

Закриття діастеми

за допомогою керамічних реставрацій

Пацієнтка звернулася з проханням усунути щілини між зубів. Після узгодження форми і розміру реставрацій на діагностичному макеті приступили до лікування.

Фотозвіт роботи:



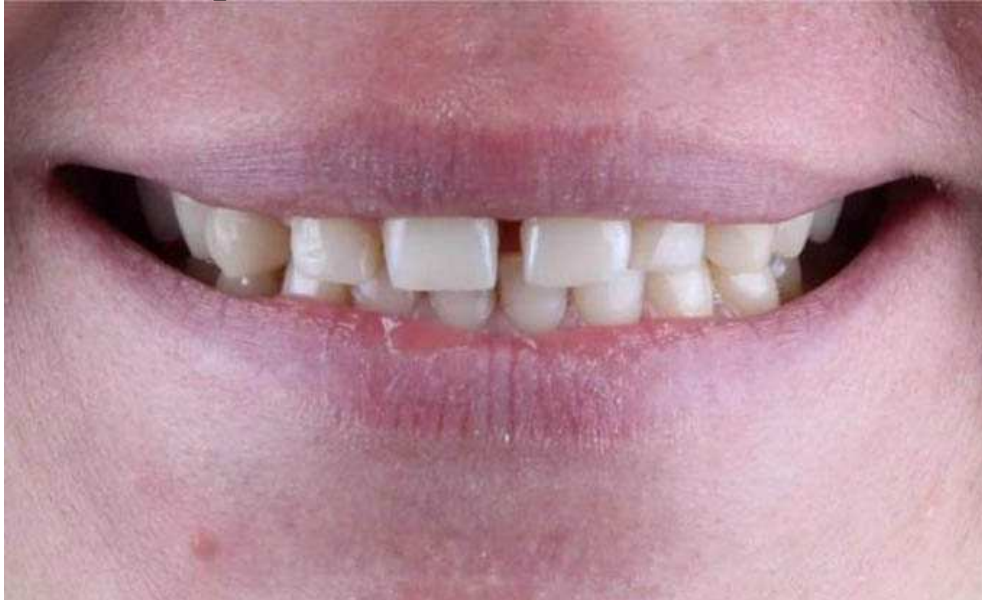

*Вихідна
ситуація*



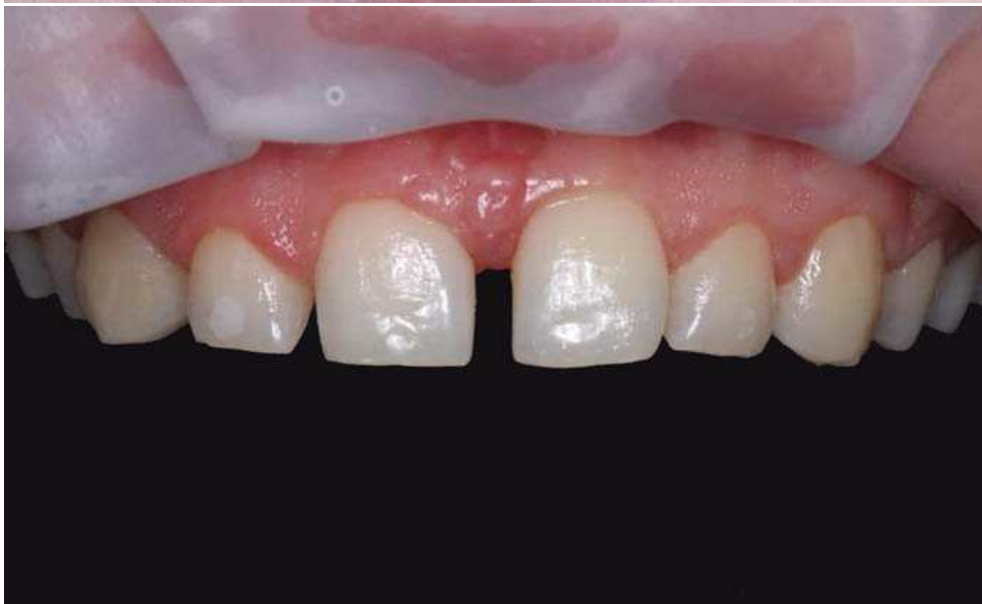

*Вихідна
ситуація*



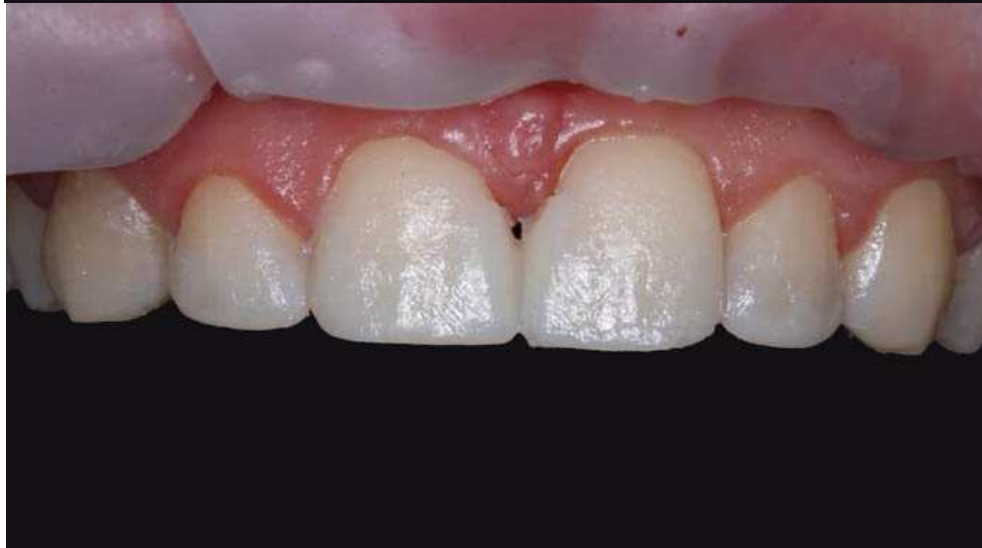

*Усунення ді-
астеми за
допомогою
композит-
ного матері-
алу для візуа-
лізації май-
бутньої рес-
таврації*



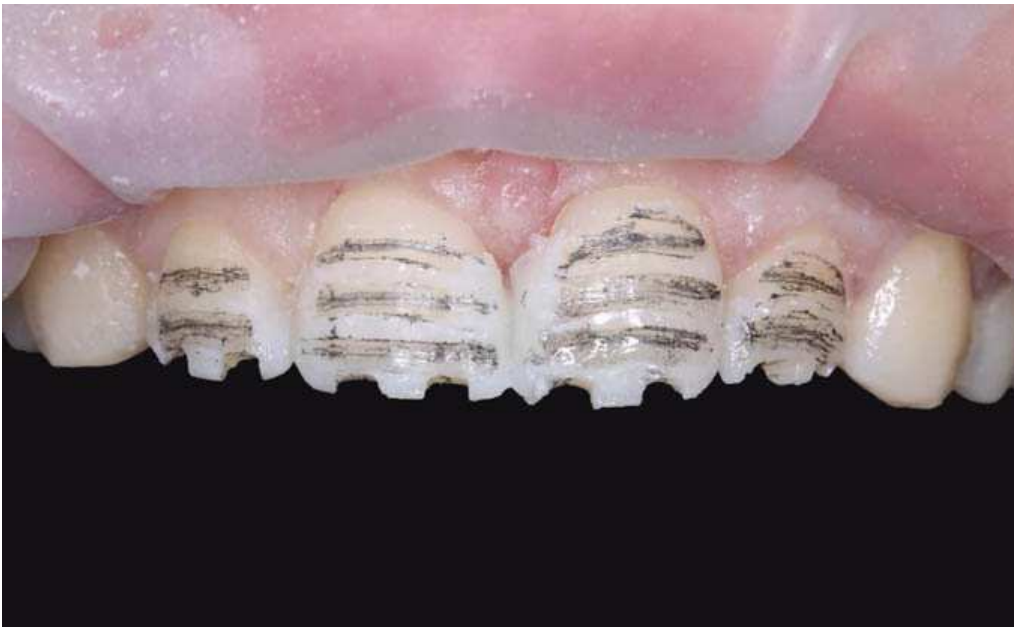

Препарування 4 фронтальних зубів під майбутні ортопедичні конструкції з контролем глибини препарування



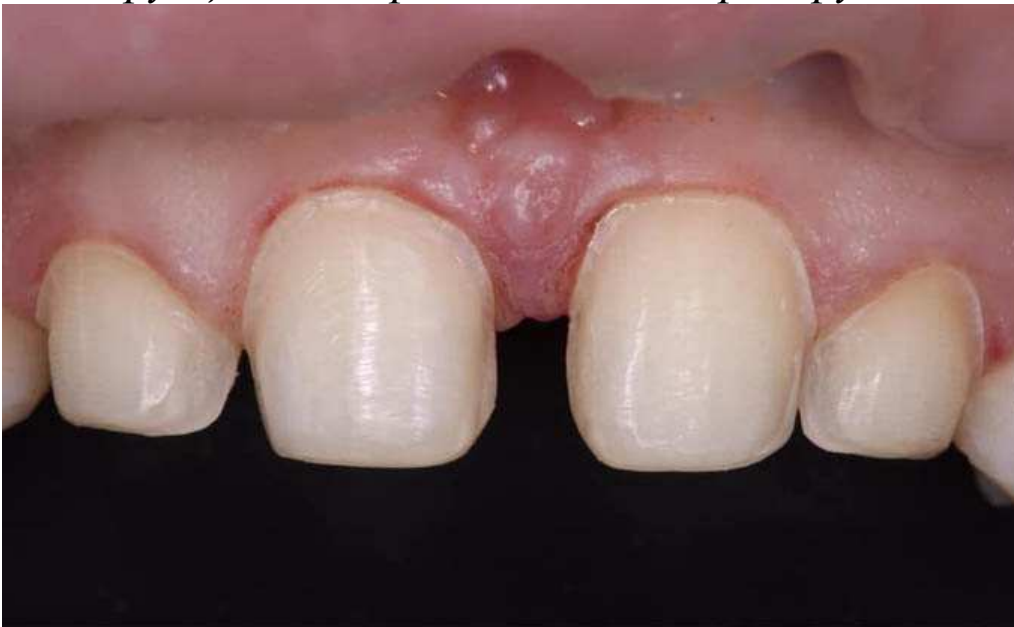

Підготовлені кукси зубів



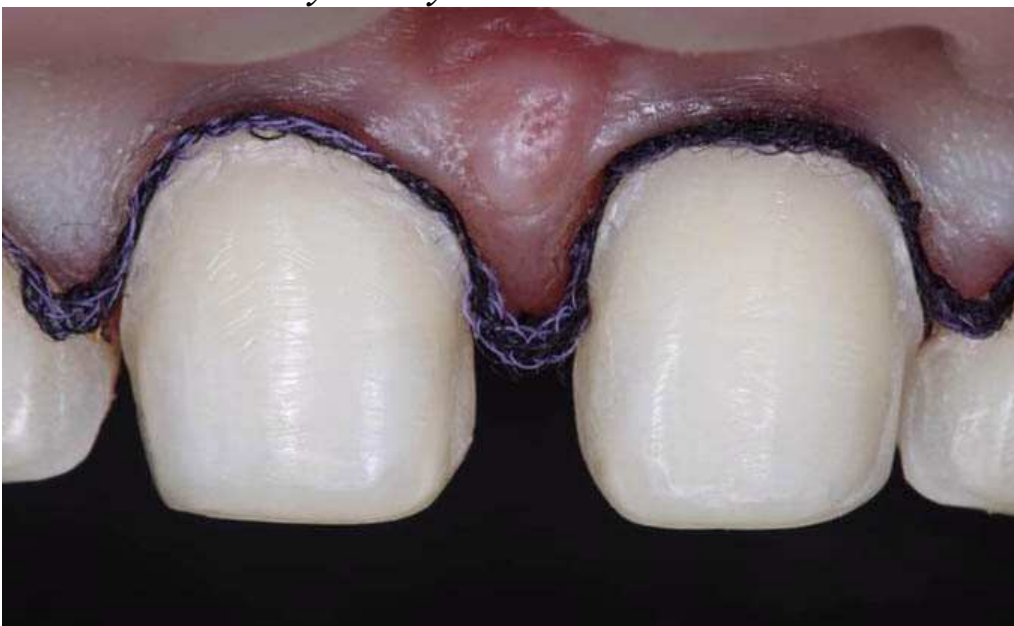

Ретракція ясен



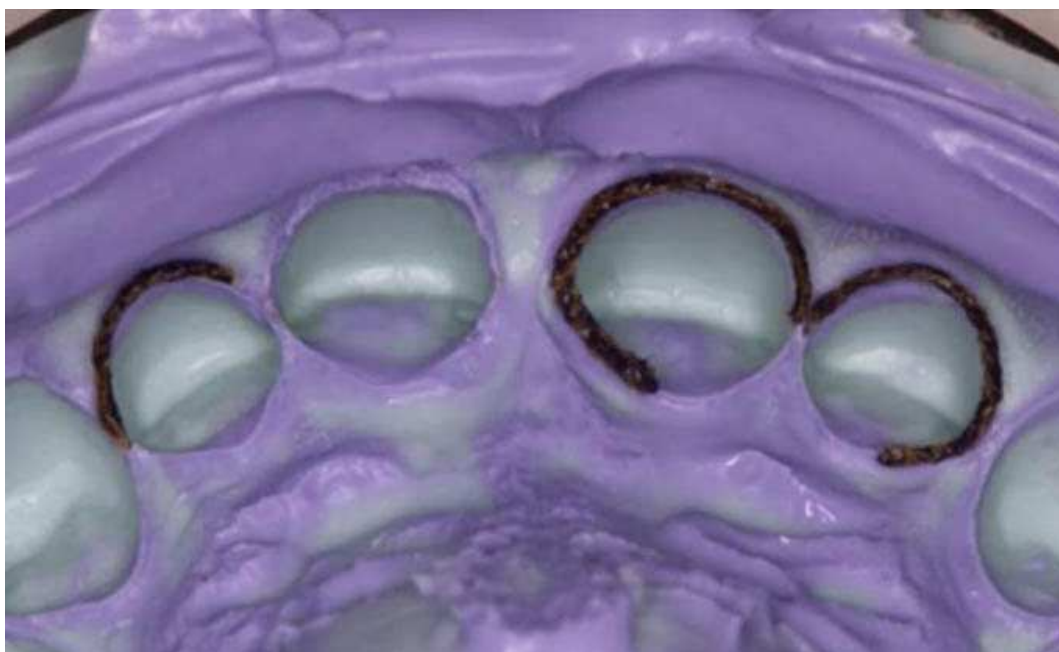

Перевірка щойно знятого відбитка



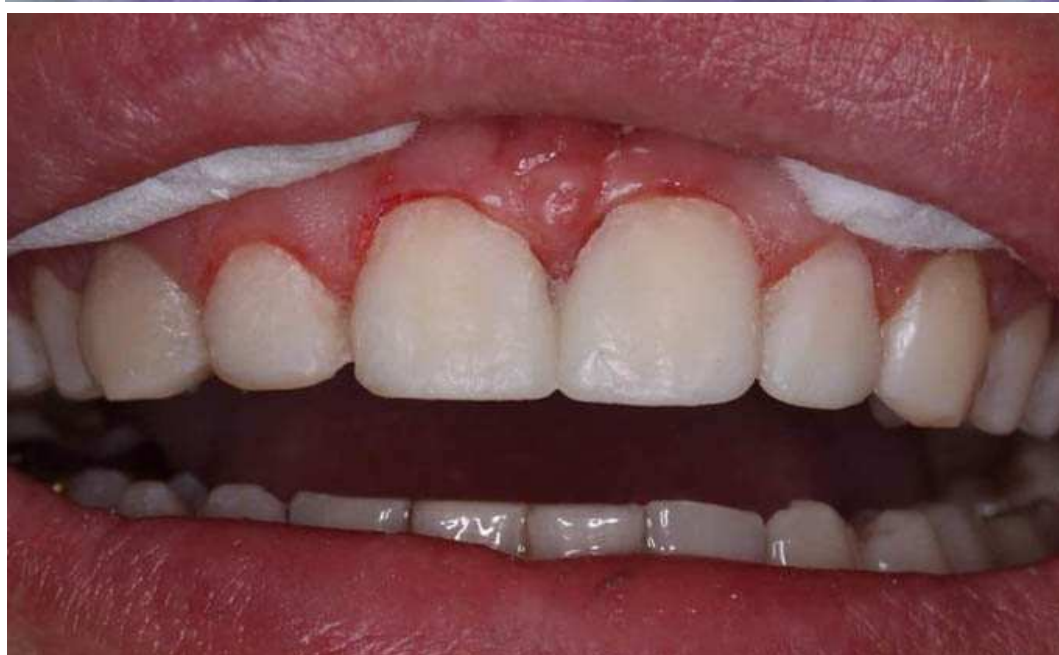

Провізорні композитні коронки



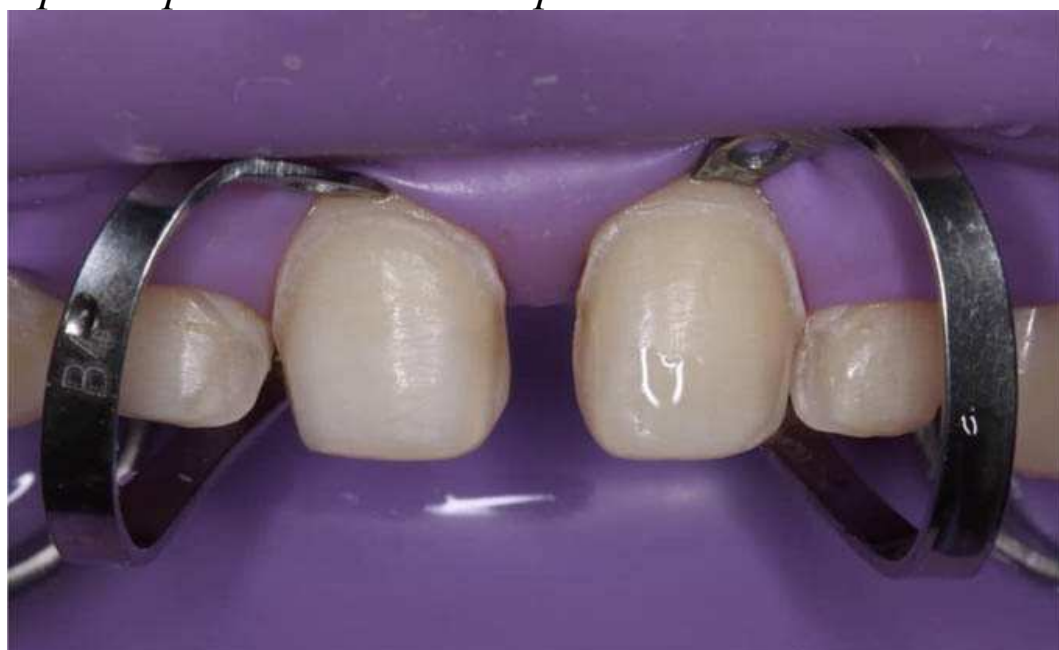

Підготовка препаративних зубів до фіксації вінірів



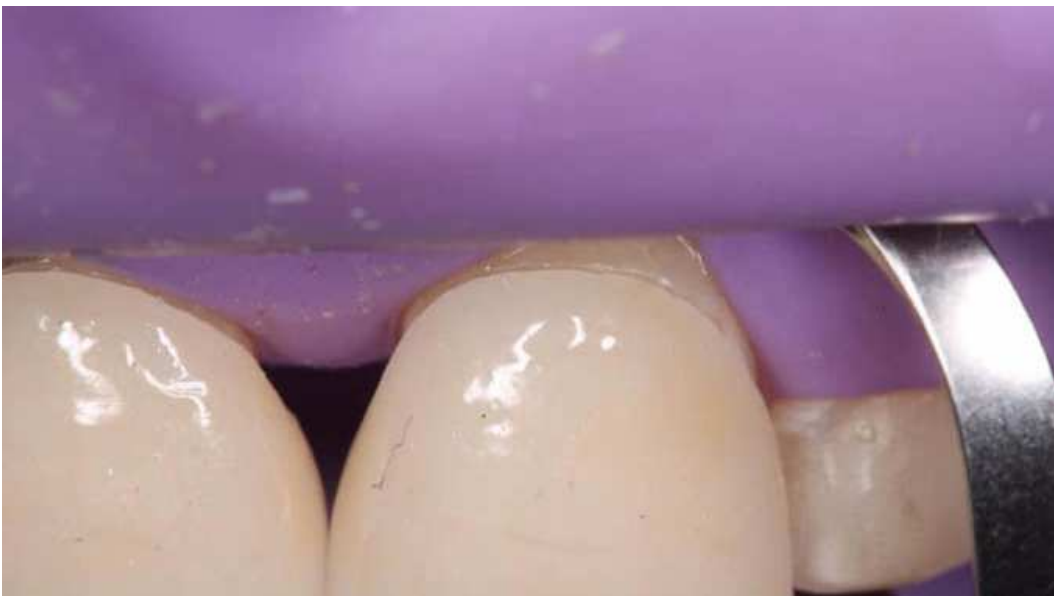

Крайове прилягання вініра



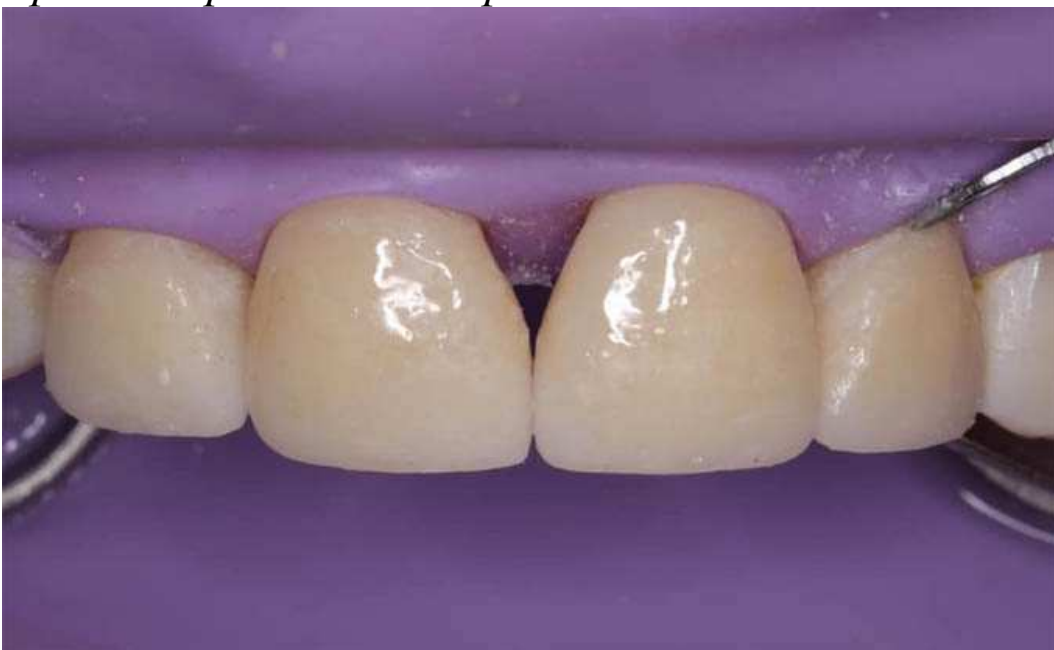

Зафіксовані вініри

Остаточний результат (через 2 тижні після фіксації):





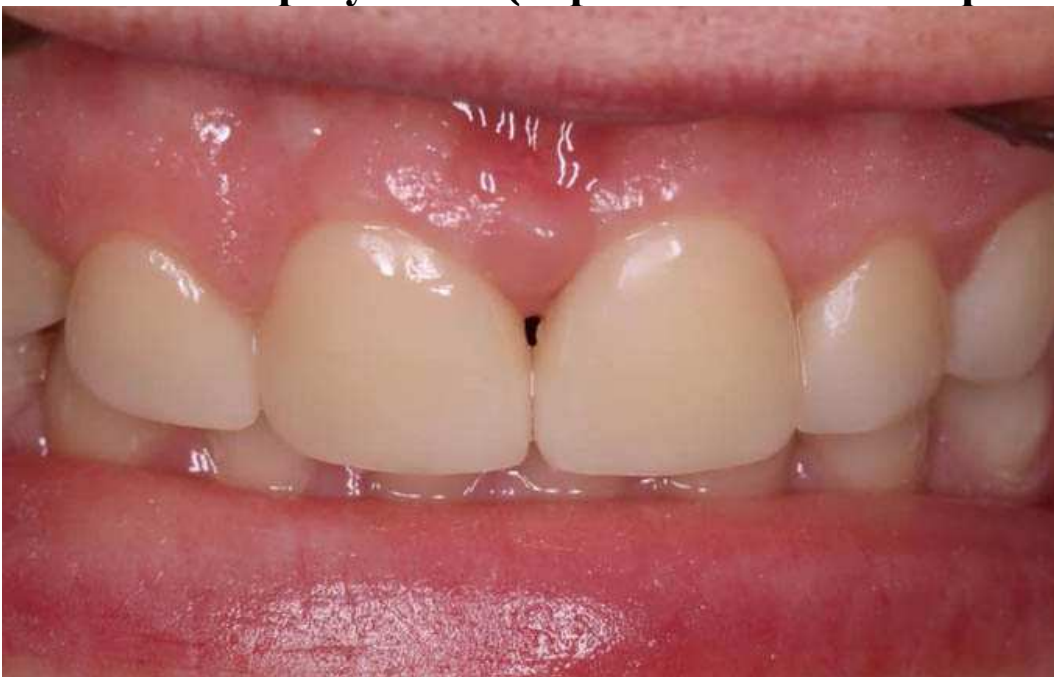

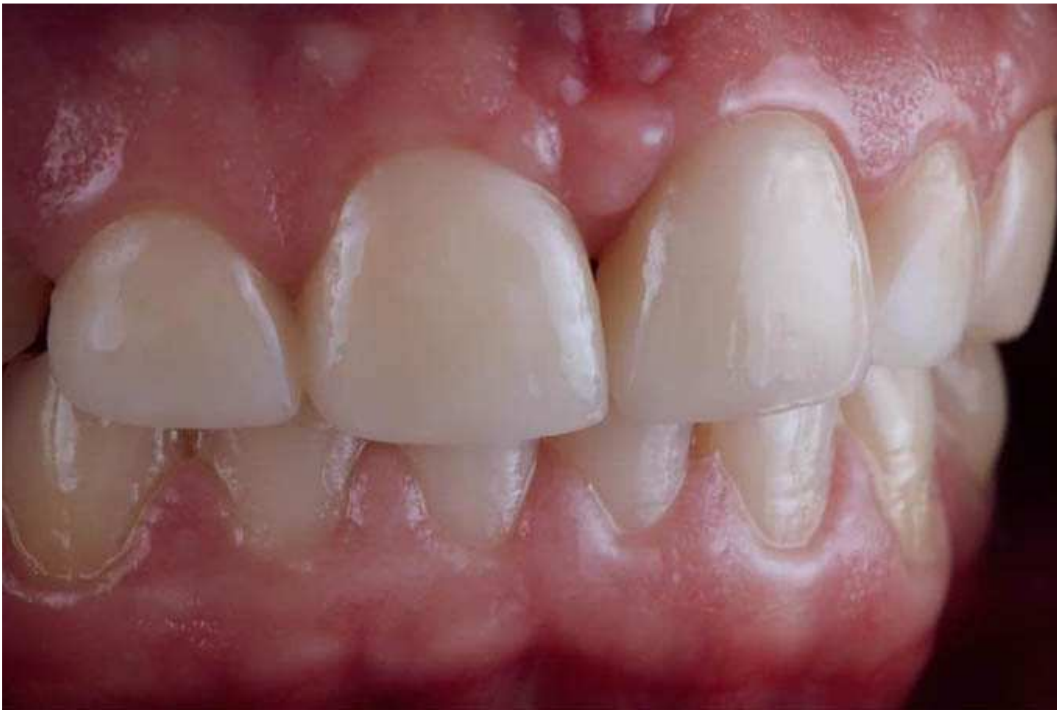

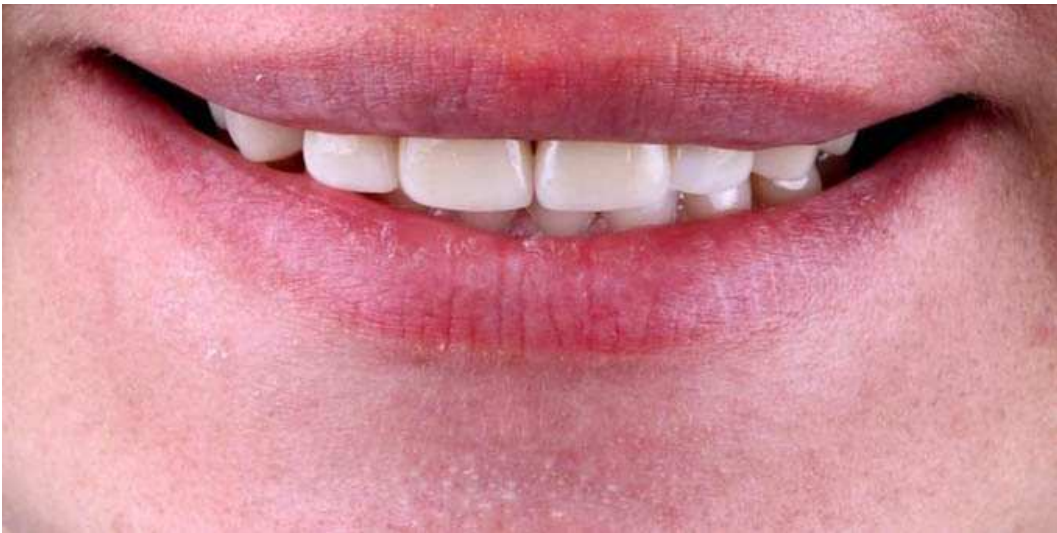

Автор: Шаврін Олександр, лікар-стоматолог