

Фіксація сколювання металокерамічної коронки

Звернулася пацієнтка із сколюванням металокераміки. Роботі на момент звернення було близько 10 років, до тотальної заміни попередньої роботи пацієнтка була не готова, але в неї залишилася частина керамічного облицювання, що відкололася.

На щастя, сьогоденні протоколи адгезивної фіксації в окремо взятих клінічних випадках дозволяють зафіксувати подібні сколювання назад. У цьому випадку фіксація відламка проводилася на рідкий композит Tokuyama Estelite Flow Quick.

Не дивлячись на те, що гарантій на подібні відновлення надавати не є можливим, результат перевершив очікування.

Фотозвіт роботи

Вихідна ситуація:





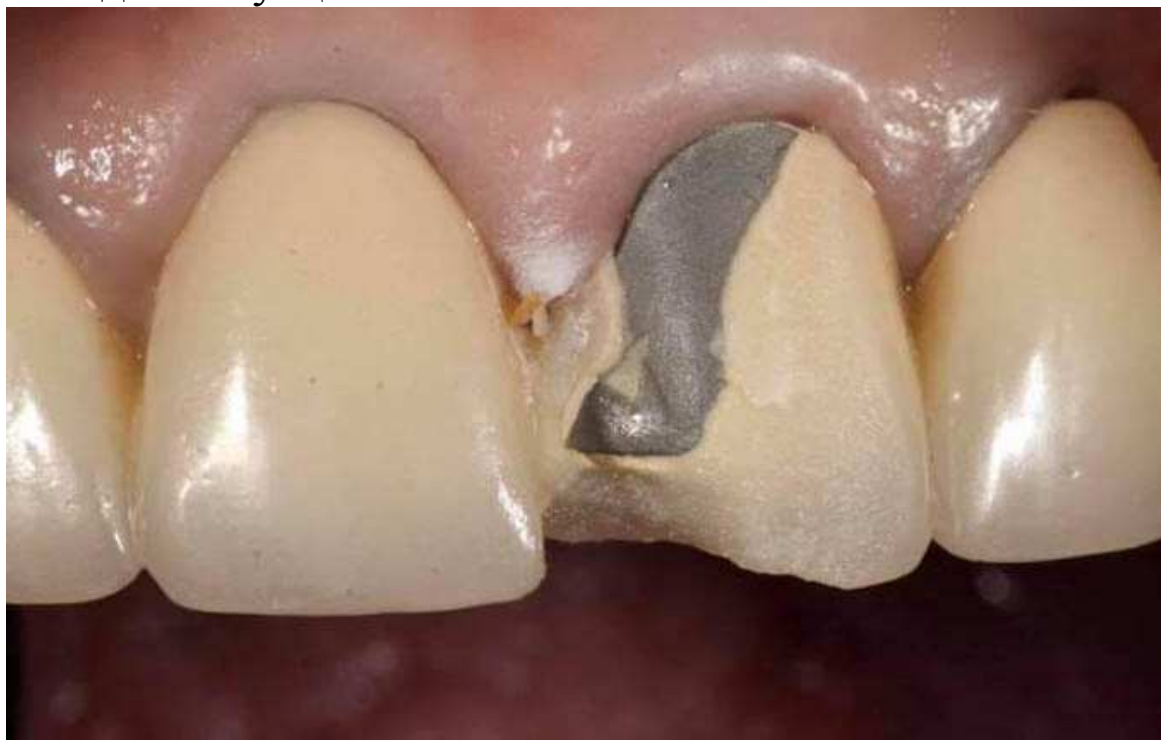

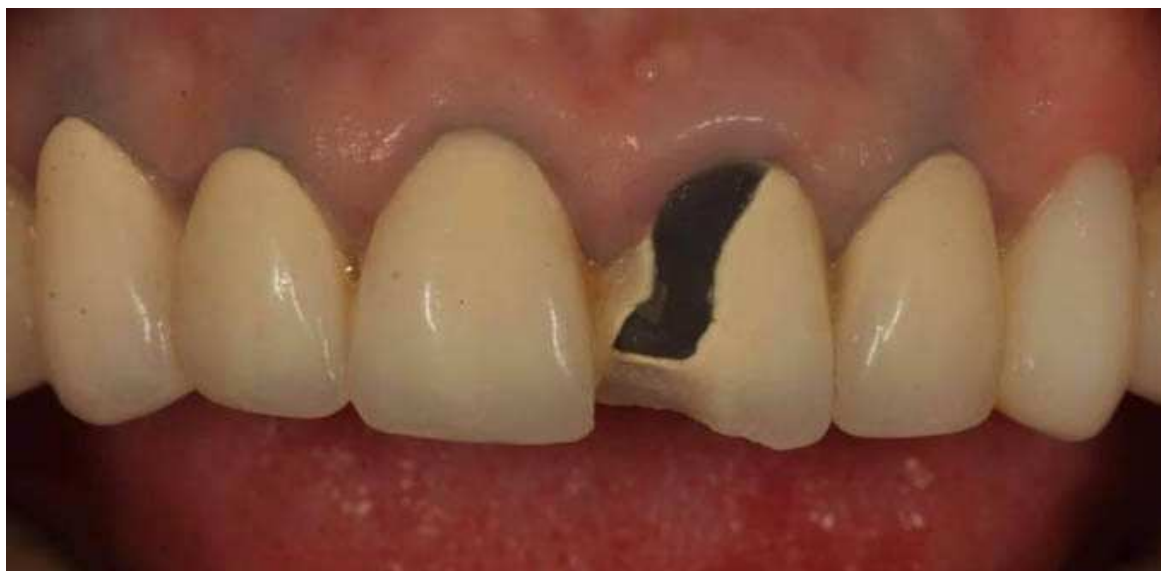

*Залишки
керамічно-
го облицю-
вання*



*Рідкий
композит
Tokuyama
Estelite
Flow Quick*



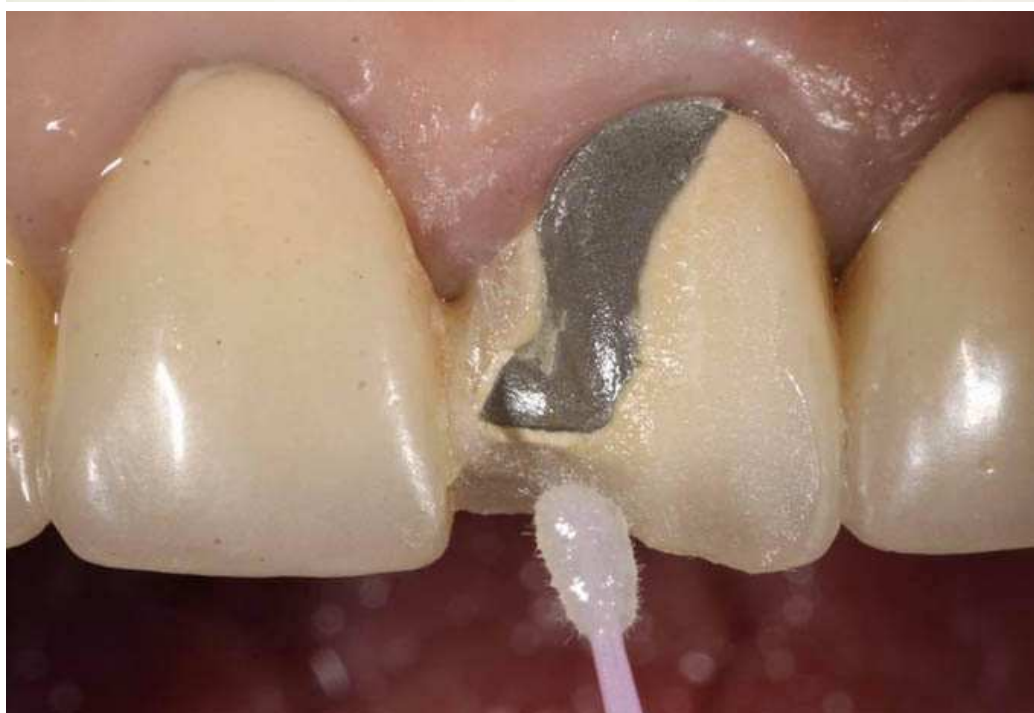

*Нанесення
рідкого
композиту*



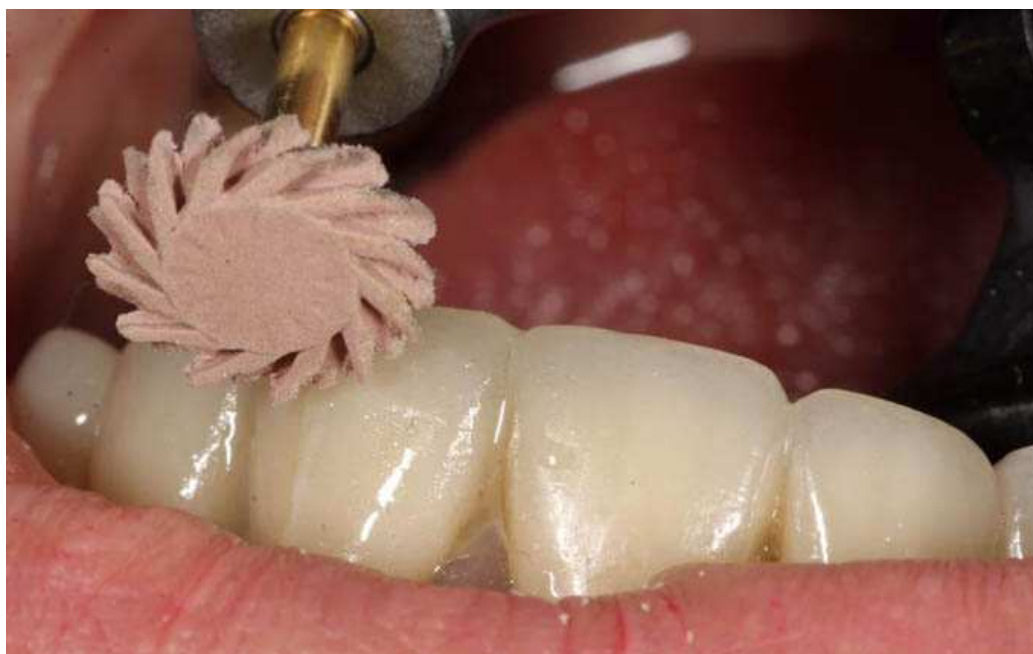

*Обробка
рестав-
рації*

Готовий результат:



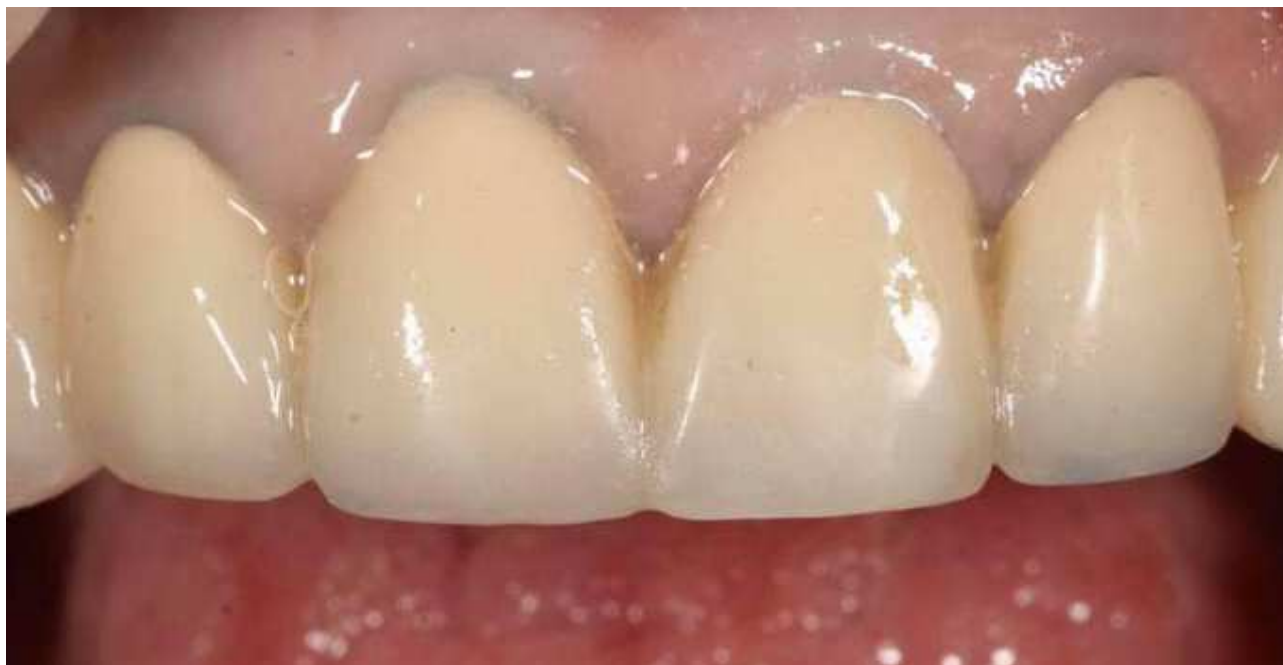

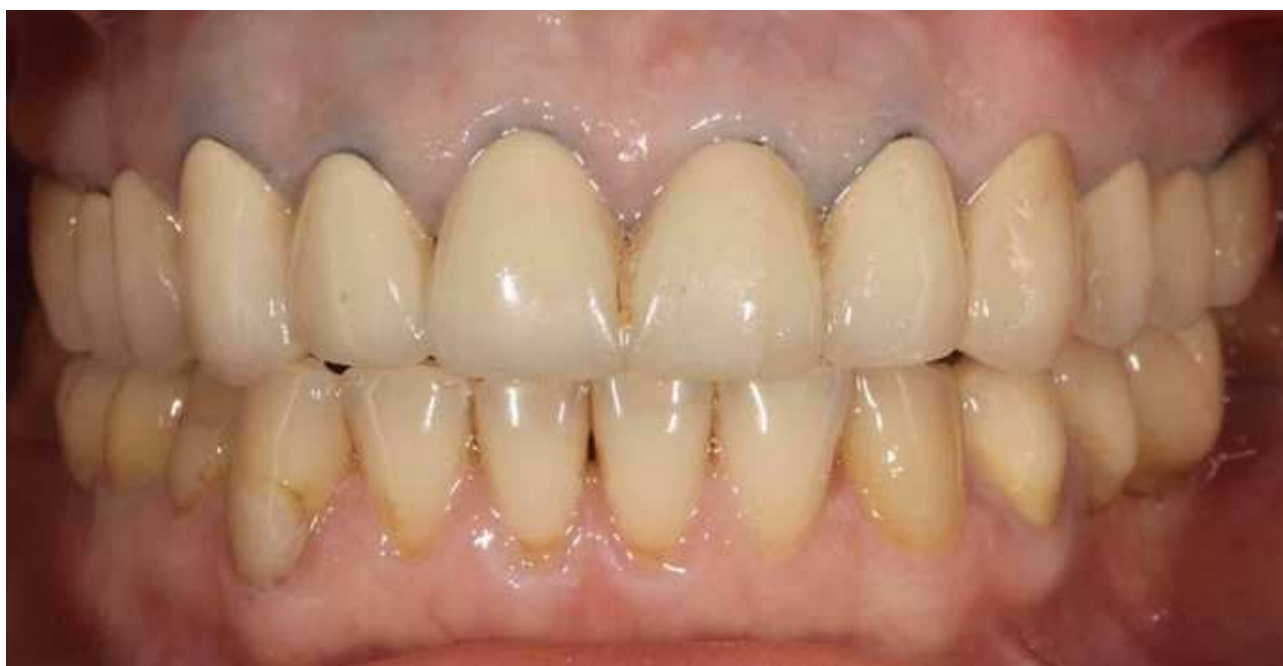

Віддалений успішний результат, коли через 2,5 роки пацієнтка звернулася у зв'язку з втратою металокерамічного мостовидного протеза в другому сегменті:



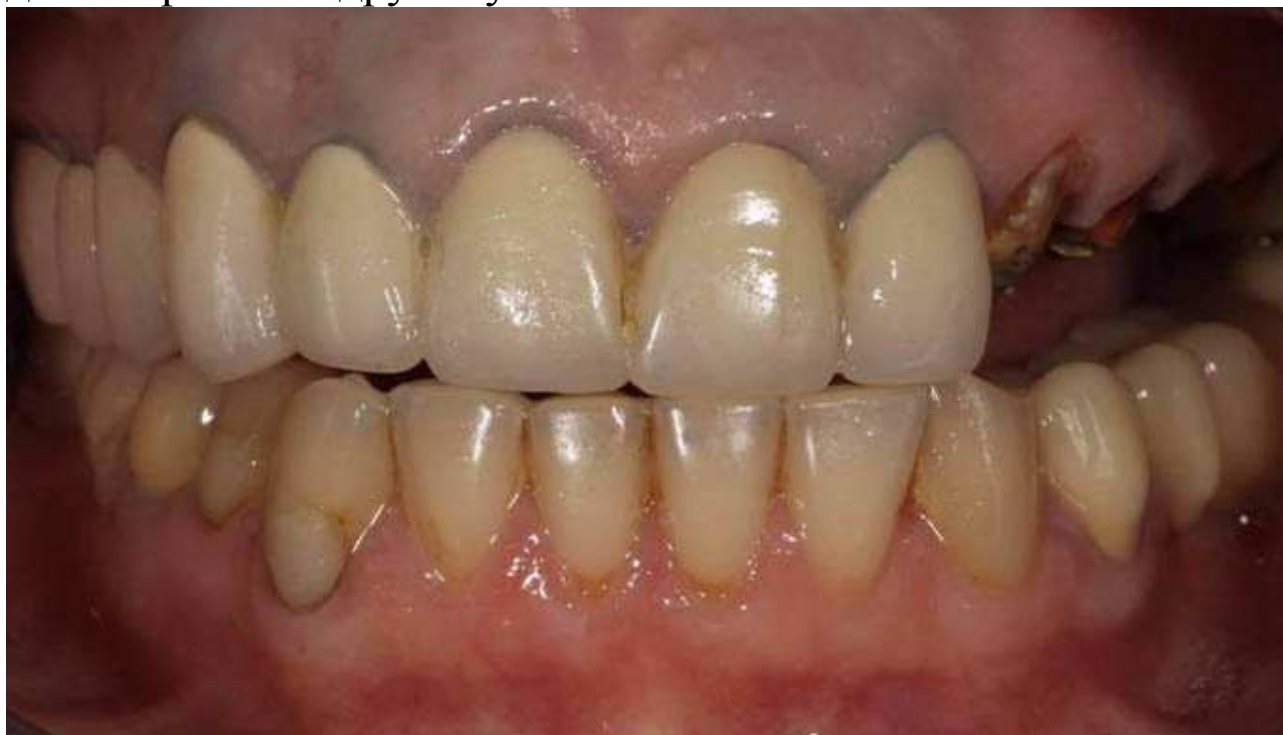

Автор: Малхасян Артем Федорович, лікар стоматолог-ортопед