

Пряма і непряма реставрація в жувальному відділі верхньої щелепи

Вихідна ситуація:



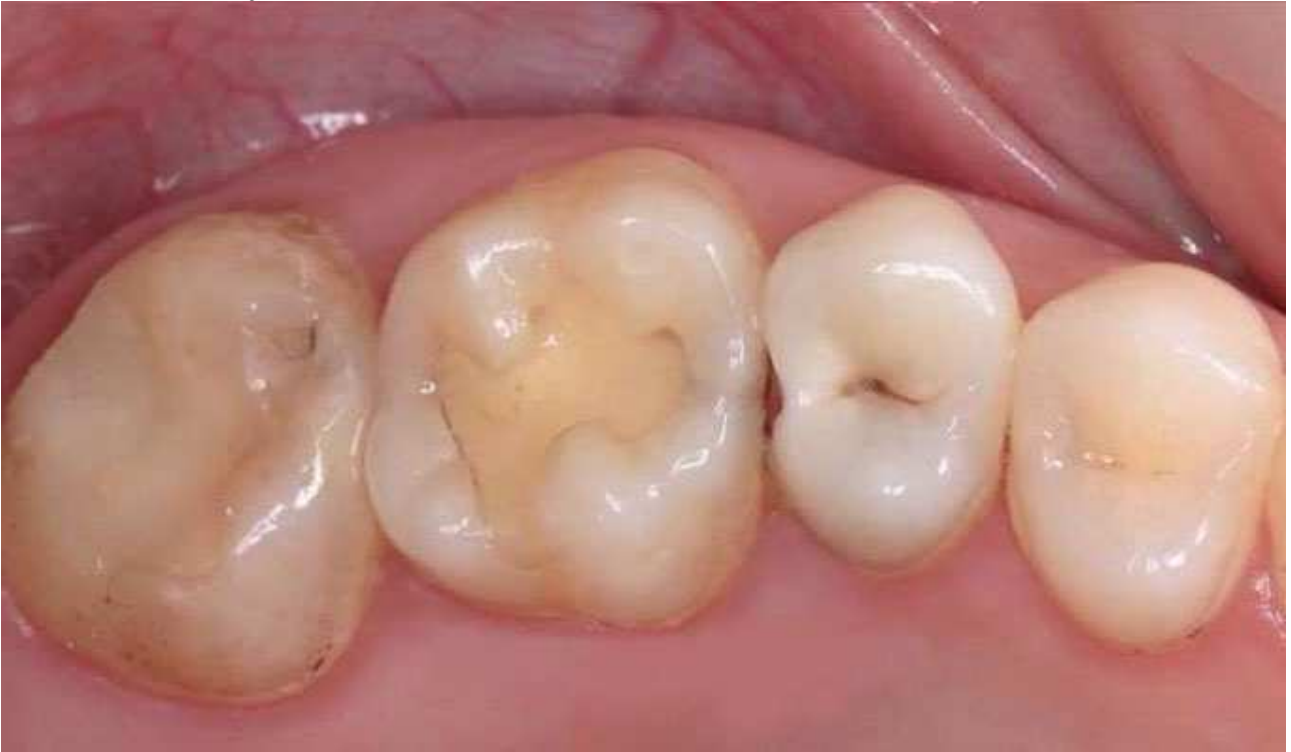

Пряма реставрація зубів 1.4, 1.5, 1.6 і непряма зуба 1.7.

Видалення старих пломб, виготовлення і фіксація композитної вкладки-накладки на 1.7.

Матеріал: Ceram - X one, Chroma Flow.

Фотозвіт роботи:



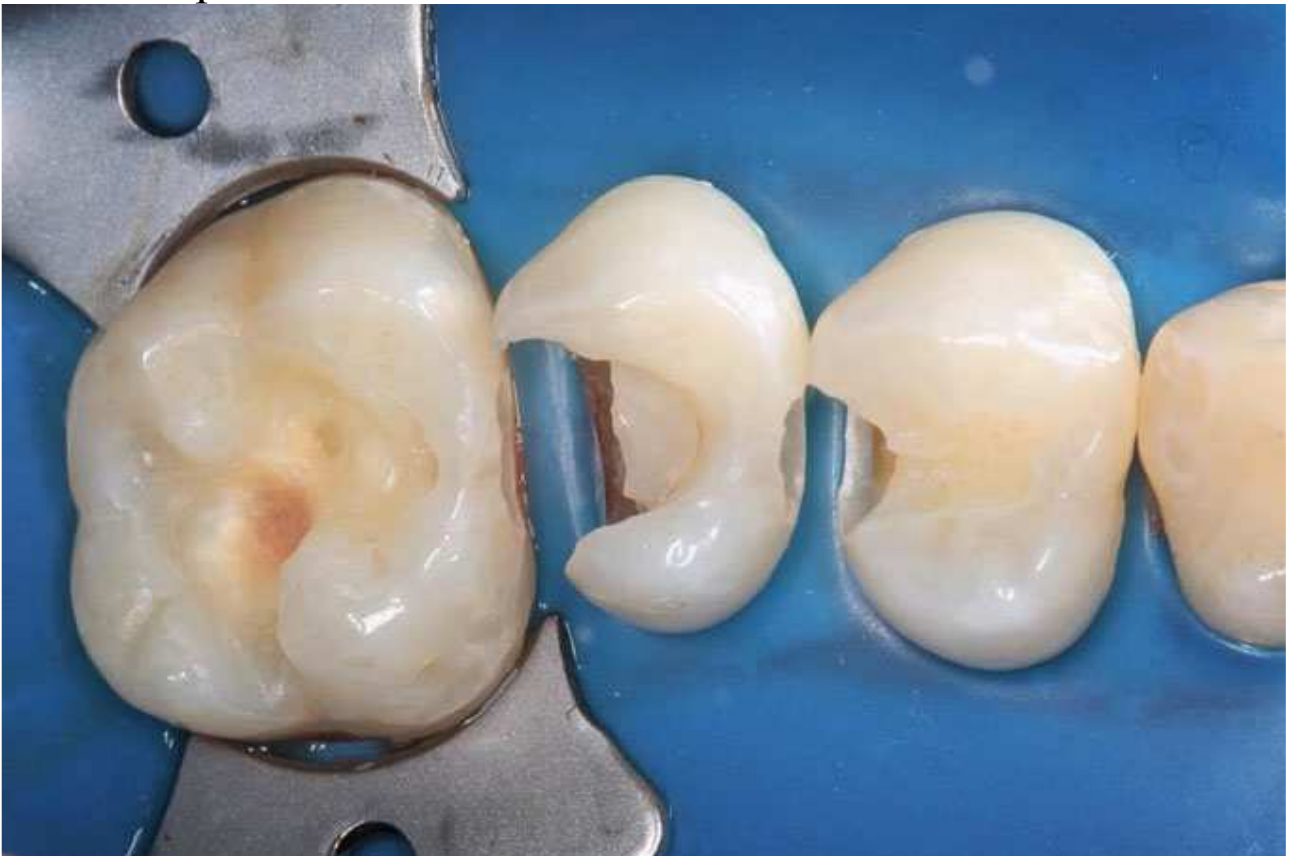

Ізоляція робочого поля



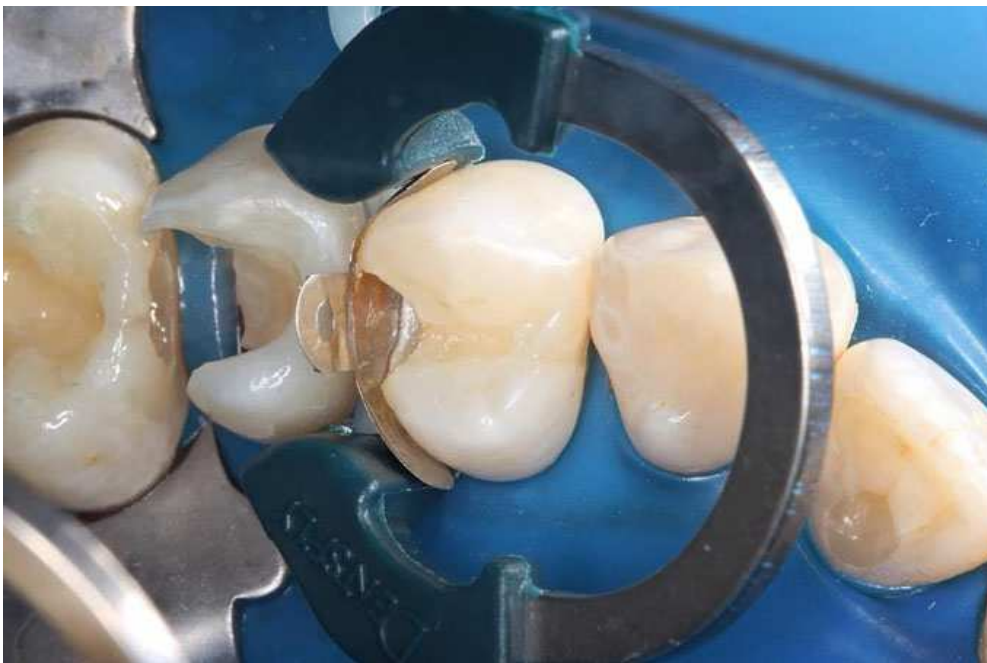

*Реставрація
зуба 1.4*



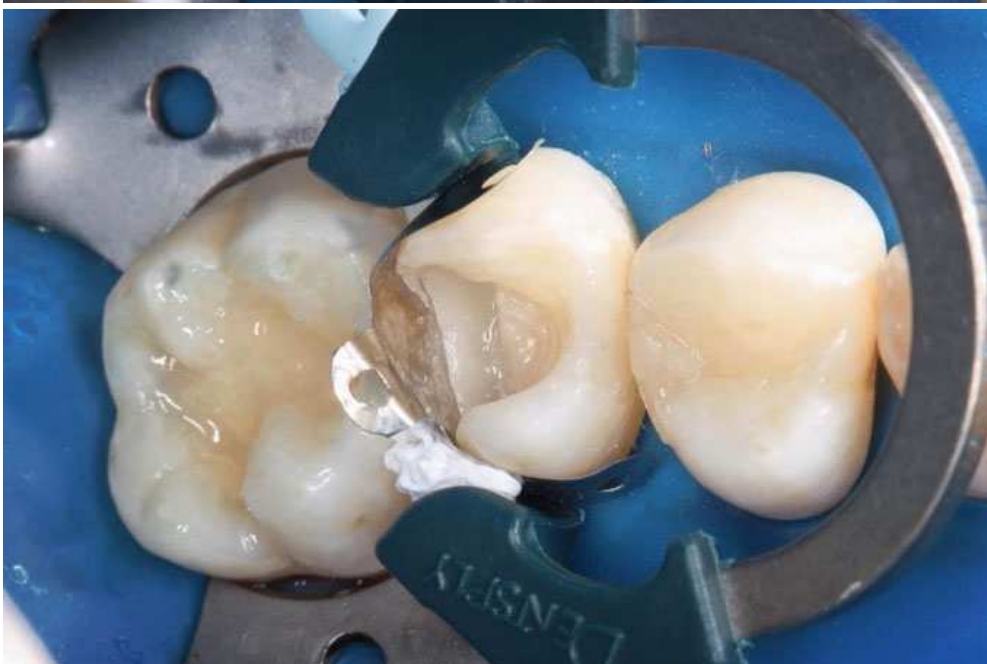

*Реставрація
зуба 1.5*

Виготовлені реставрації:





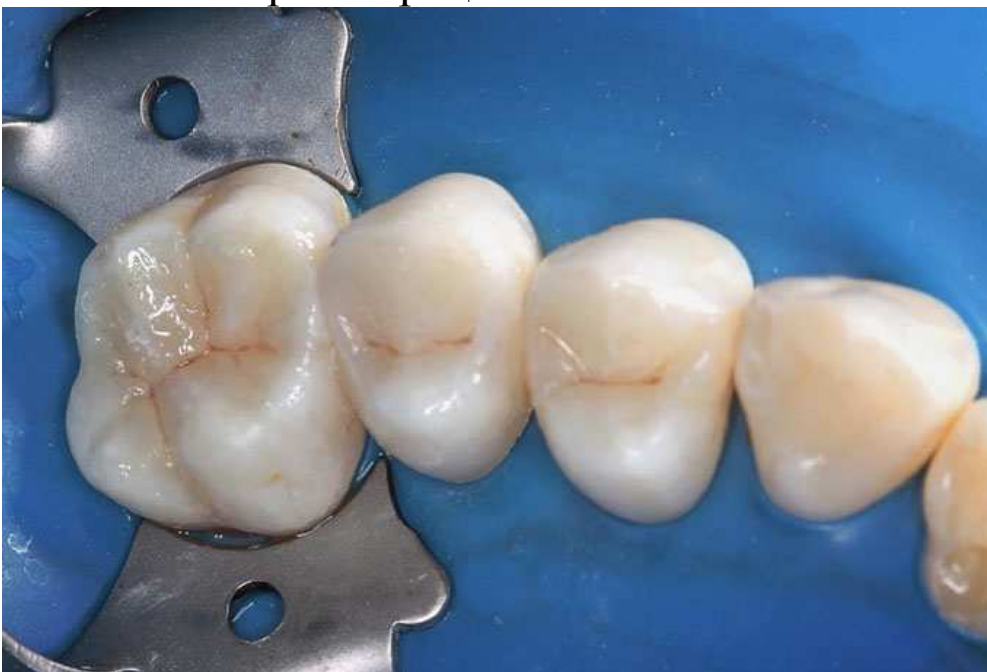

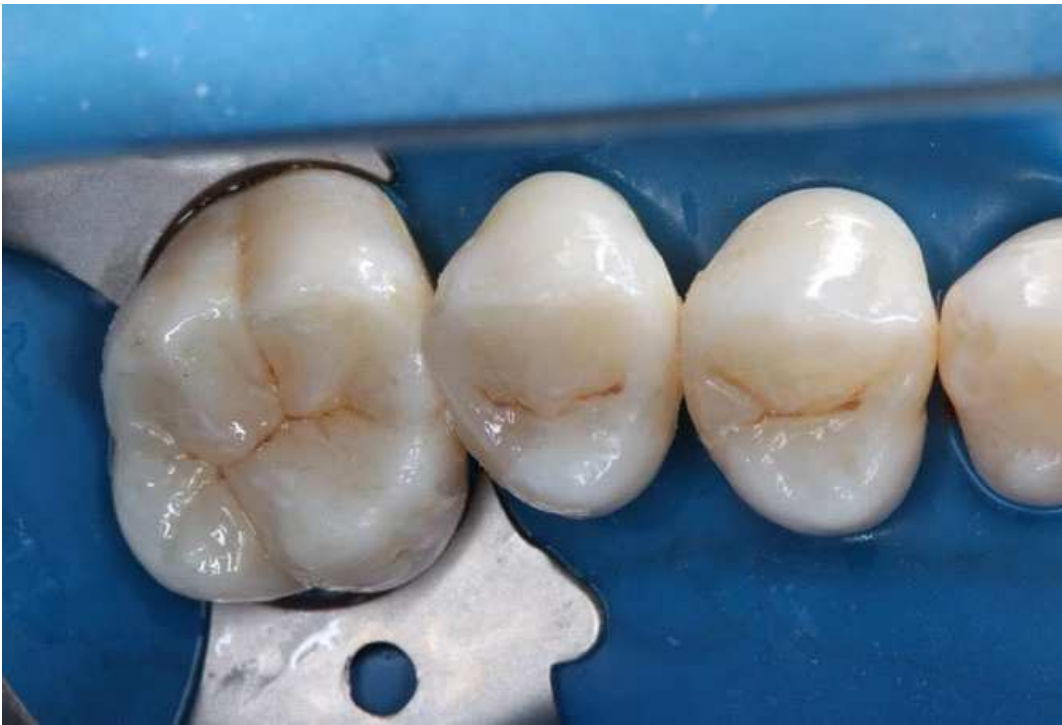

Композитна вкладка на моделі:





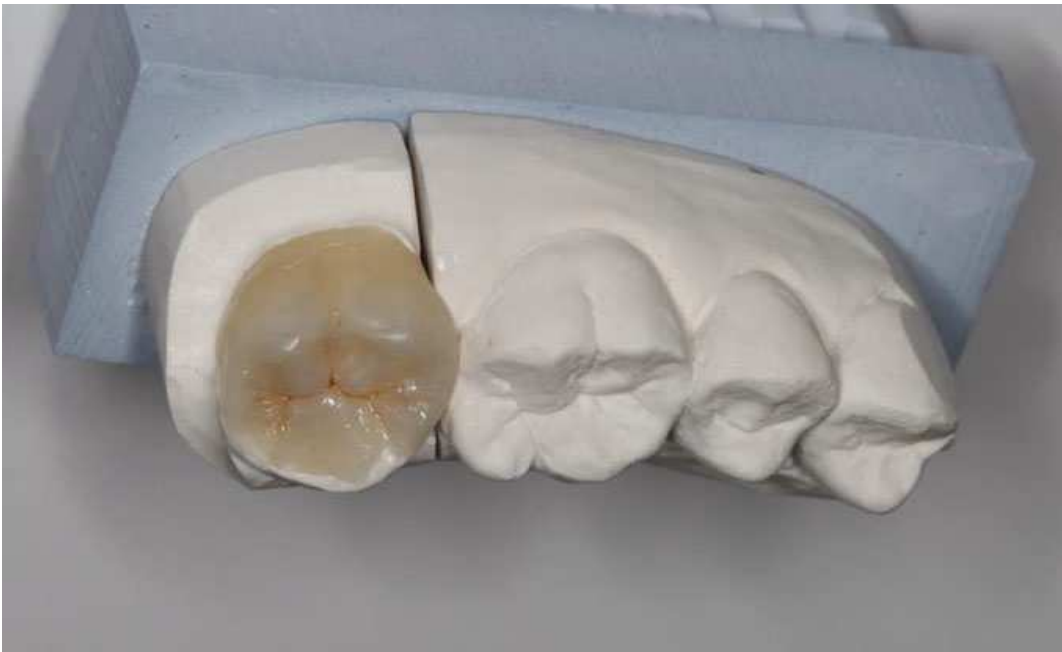

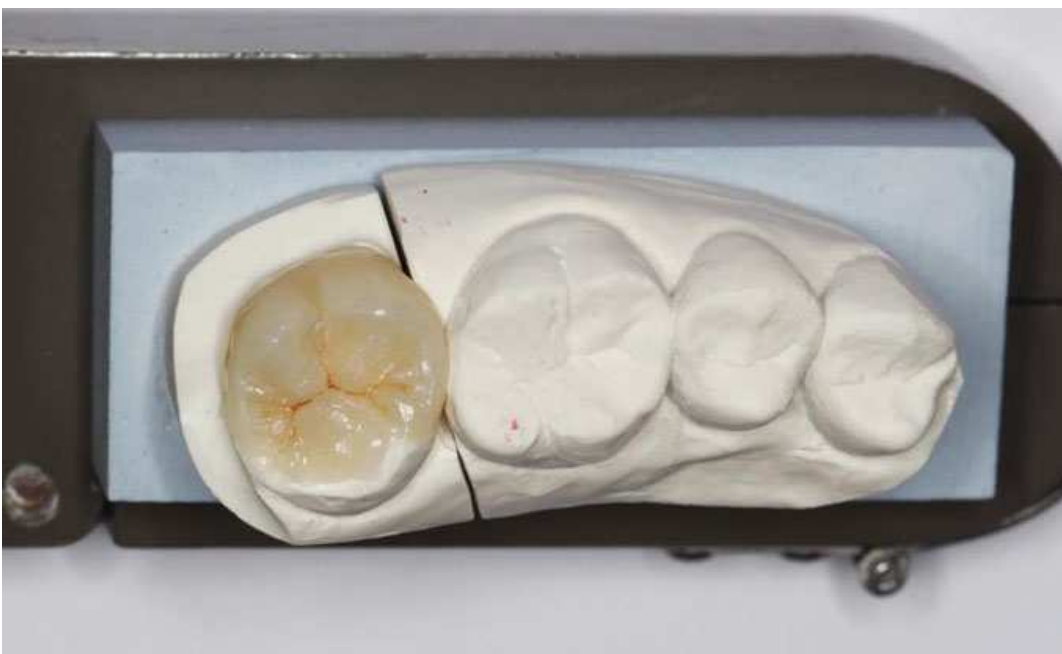

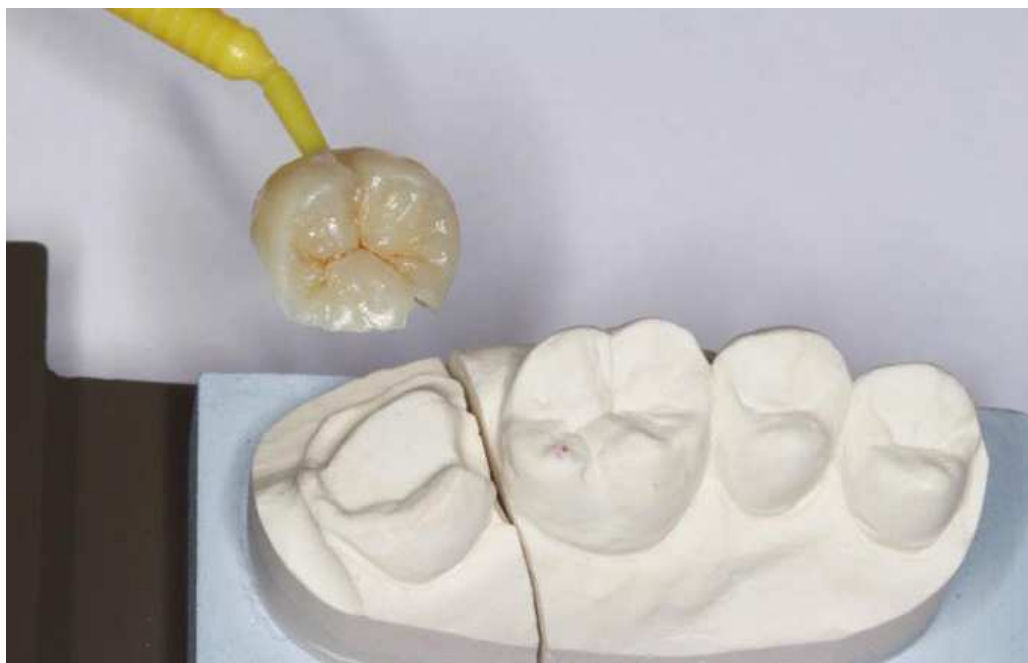

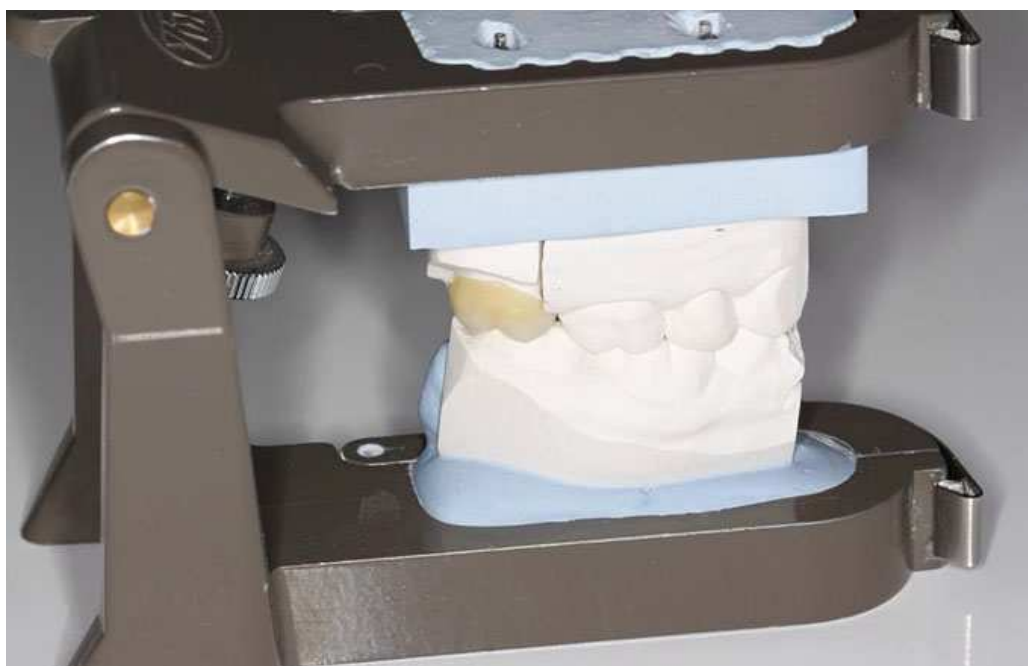

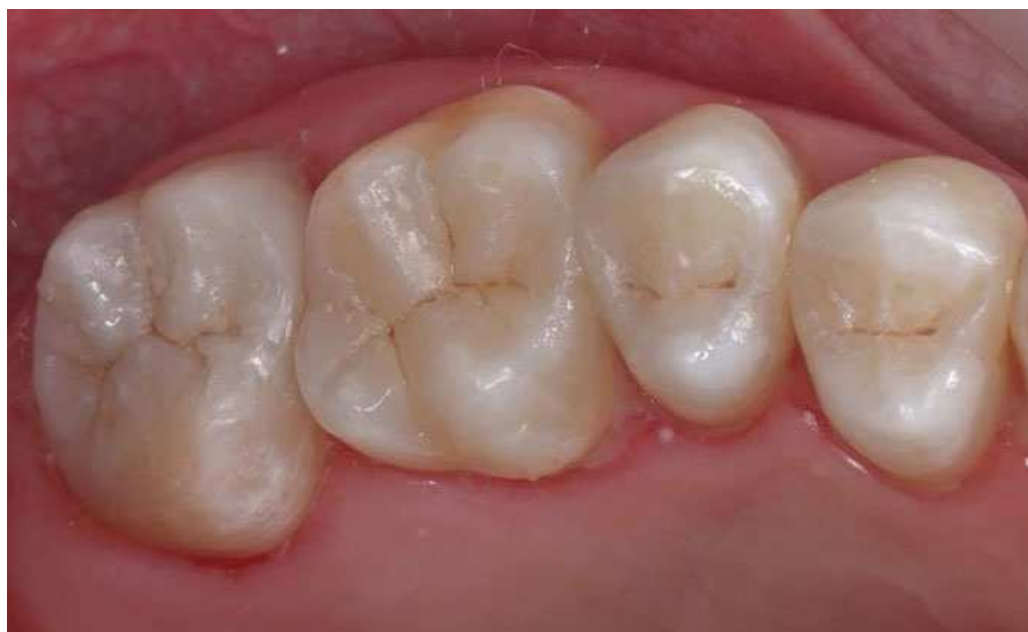

*Зафіксована
вкладка в
ротовій
порожнині*

Автор: Кікімов Е. Б., лікар-стоматолог терапевт, ортопед (Караганда, Казахстан).