

Клінічний приклад протезування металокерамікою

Пацієнт скаржився на погану естетику посмішки і періодичні больові відчуття в ділянці 11, 21, 22 зубів.

Вихідна ситуація:



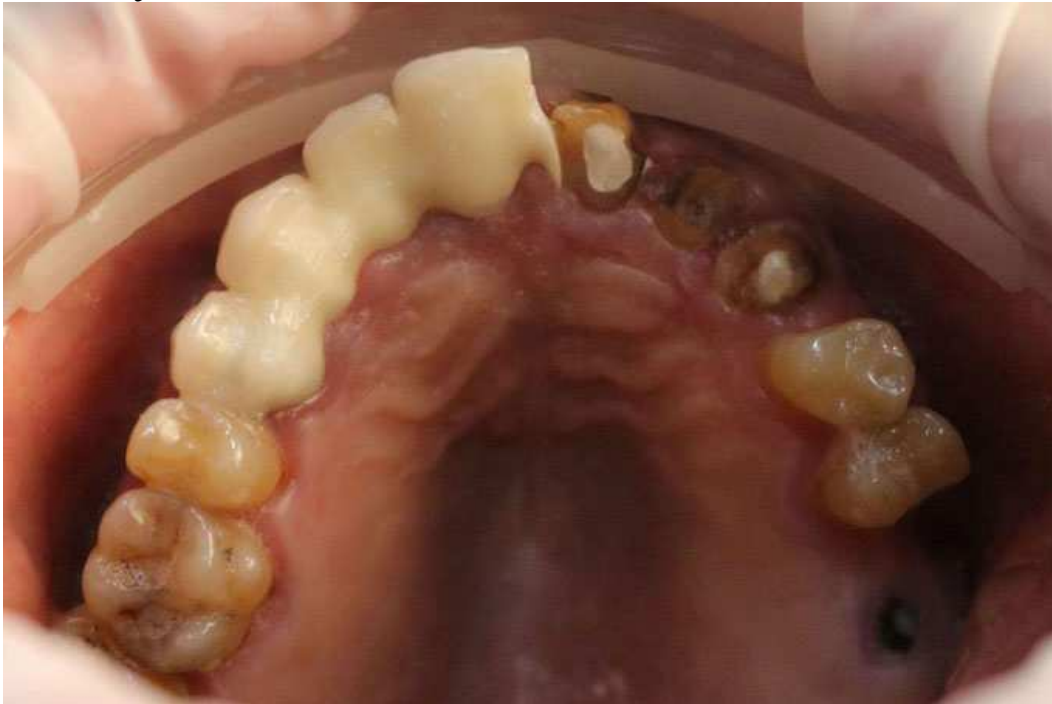

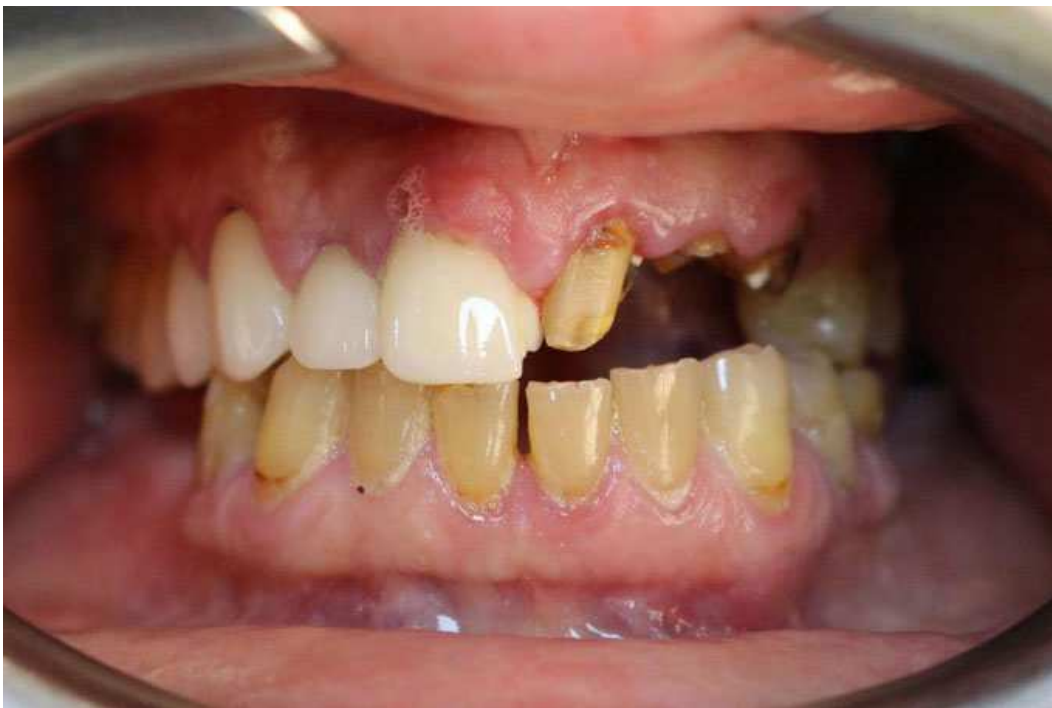

Були проведені:

1. Демонтаж цирконієвої конструкції.
2. Видалення 11, 21, 22 зубів.
3. Відновлення куксової частини 12, 23 зубів внутрішньо-кореневими вкладками.
4. Препарування.
5. Протезування металокерамічною мостовидною конструкцією.

Фотозвіт роботи:

Демонтаж попередньої ортопедичної конструкції:



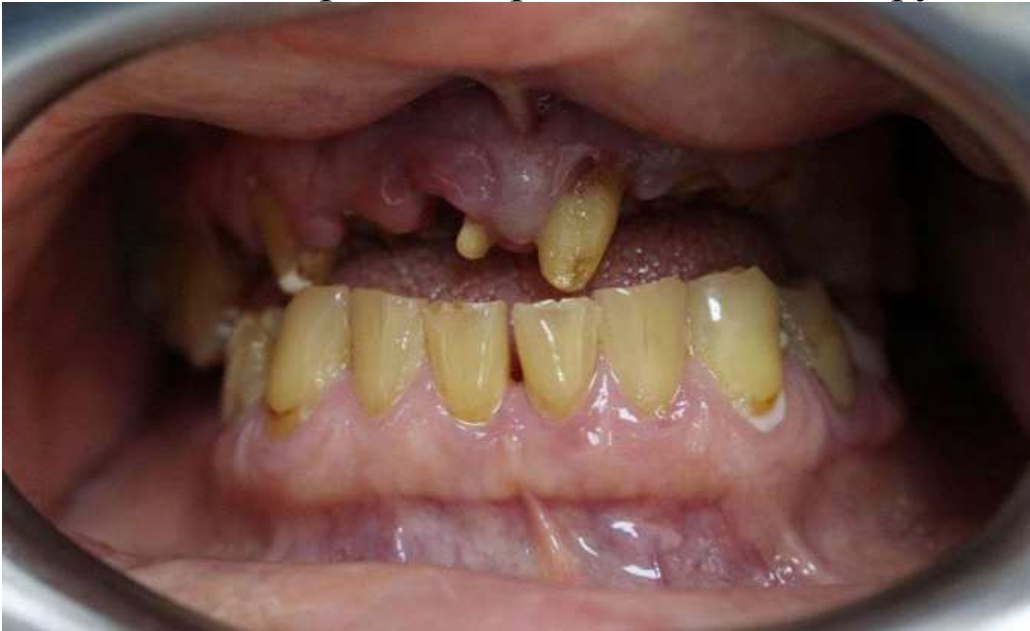

Ситуація після видалення:



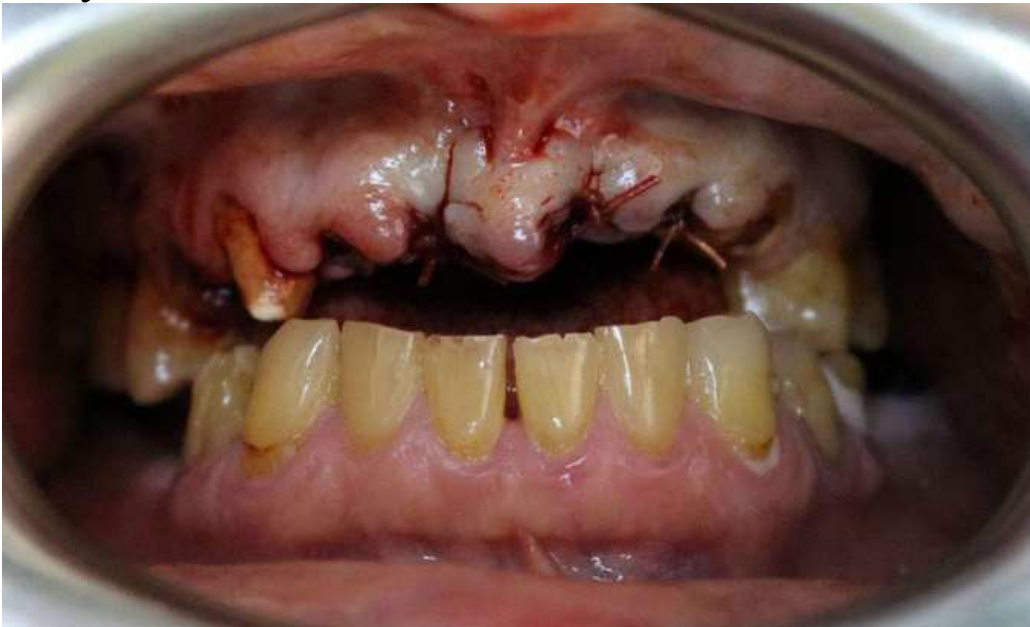

Зафіксовані куксові вкладки:



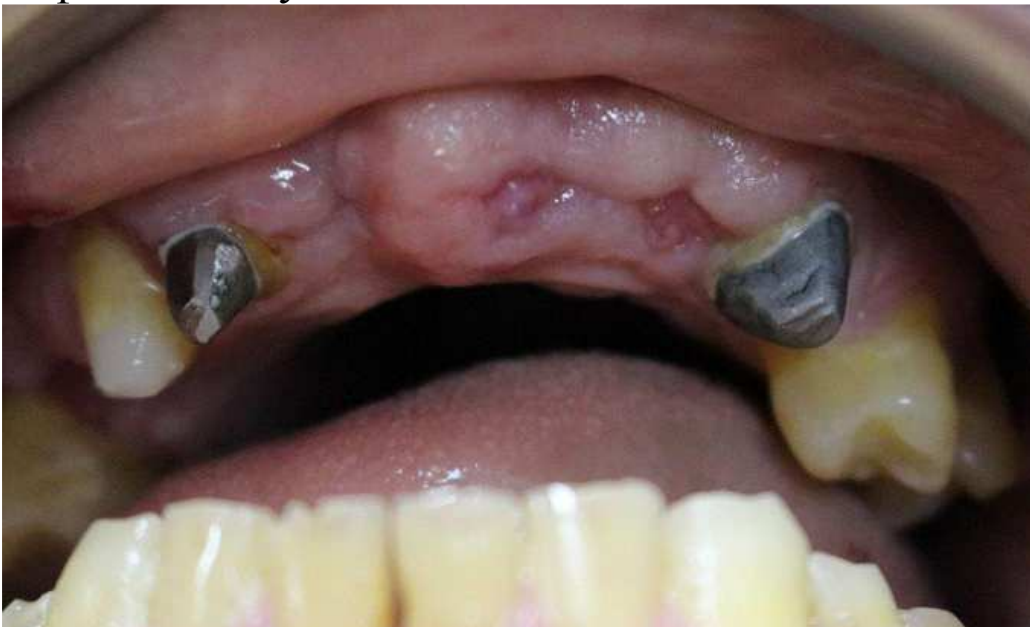

Металевий каркас ортопедичної конструкції на моделі:



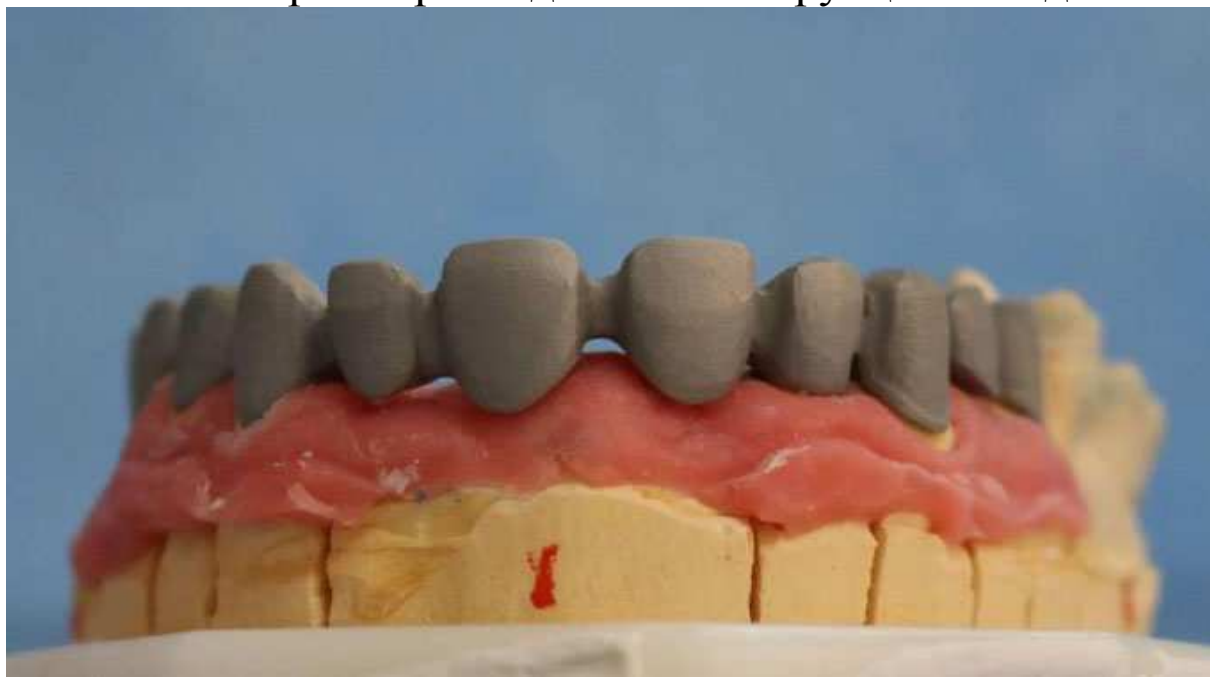

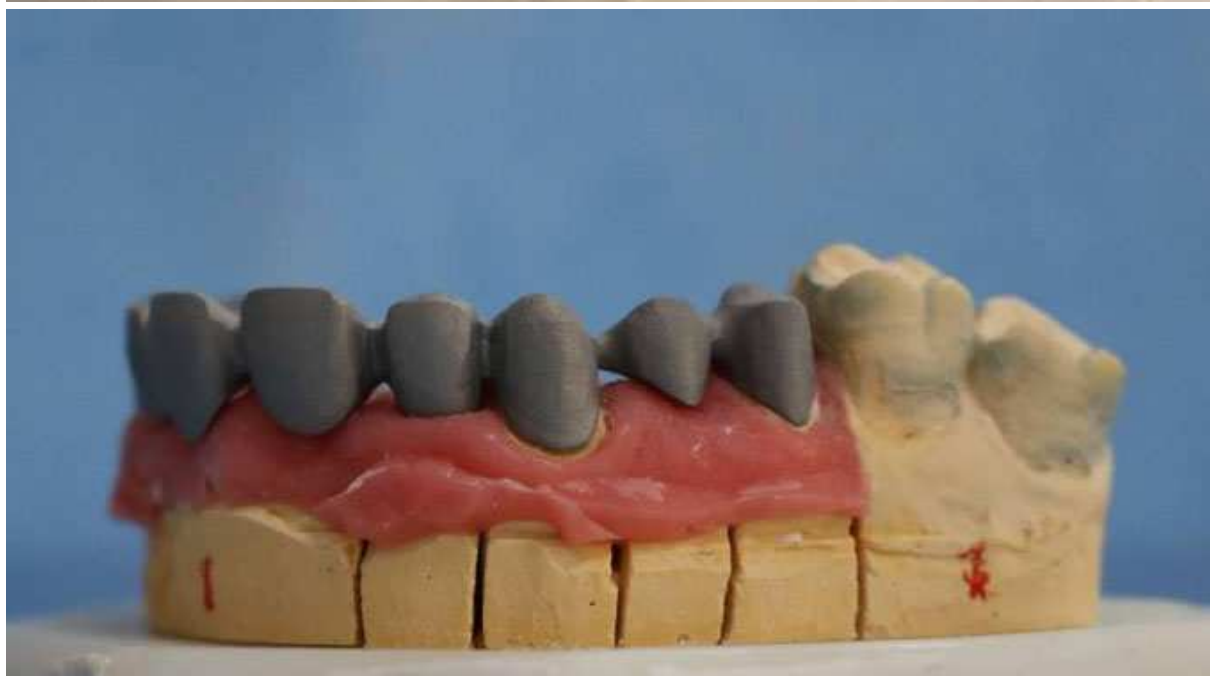

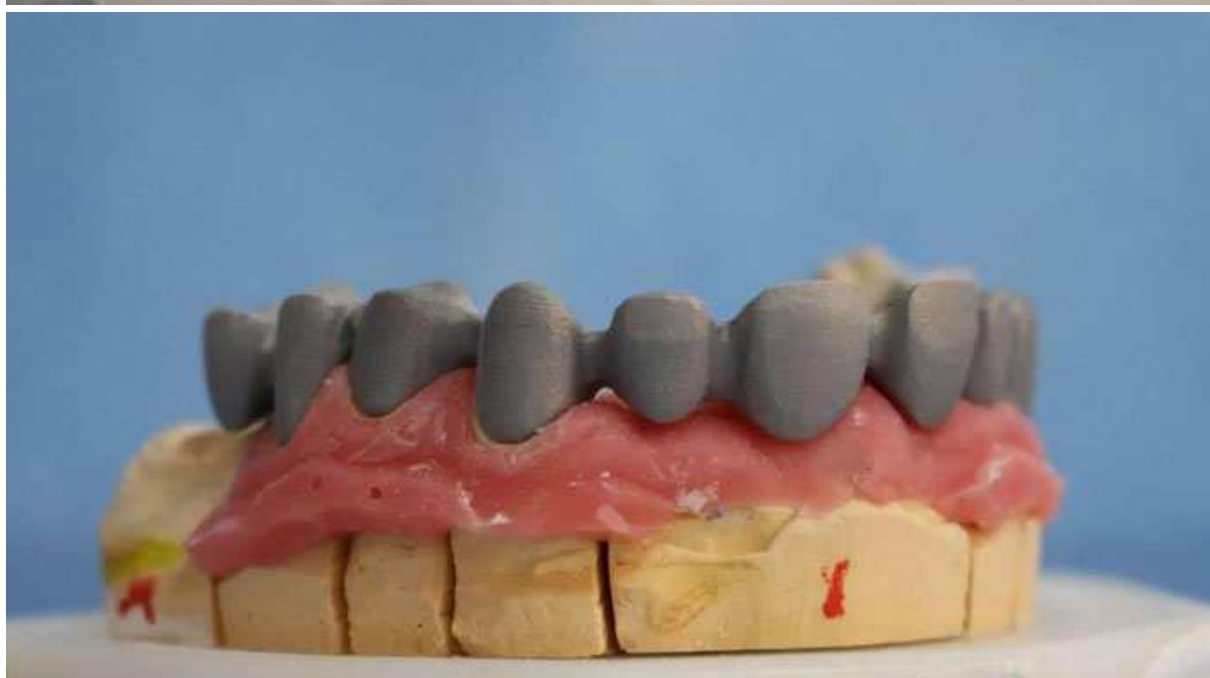

Металевий каркас ортопедичної конструкції:



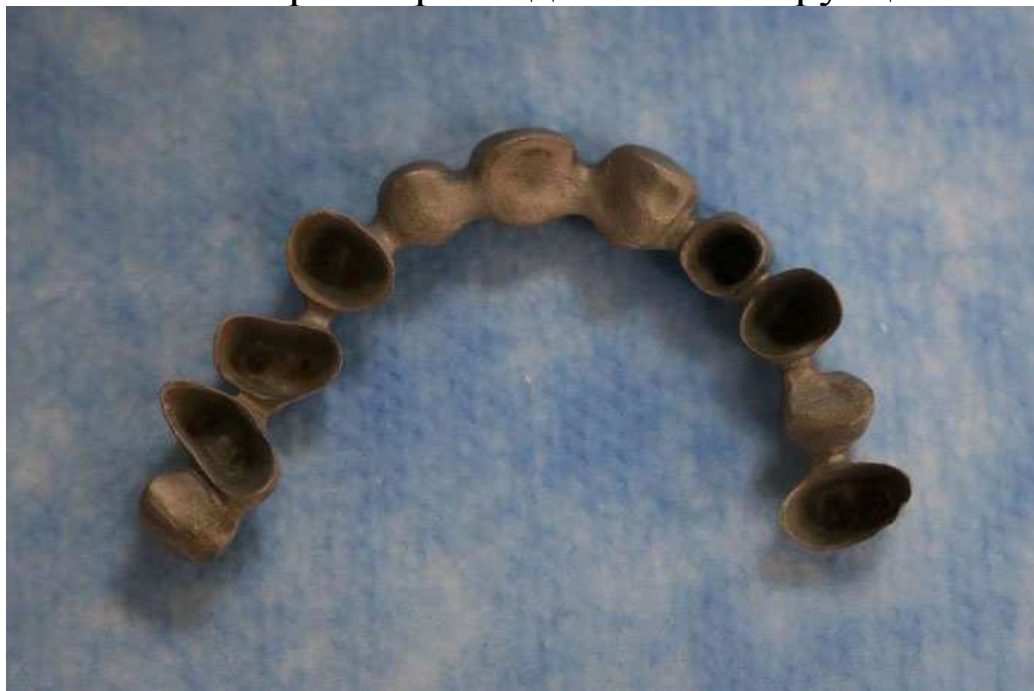

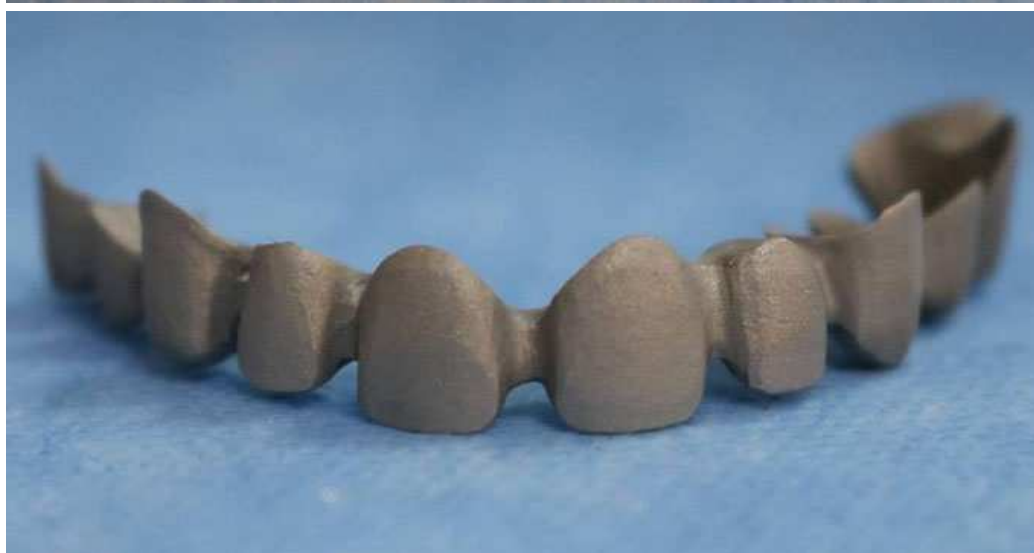

Металокерамічний мостовидний протез перед контуруванням на моделі:





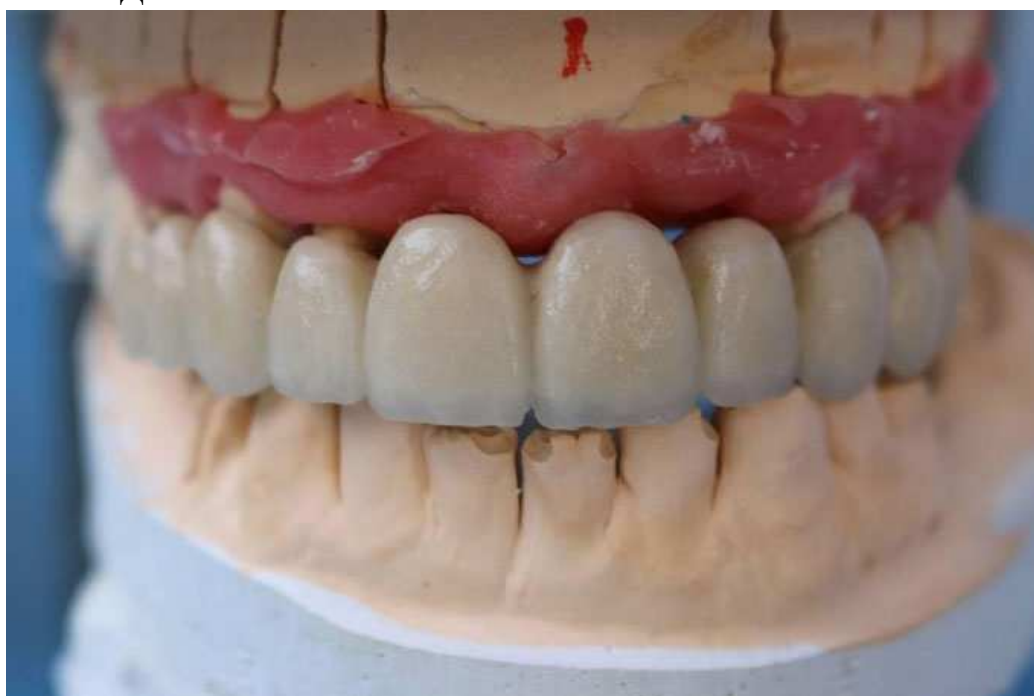

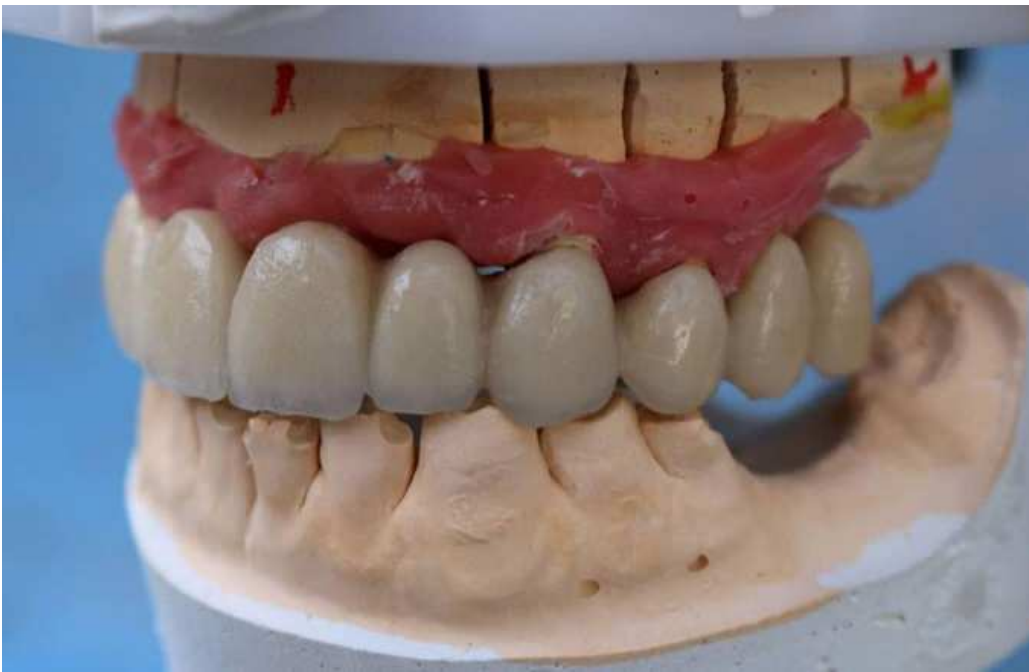

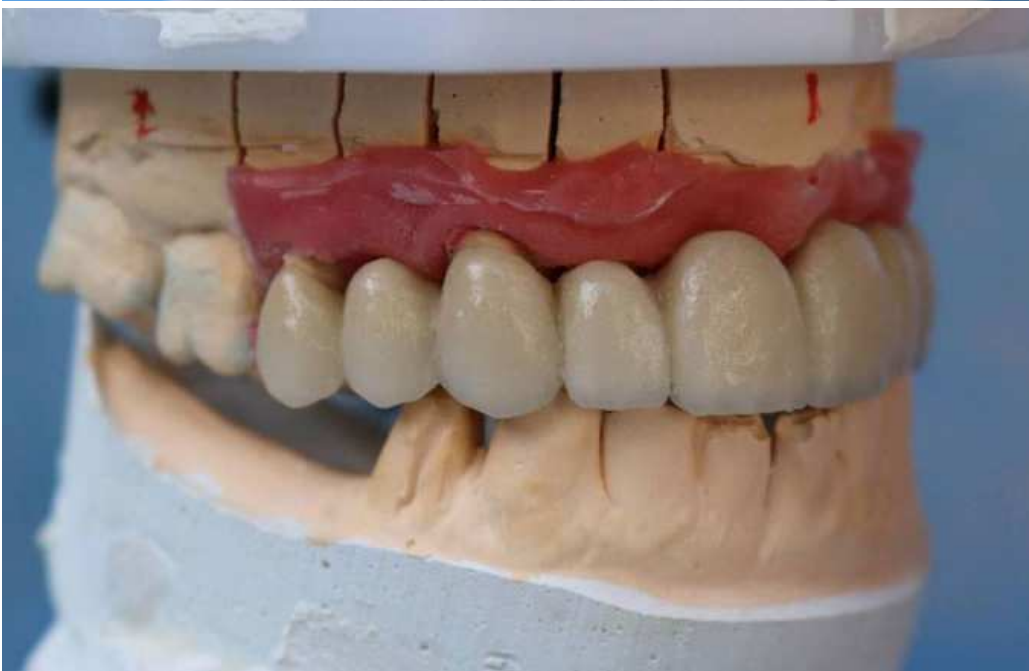

Виготовлений металокерамічний мостовидний протез:





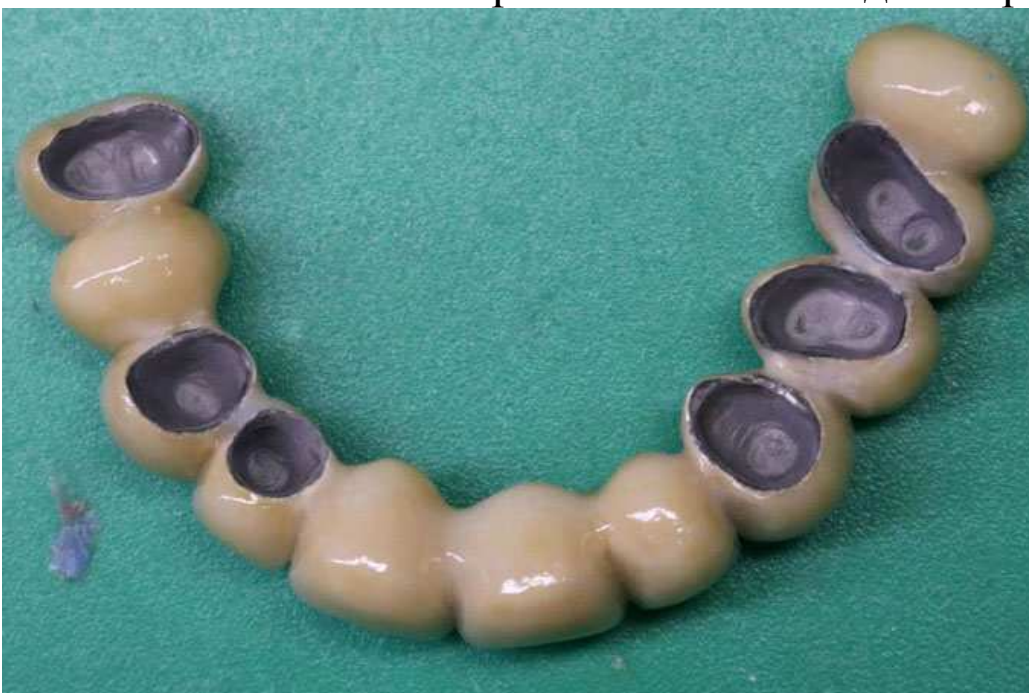

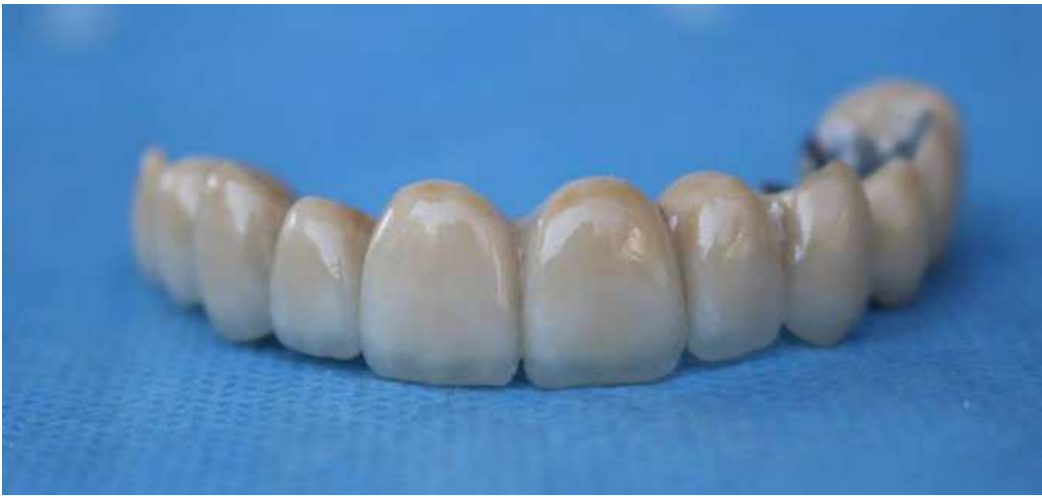

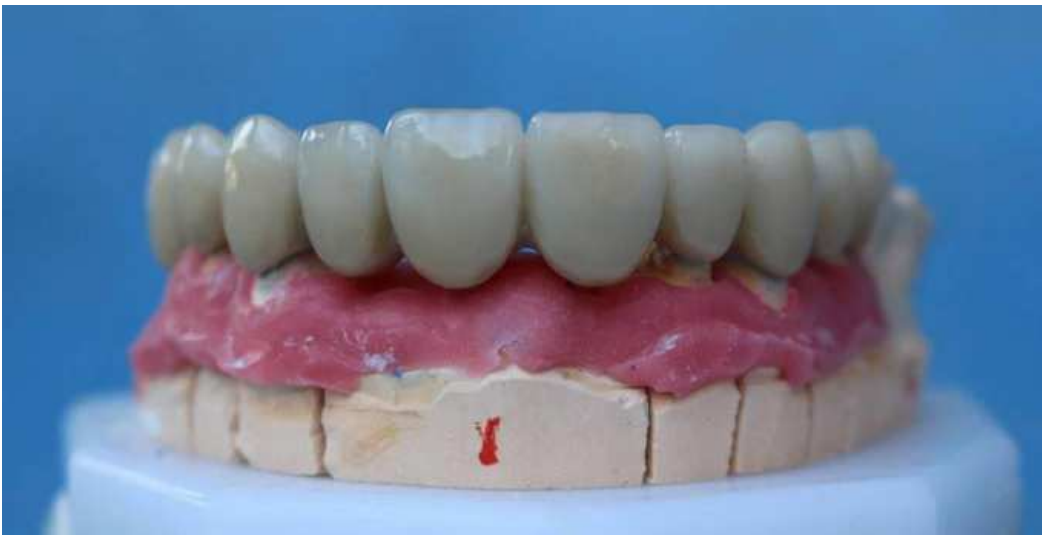

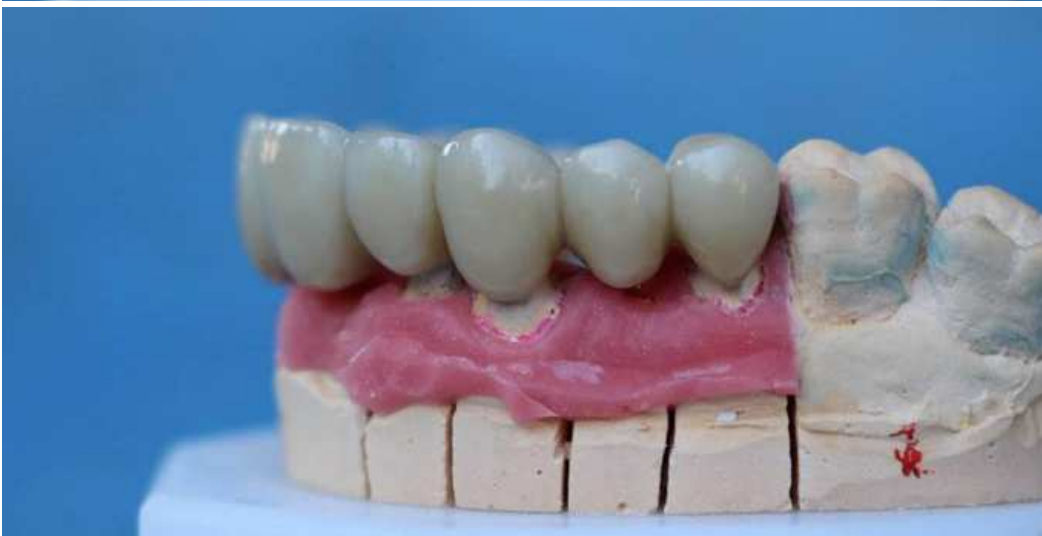

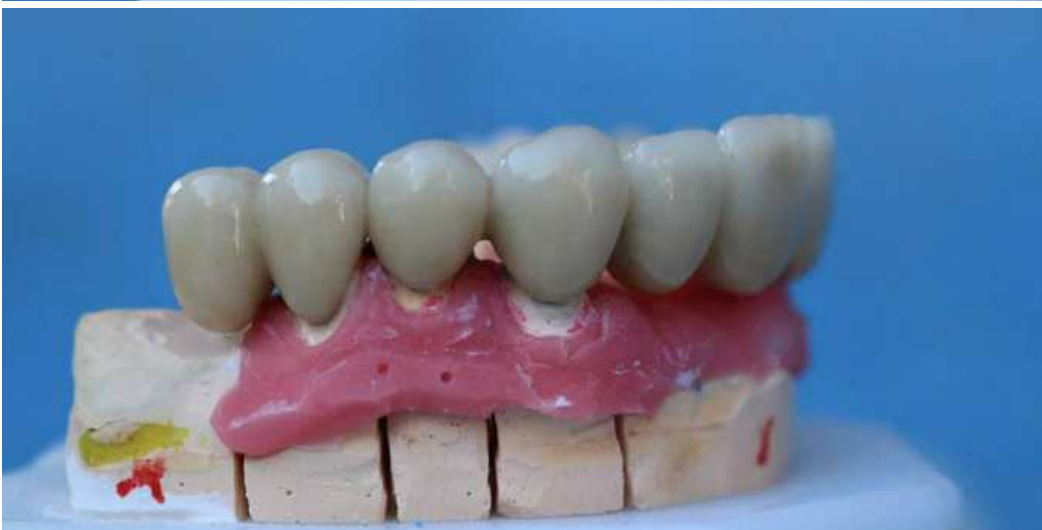

Ротова порожнина перед фіксацією протеза:



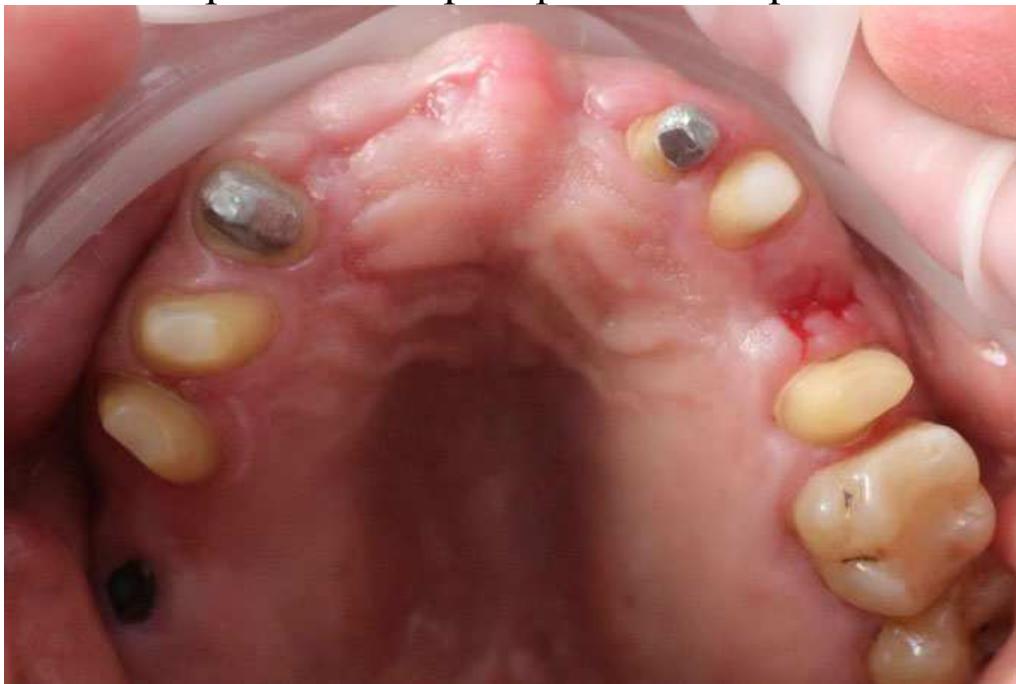

Зафіксований мостовидний протез у ротовій порожнині:



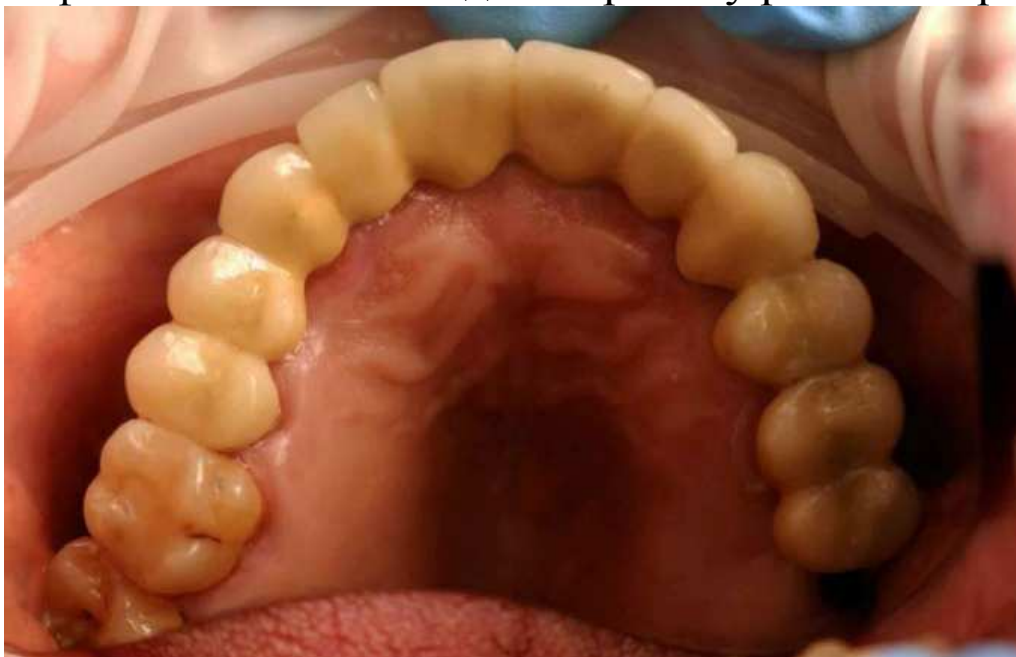

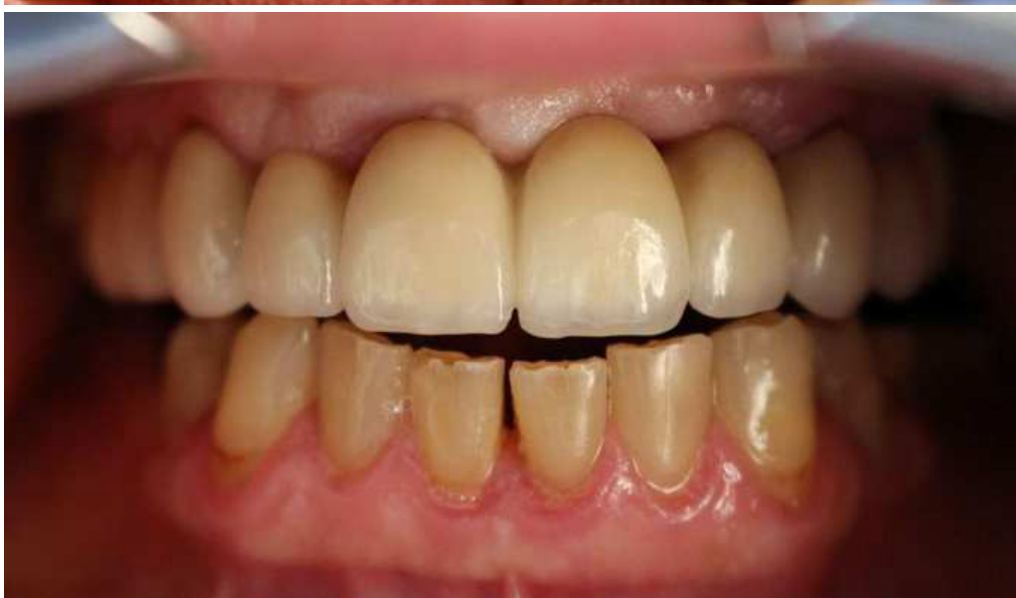

Автор: Роман Бібінейшвілі, лікар-стоматолог (Грузія, Батумі)