

Металокераміка і рожева естетика

Жінка, 40 років. Генералізований пародонтит на тлі непоганої гігієни. У принципі показання до видалення всіх зубів. Але що робити далі – погано зрозуміло.



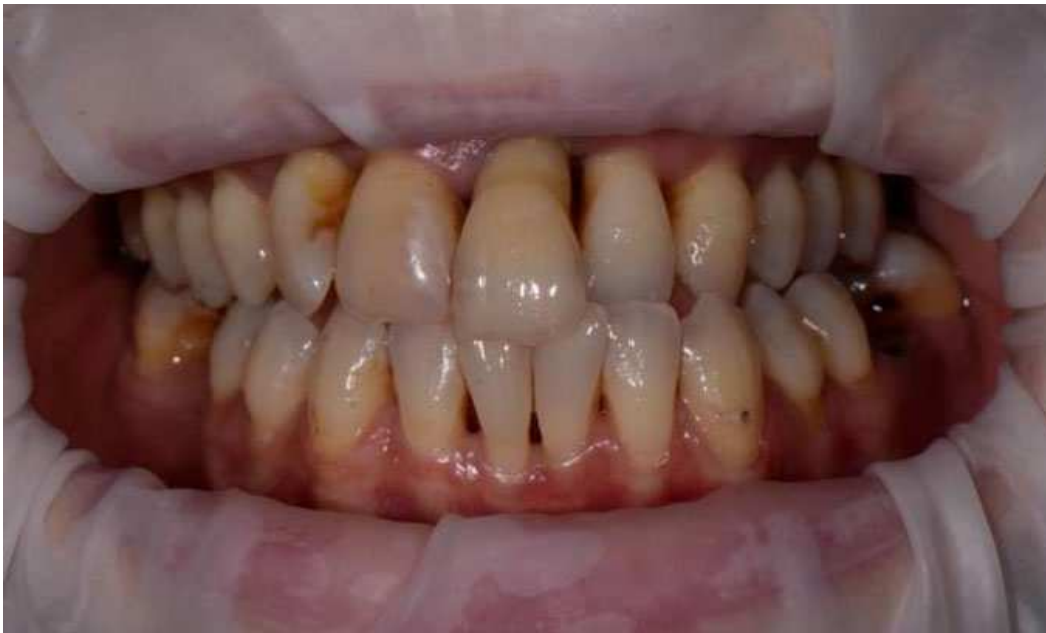

*Вихідна
ситуація*

З узгодженням з пацієнткою було прийняте рішення про видалення 11, 21, 22 зубів. Зуб 13 – відсутній, центральна лінія зміщена, нахил зубів у фронтальній площині. Виготовлений мостовидний протез з опорою на 14, 12 та 23 зуби.

Оскільки відбулася значна редукція ясен, було прийняте рішення імітувати ясна. Змінений фронтальний нахил зубів, зміщена центральна лінія наскільки можливо, щоб не втратити форму 22, 23 зубів.

У результаті пацієнтка задоволена результатом.

Фотозвіт роботи:



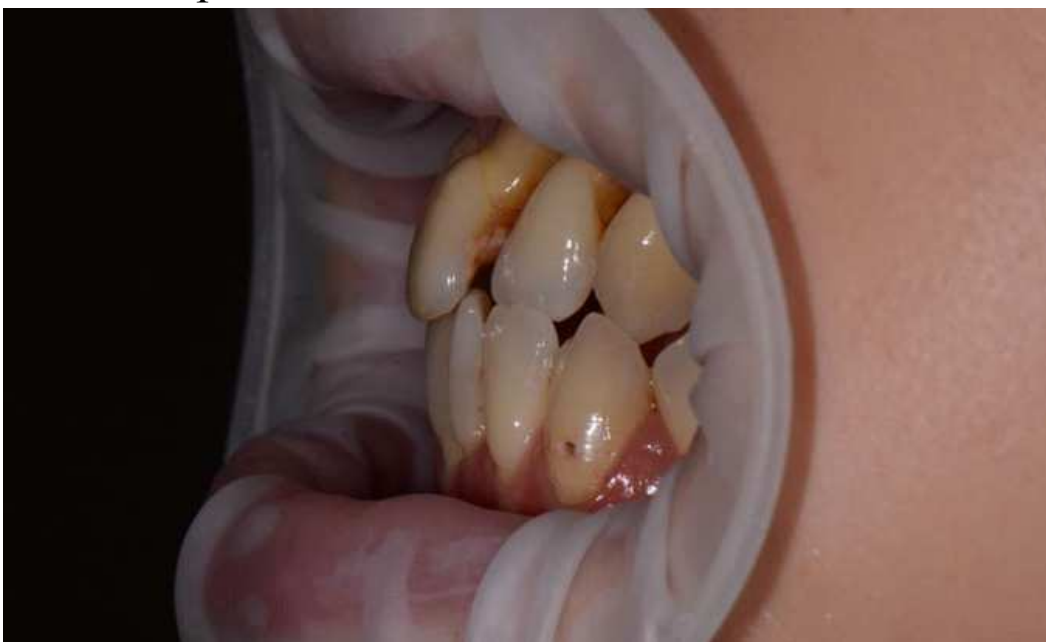

*Вихідна
ситуація
в бічній
проекції*

Препаровані зуби:



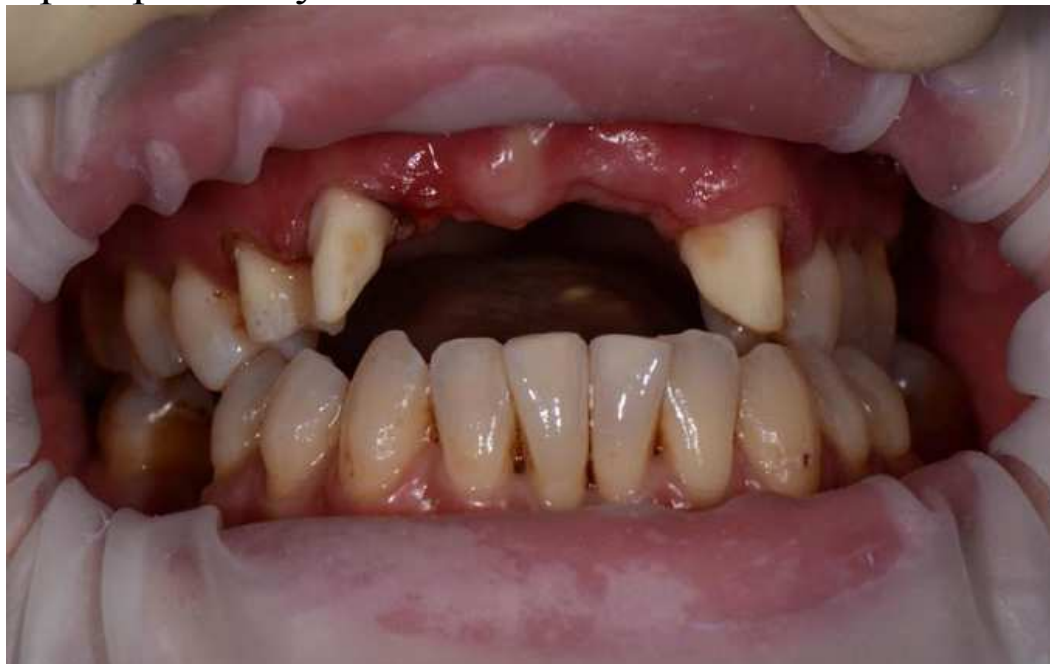

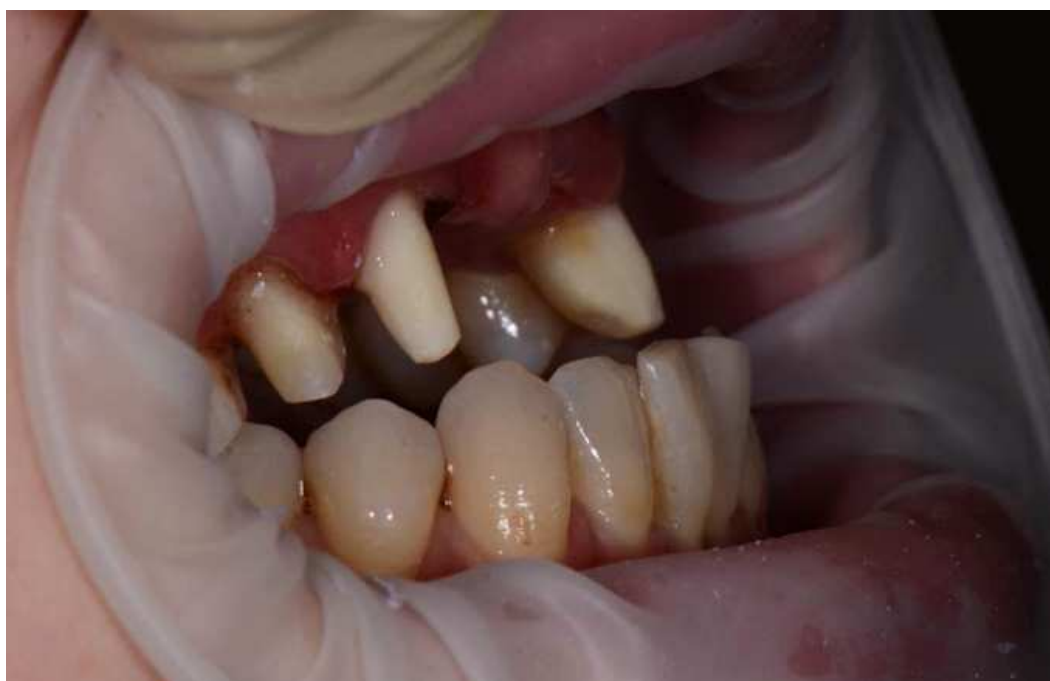

Підготовлений каркас на моделі:



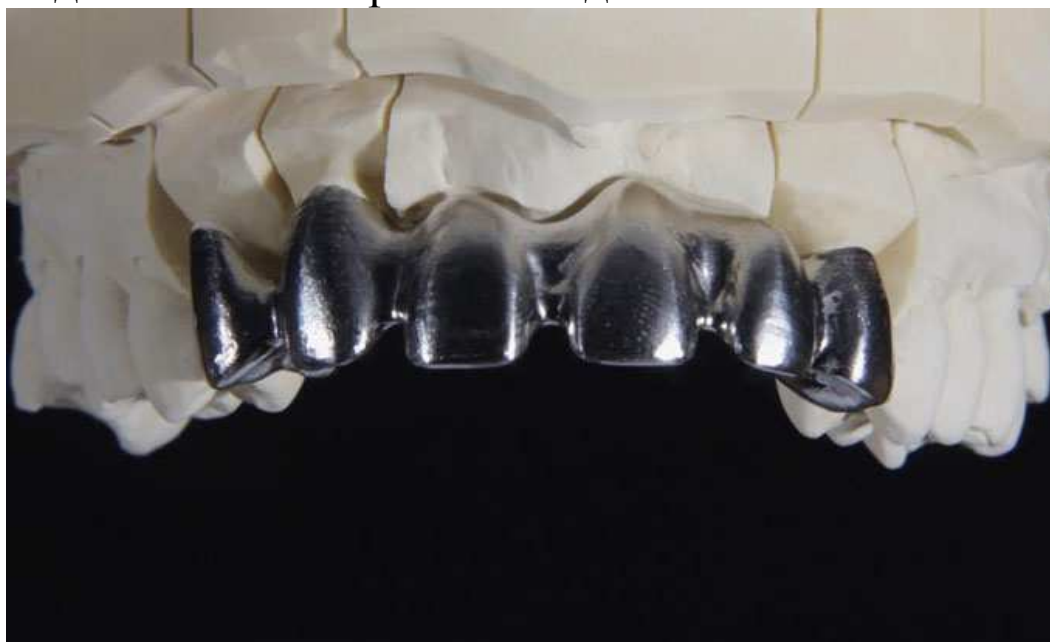

Виготовлена ортопедична конструкція на моделі:



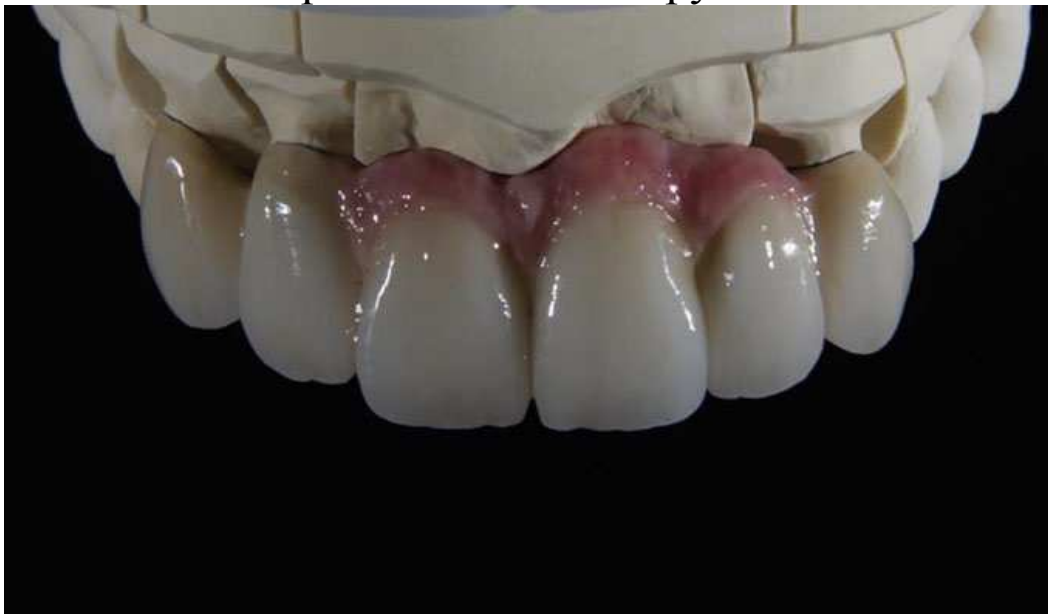

Кінцевий результат:



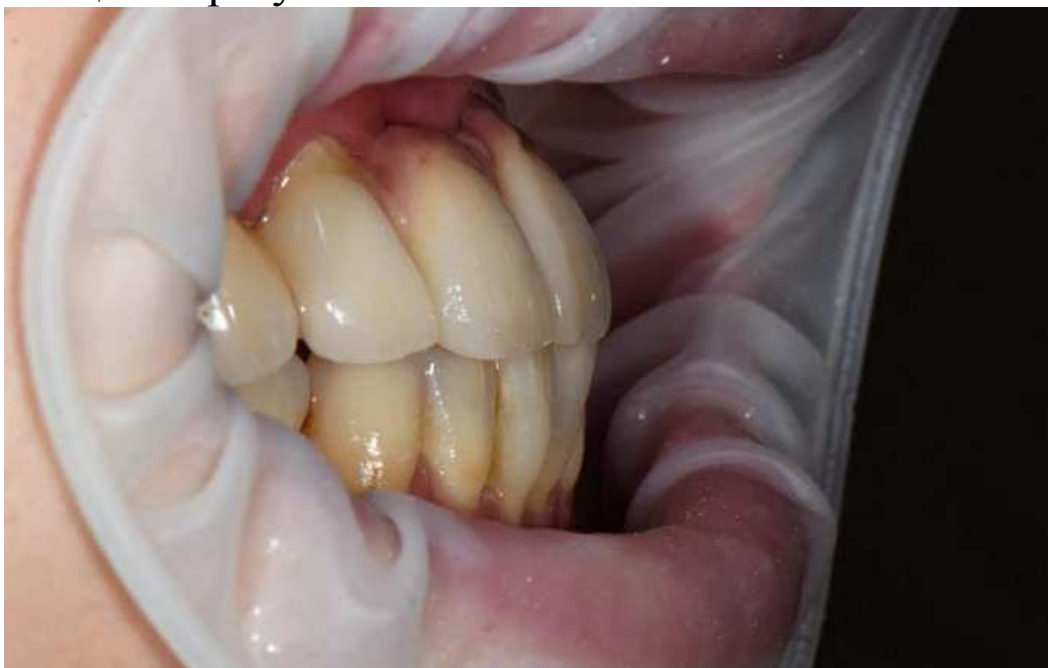

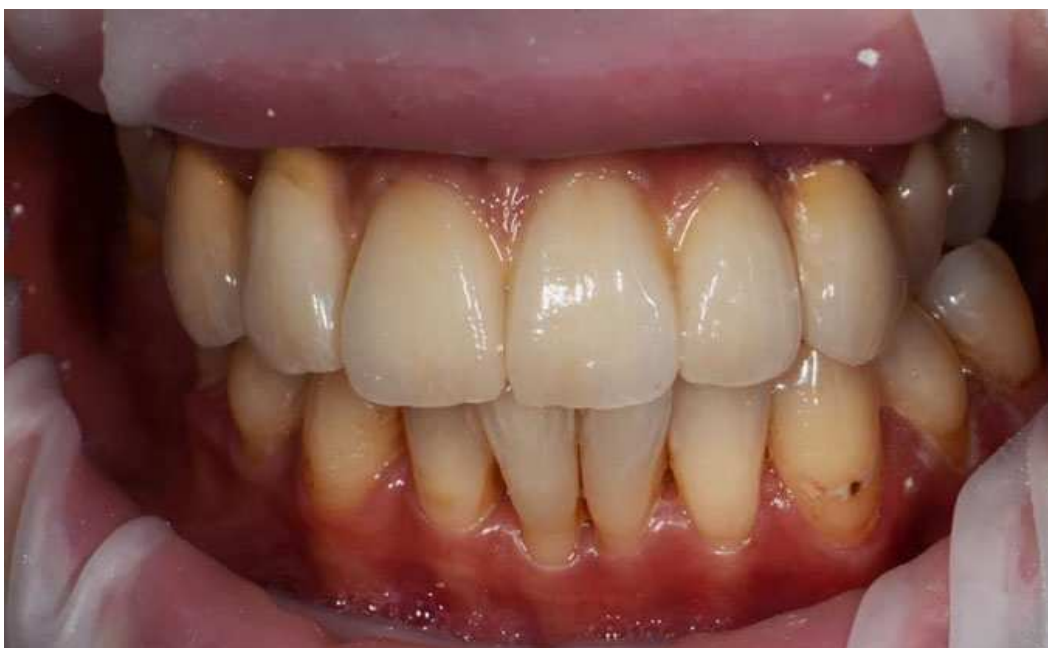

Автор: Євген Рижев, зубний технік