

Капітальний ремонт посмішки

Моя асистентка, з якою я працюю вже 15 років, а може навіть і більше, нарешті наважилася зробити собі капітальний ремонт зубів. Із скарг у неї були тільки естетичні претензії до своєї усмішки. Жувала на свої зуби вона без проблем, так само не було жодних скарг відносно СНЩС. Усе що її не влаштовувало з деяких пір – це не досконала посмішка.

Після аналізу моделей і загальної ситуації вирішено було зробити тотальне протезування на керамічних вінірах і накладках E.max.

Відсутні нижні п'яті премоляри відновили імплантатами фірми Nobel Biocare & Nobel Procera з локальною пластикою ясен і кістки.

Позицію нижньої щелепи визначили за допомогою низькочастотної міостимуляції ТЕНС (J5 Miotronics). На підставі даних ТЕНС була виготовлена нейром'язова оклюзійна шина для перепрограмування прикусу з терміном носіння 2 міс.

Була зроблена діагностика посмішки за допомогою DSD, Wax-UP, Mock-UP. Після схвалення отриманого естетичного прогнозу було проведене препарування і виготовлення під бінокулярами і мікроскопом спочатку реставрацій на верхню щелепу, а другим етапом – на нижню щелепу.

Фото-звіт роботи:



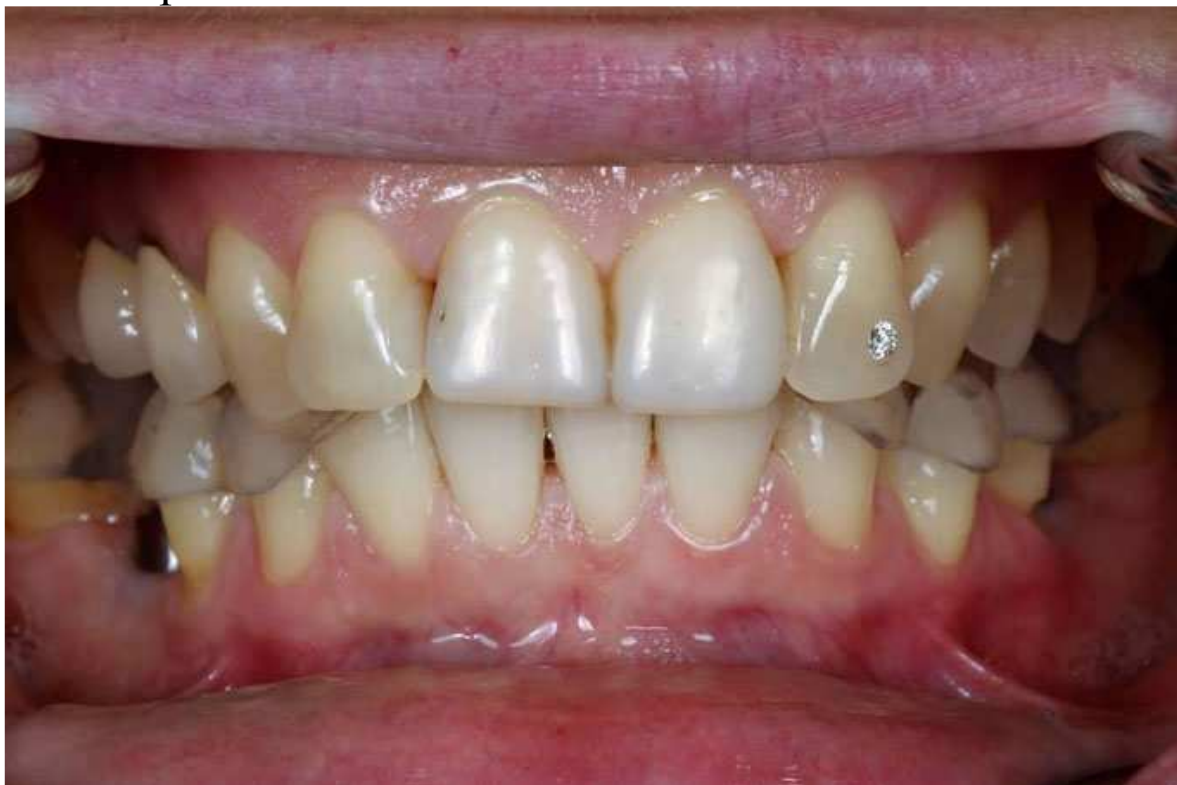

Вихідна ситуація

Програмування в DSD:



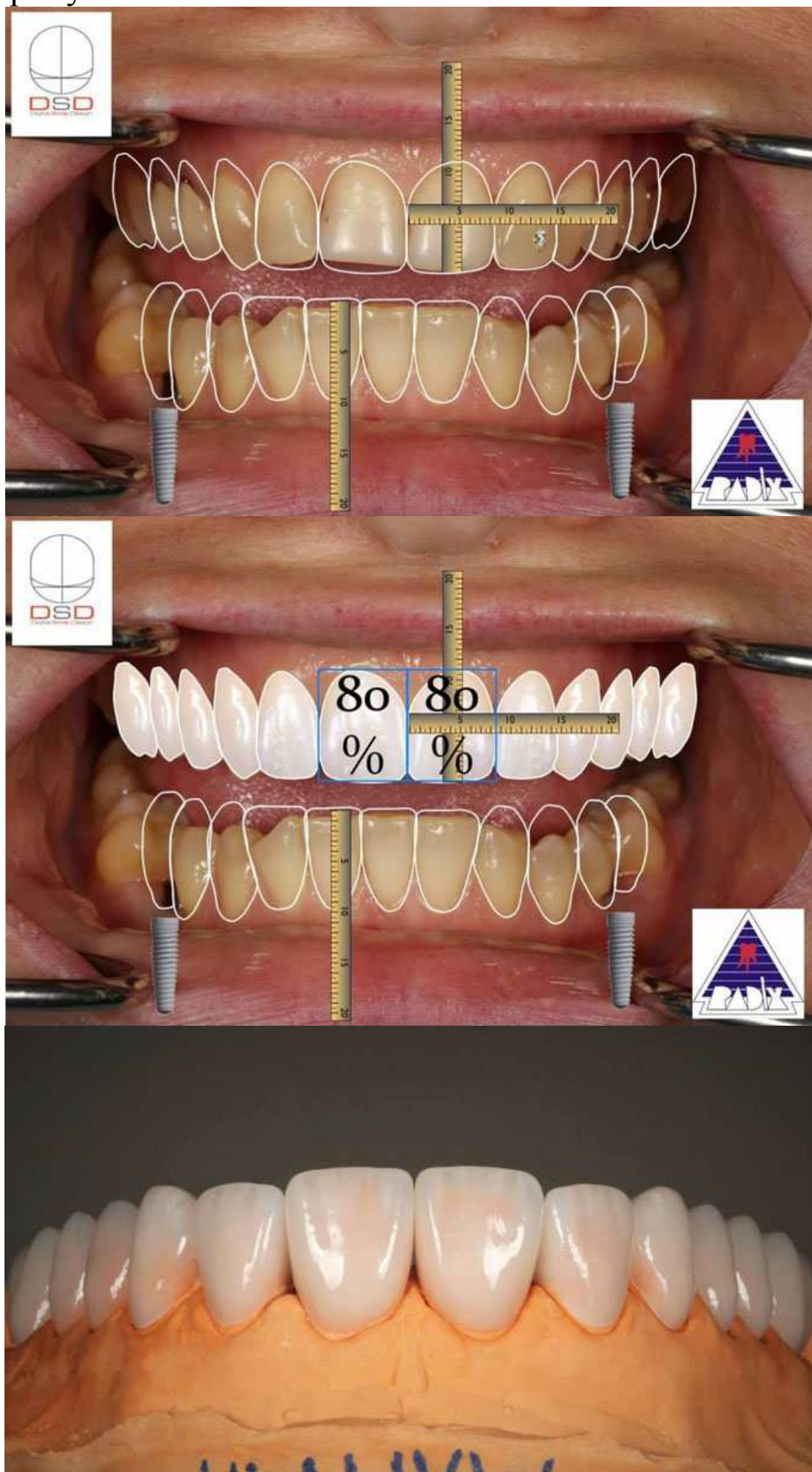

Реставрації верхніх зубів на моделі

Фіксація реставрацій верхніх зубів у ротовій порожнині:





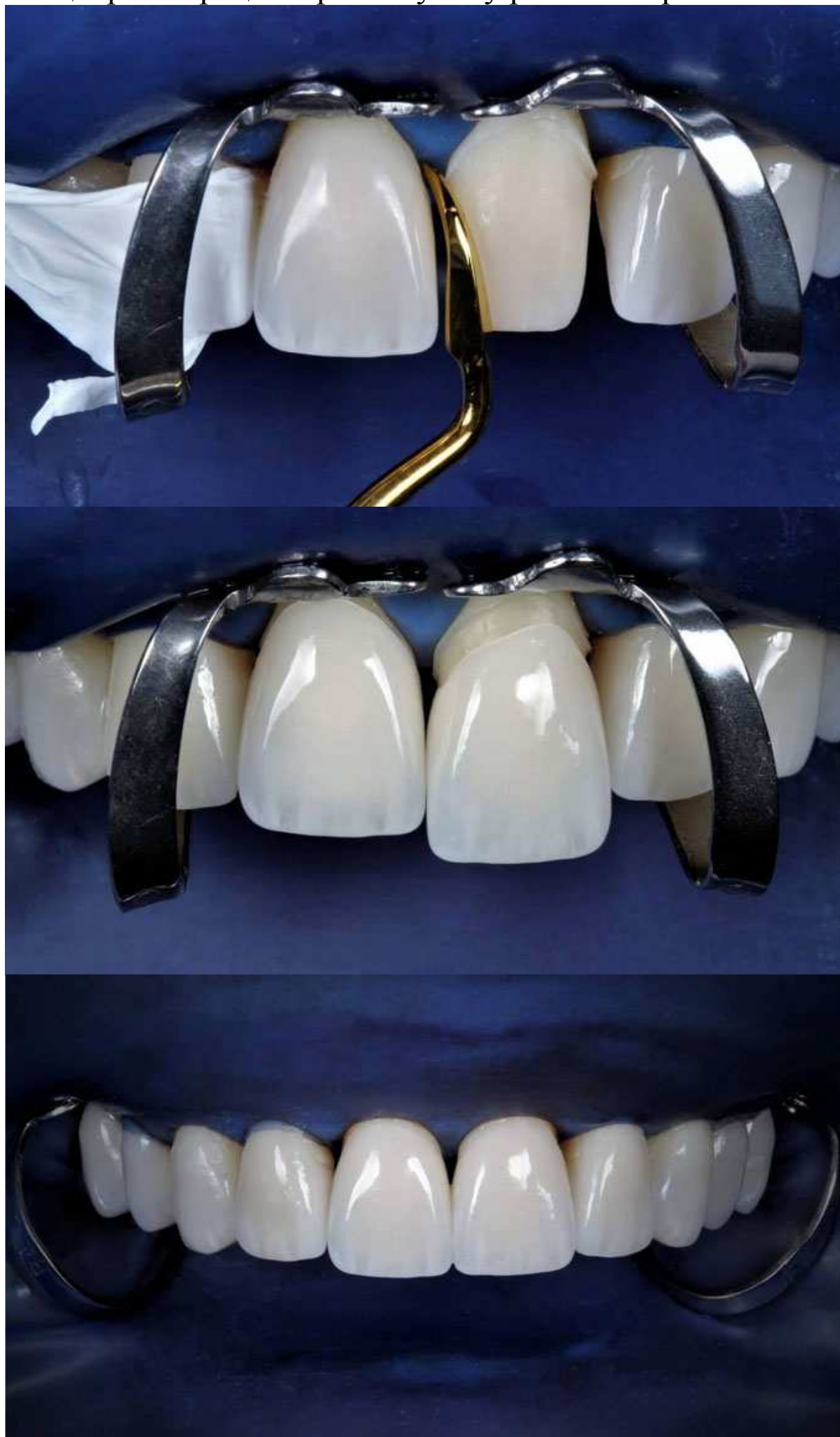

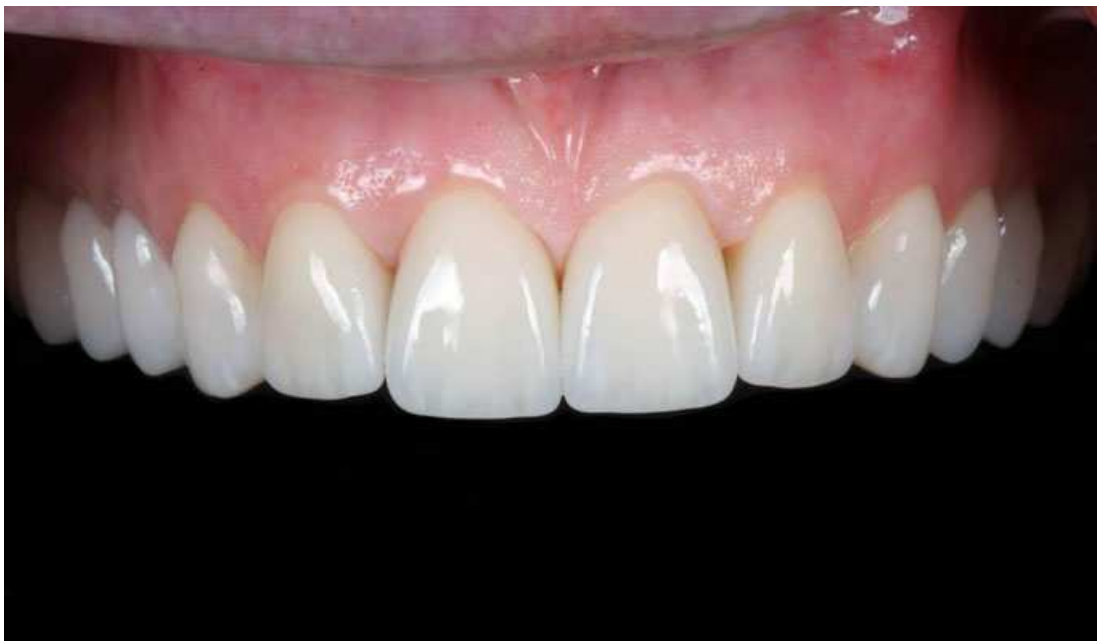

Реставрації верхніх зубів у ротовій порожнині
Реставрації верхніх жувальних зубів на моделі:





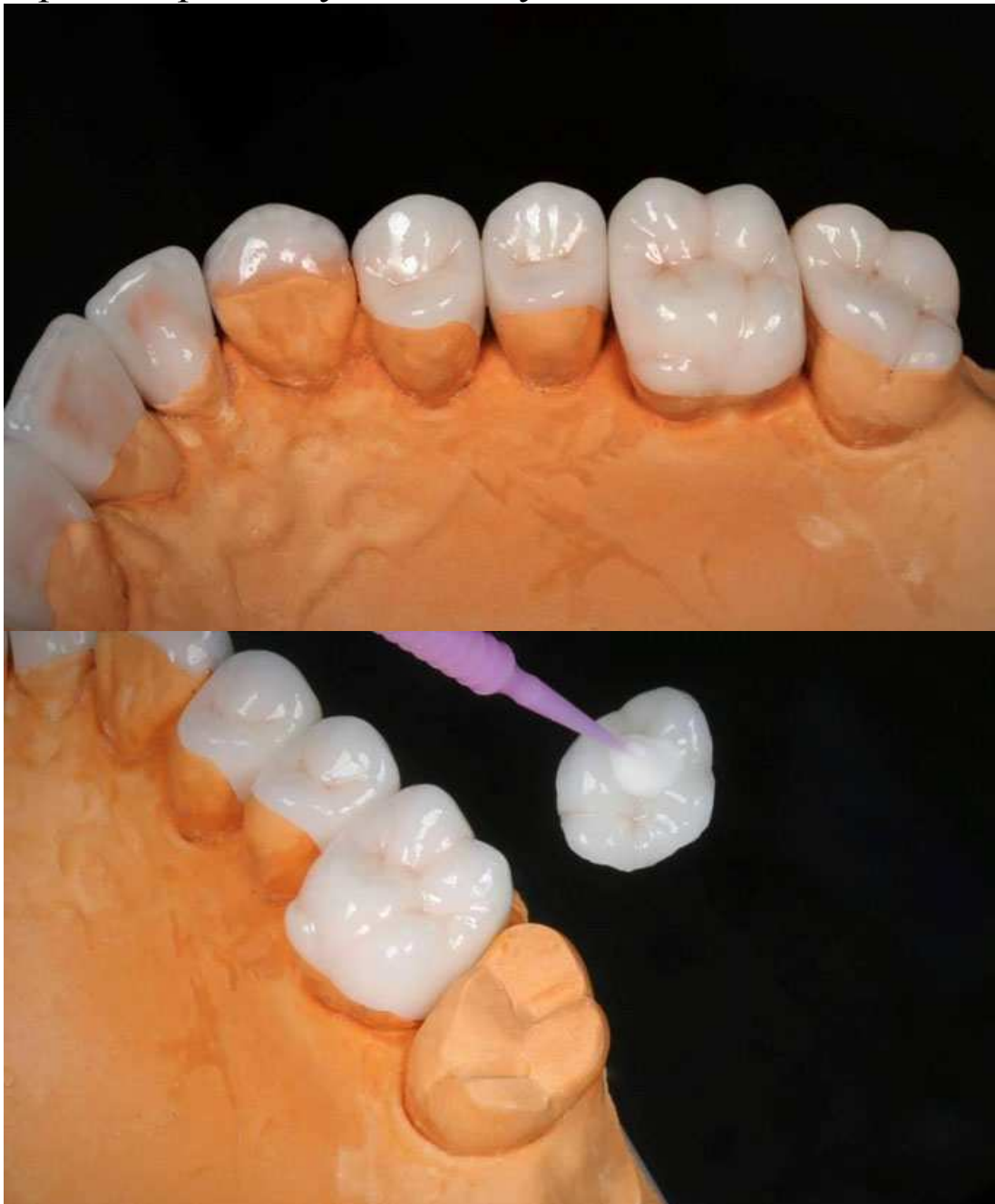

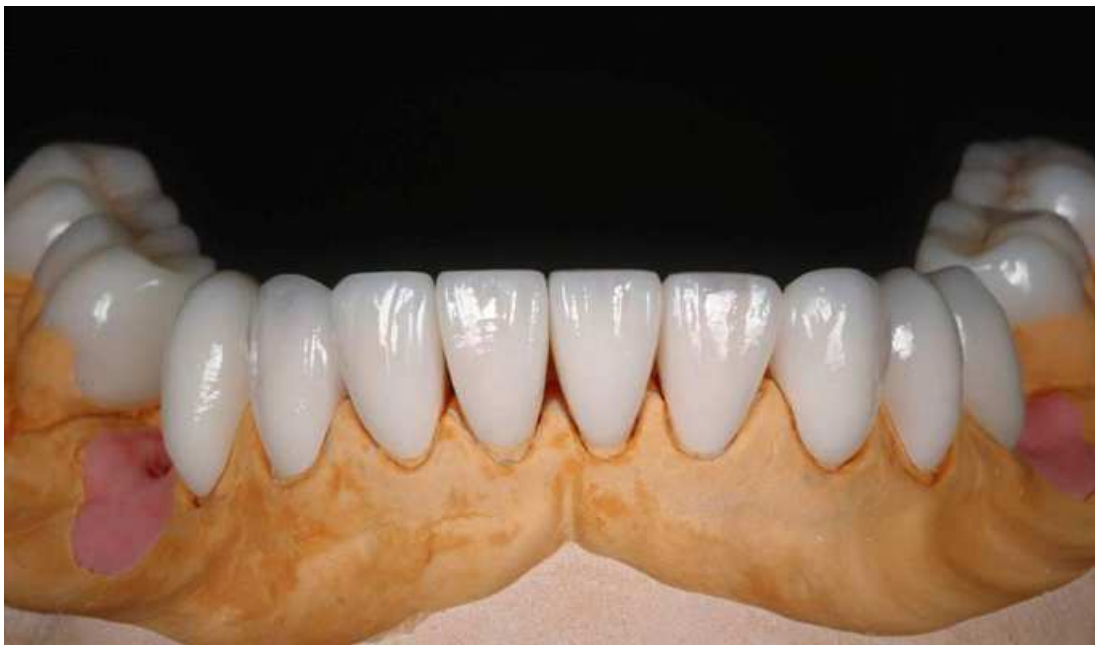

Реставрації нижніх зубів на моделі



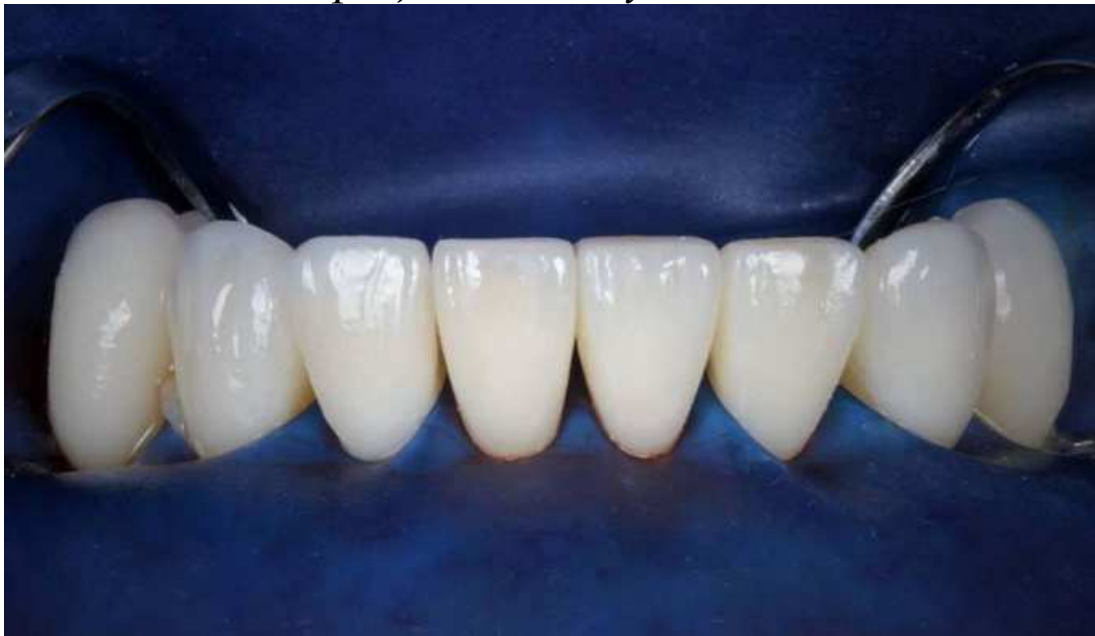

Фіксація реставрацій нижніх зубів у ротовій порожнині



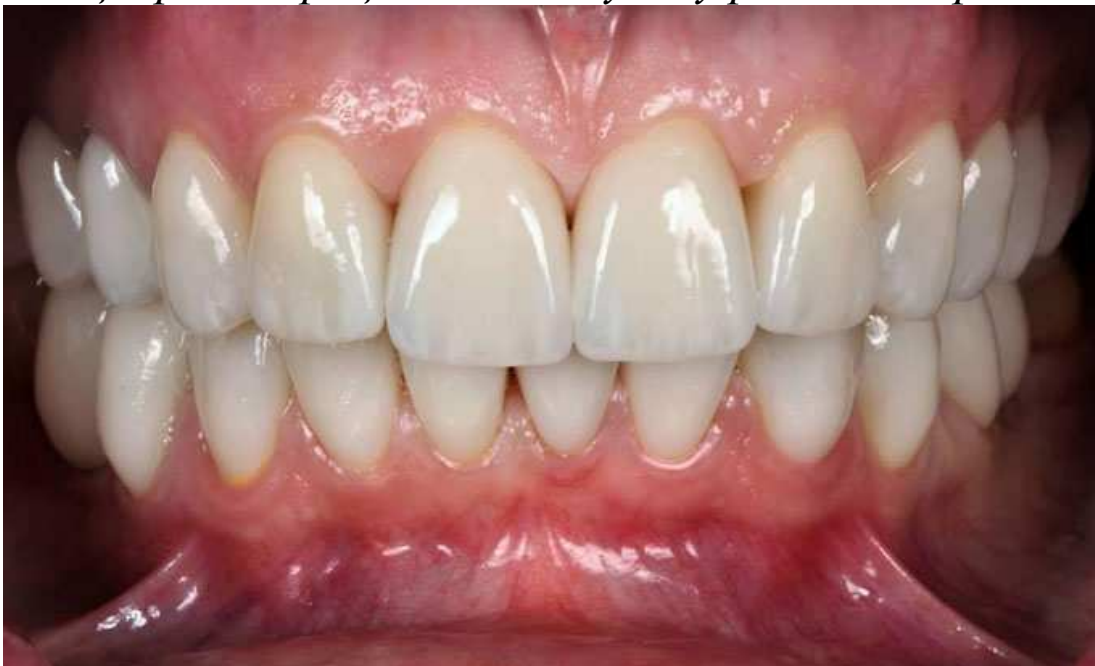

Готовий результат: бездоганна естетика!

Фото-демонстрація виготовлених реставрацій:



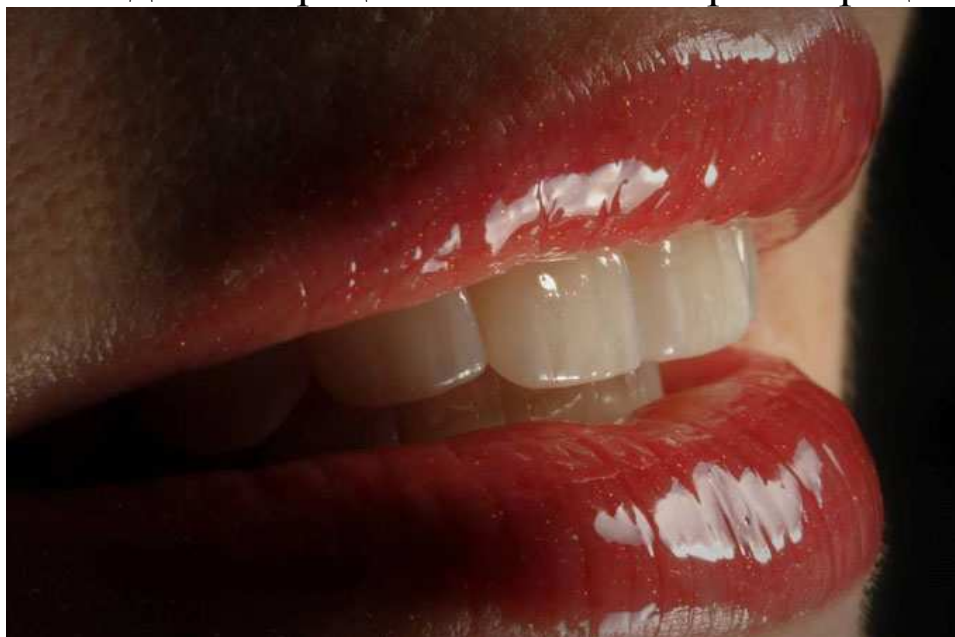

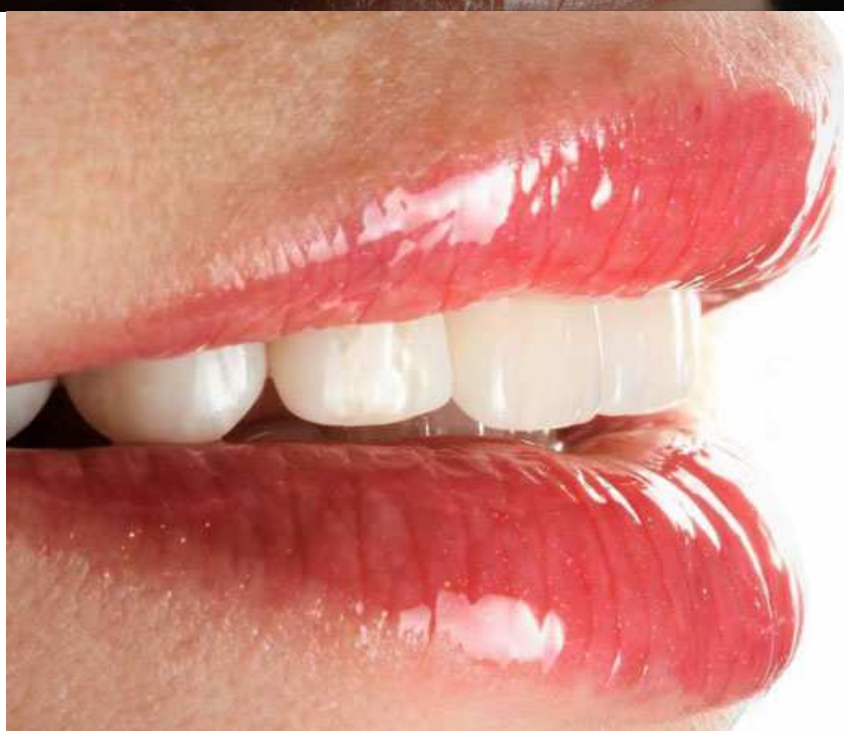

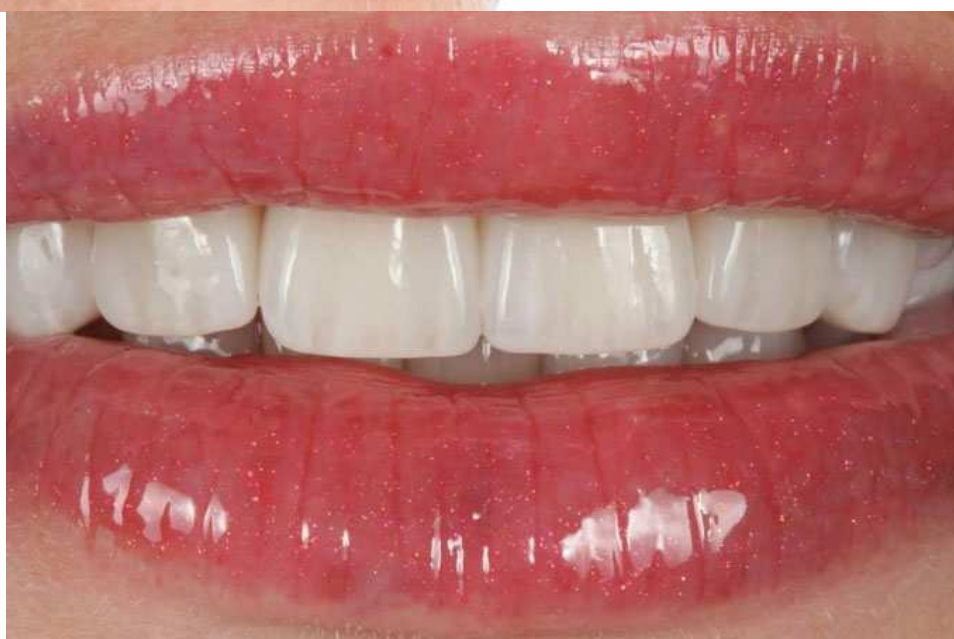

Автор: Юрій Тен, лікар-стоматолог