

Тотальна реабілітація зубощелепної системи

Вихідна ситуація:



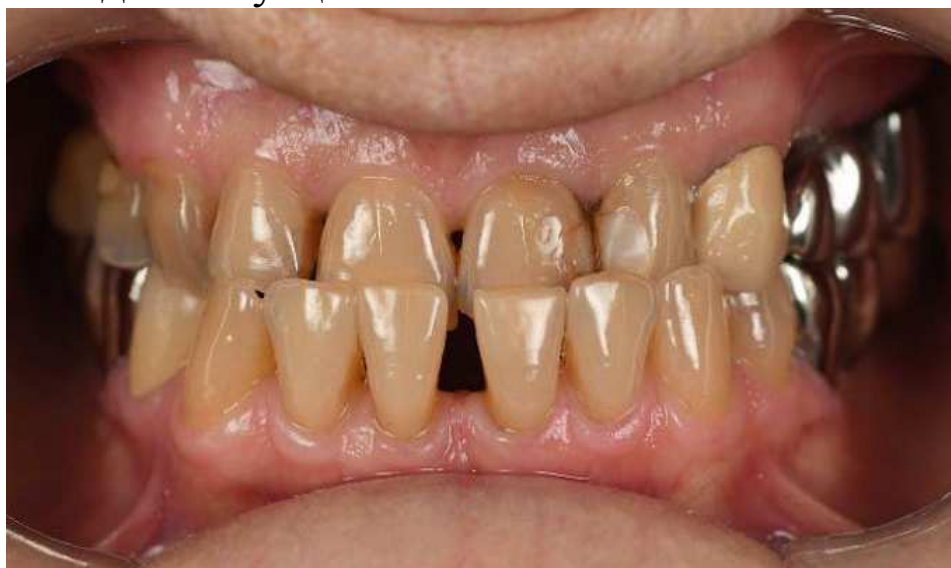

Вигляд в анфас



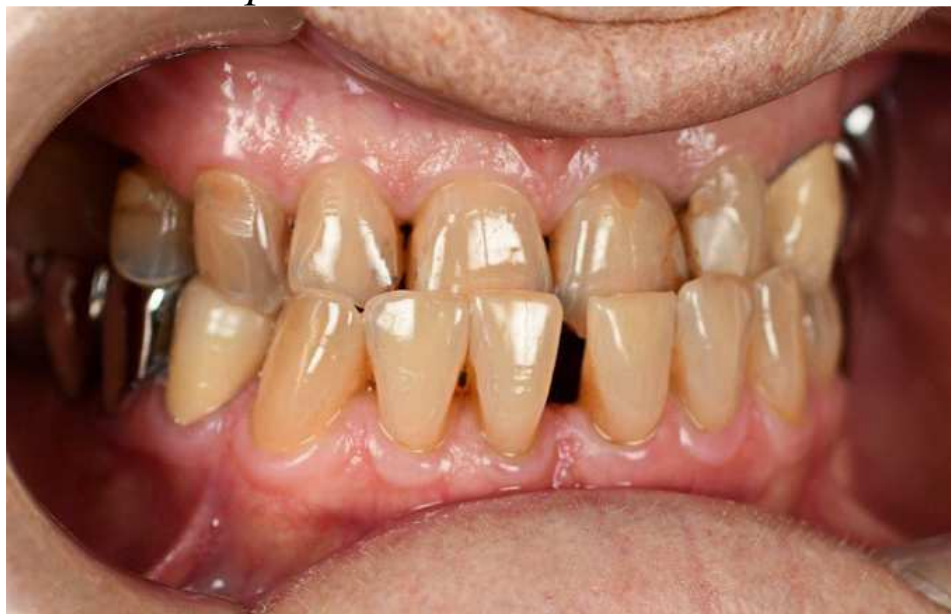

Вигляд з правого боку



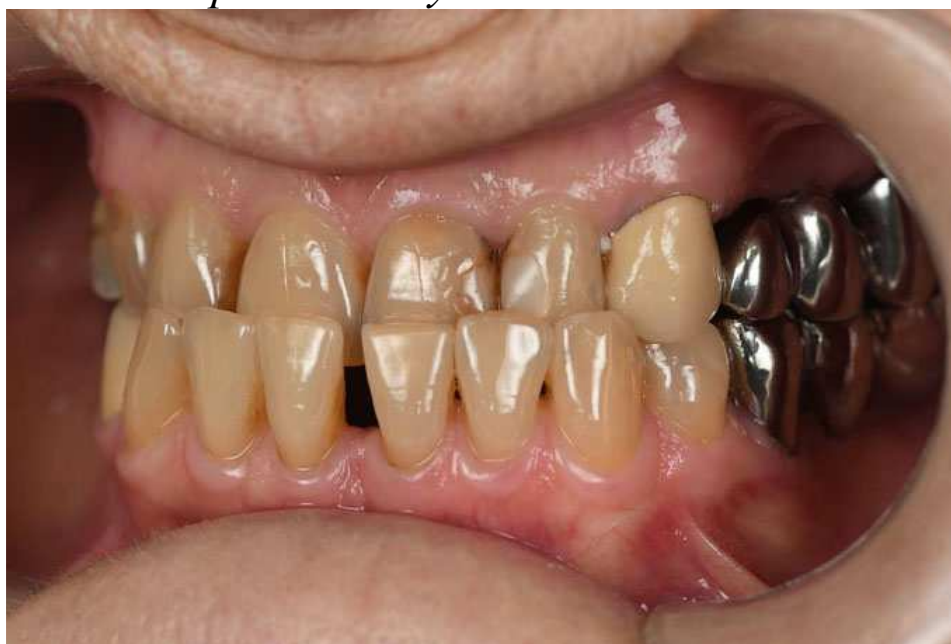

Вигляд з лівого боку

Стан фізіологічного спокою в трьох проекціях:



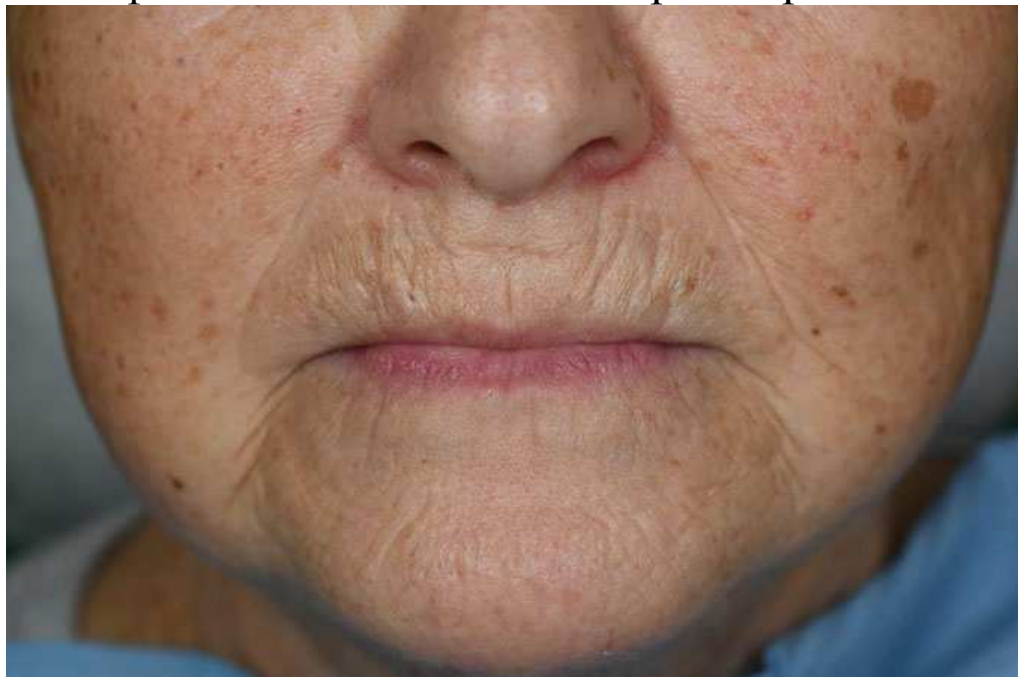

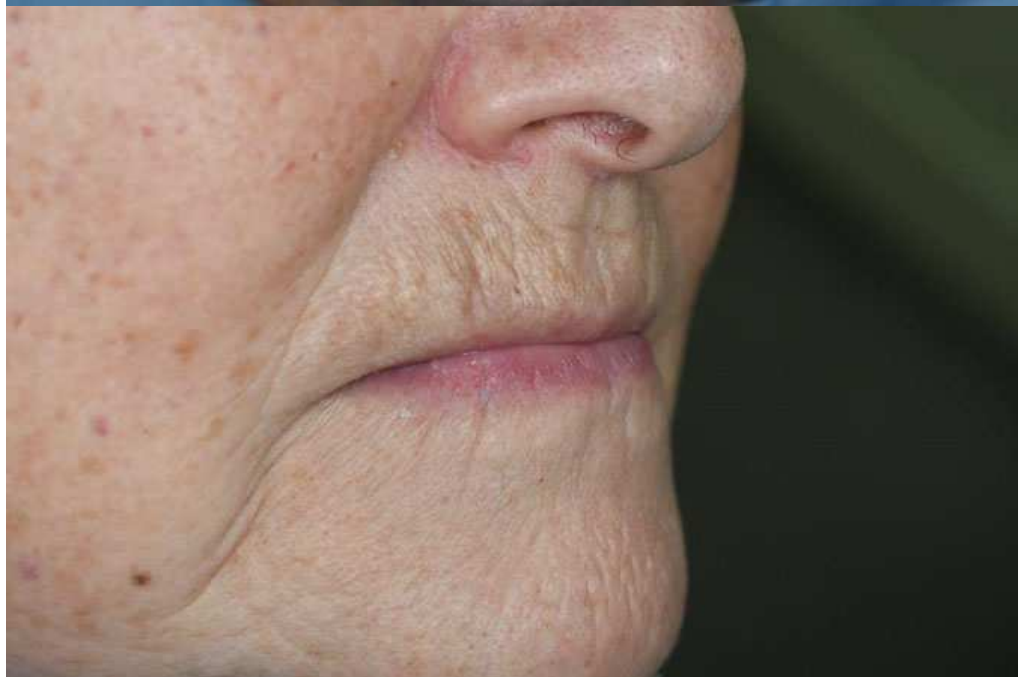

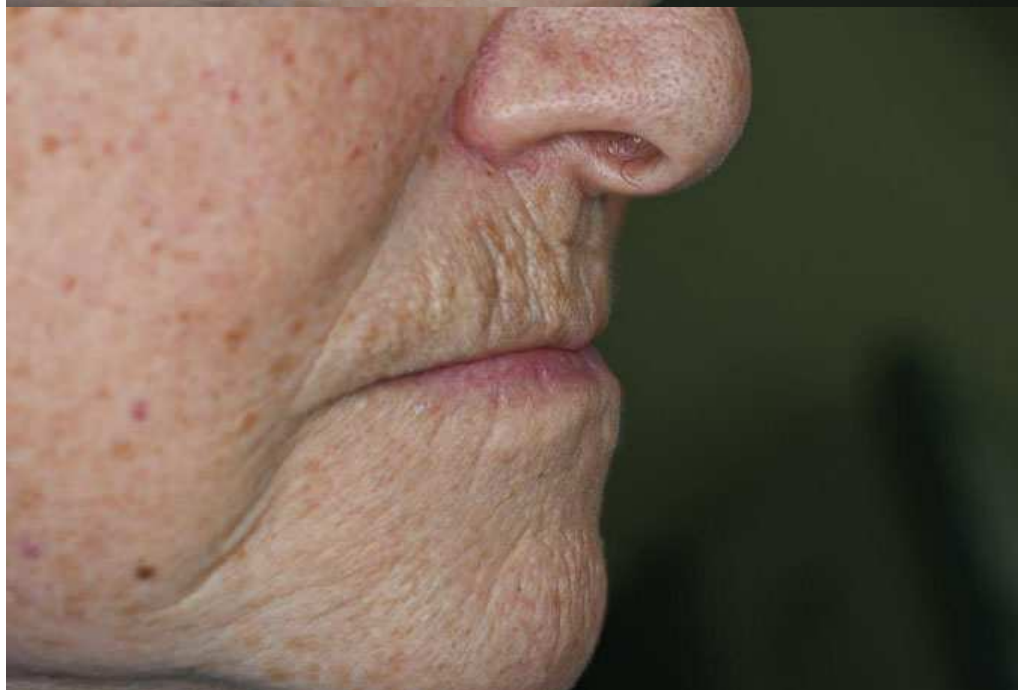

Реабілітація включала підвищення і зміну прикусу, металокерамічні конструкції в жувальній ділянці, цирконієво-керамічні коронки у фронтальній ділянці і закриття діастеми ін'єкційним методом.

Фотозвіт роботи:

Етапи створення провізорних коронок:



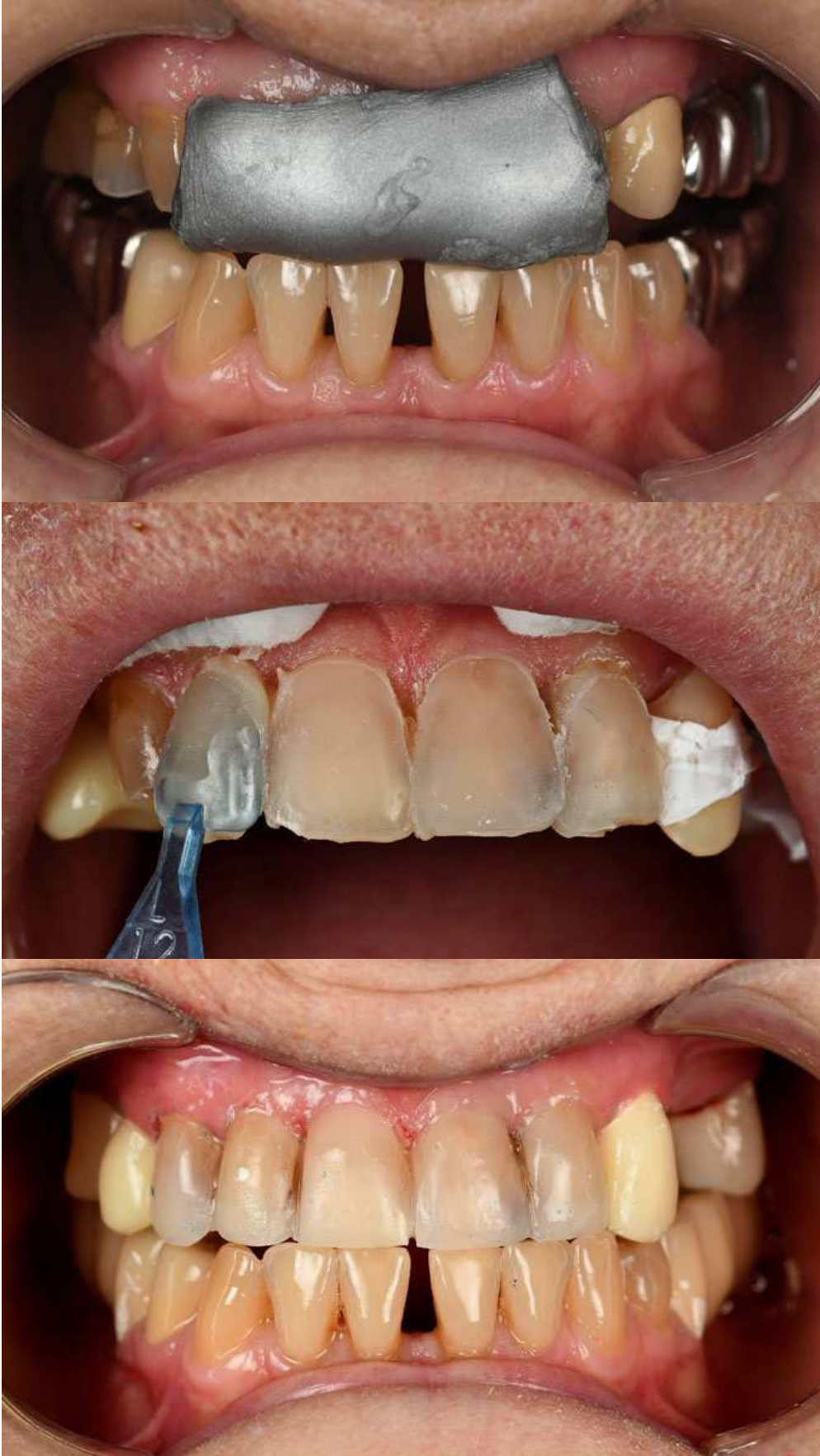

Результати підвищення та зміни прикусу:



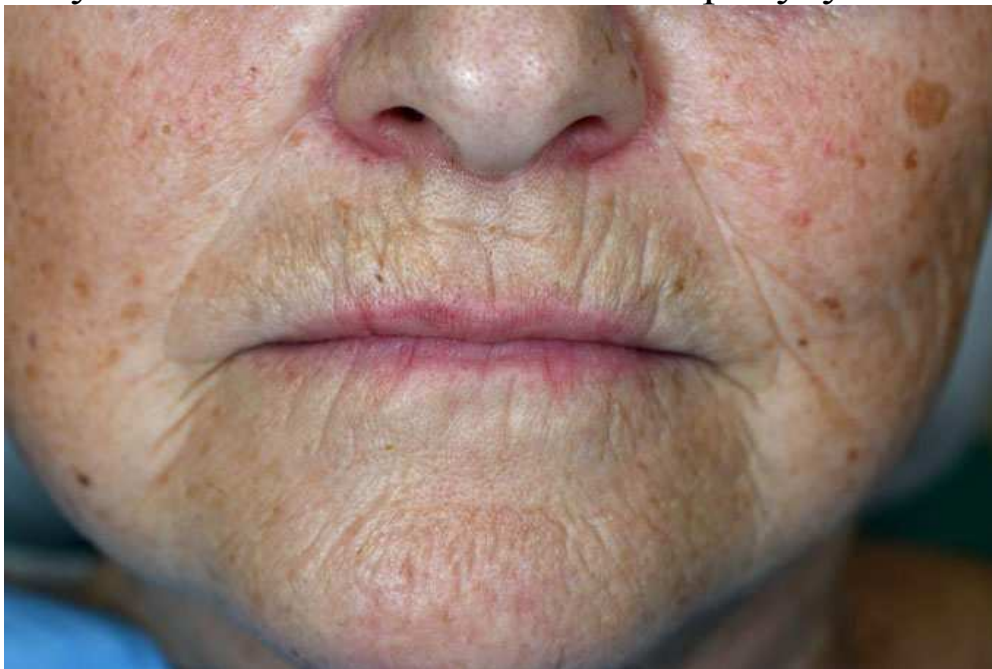

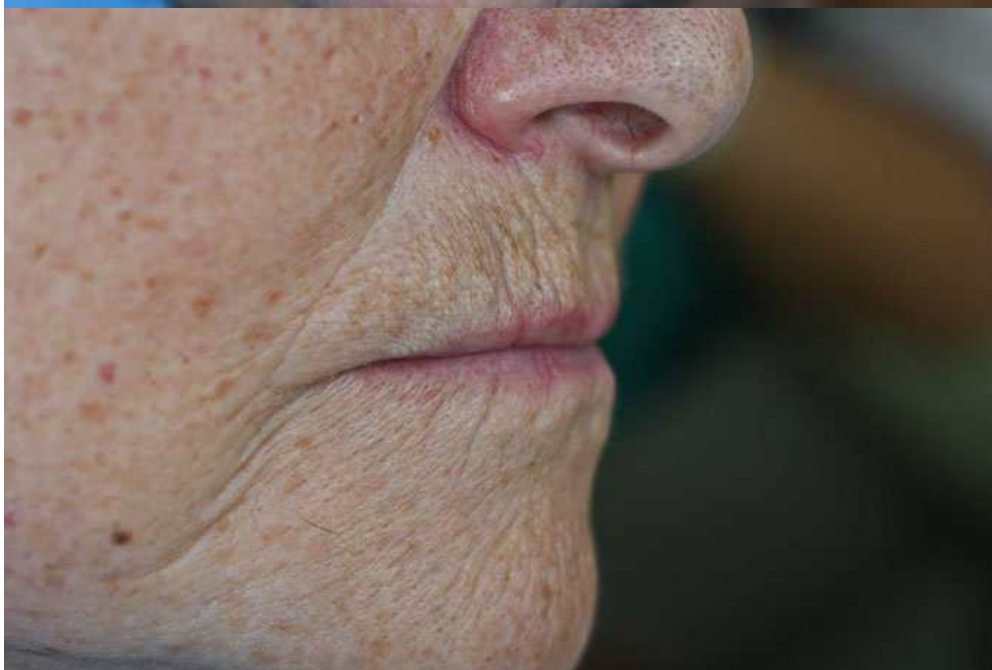

Відпрепаровані фронтальні зуби:



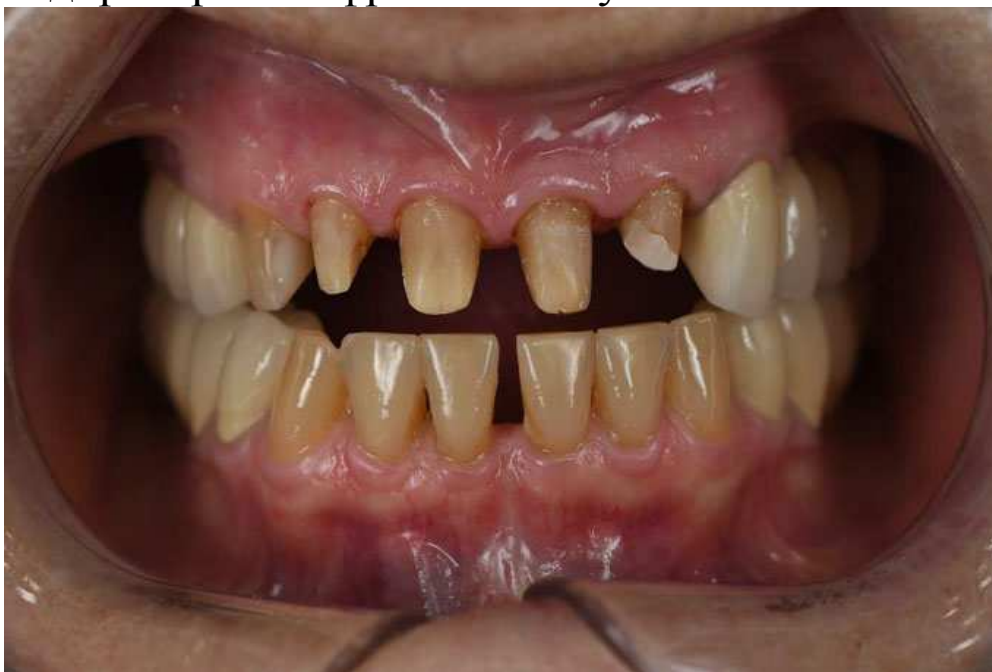

Виготовлені цирконієво-керамічні коронки у фронтальній ділянці:



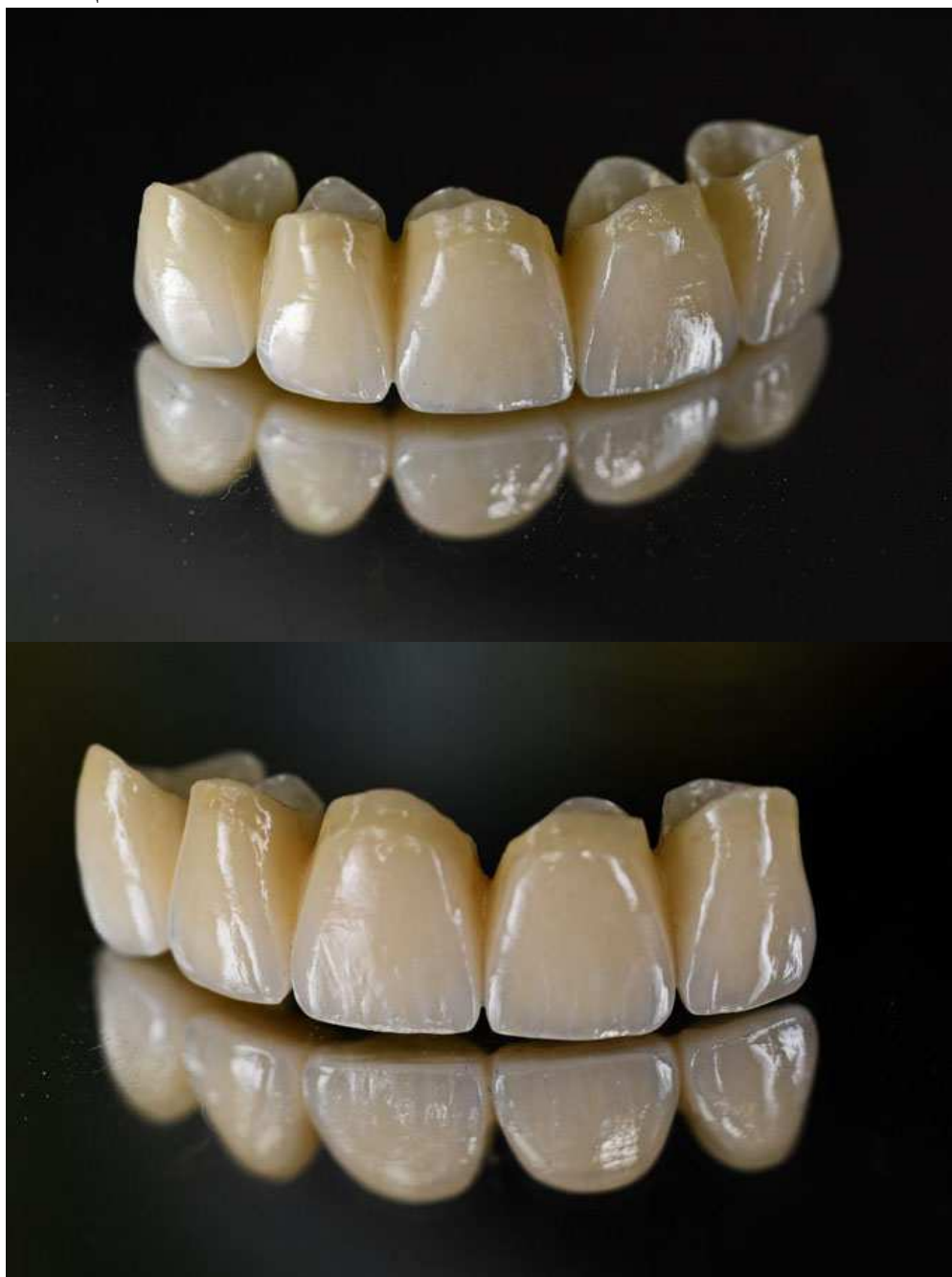

Зафіксовані ортопедичні конструкції верхнього і нижнього зубних рядів:





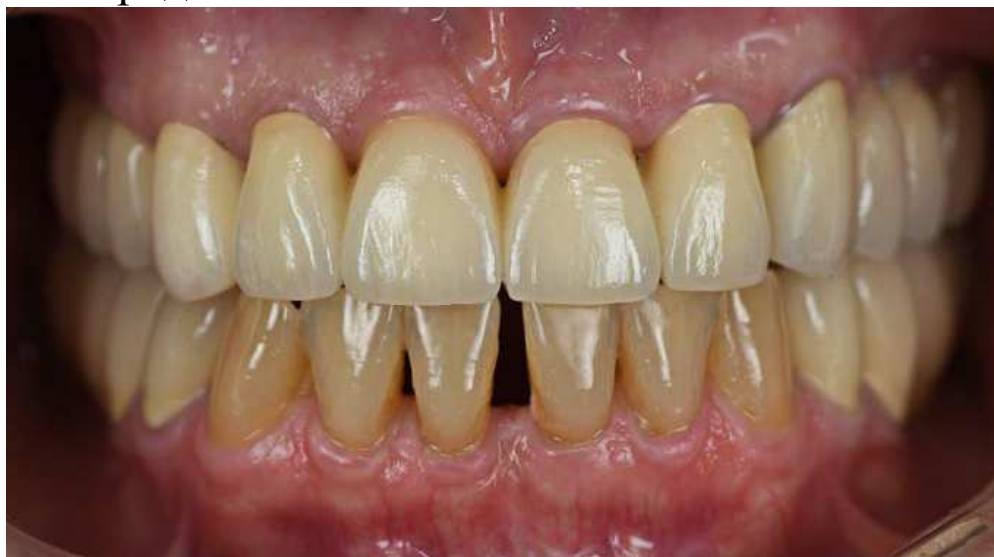

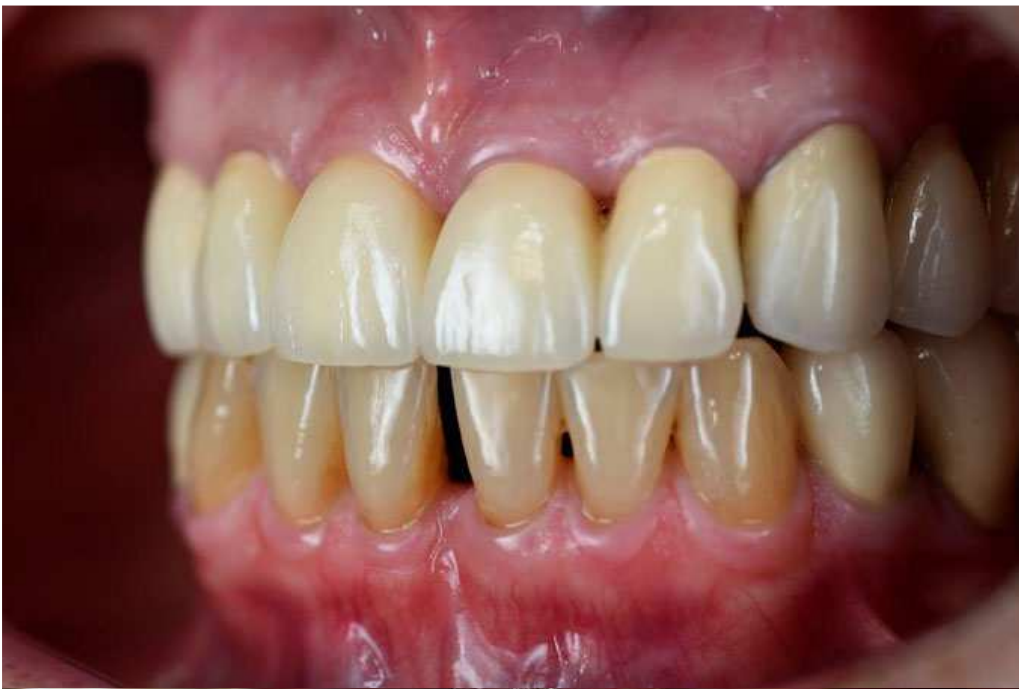

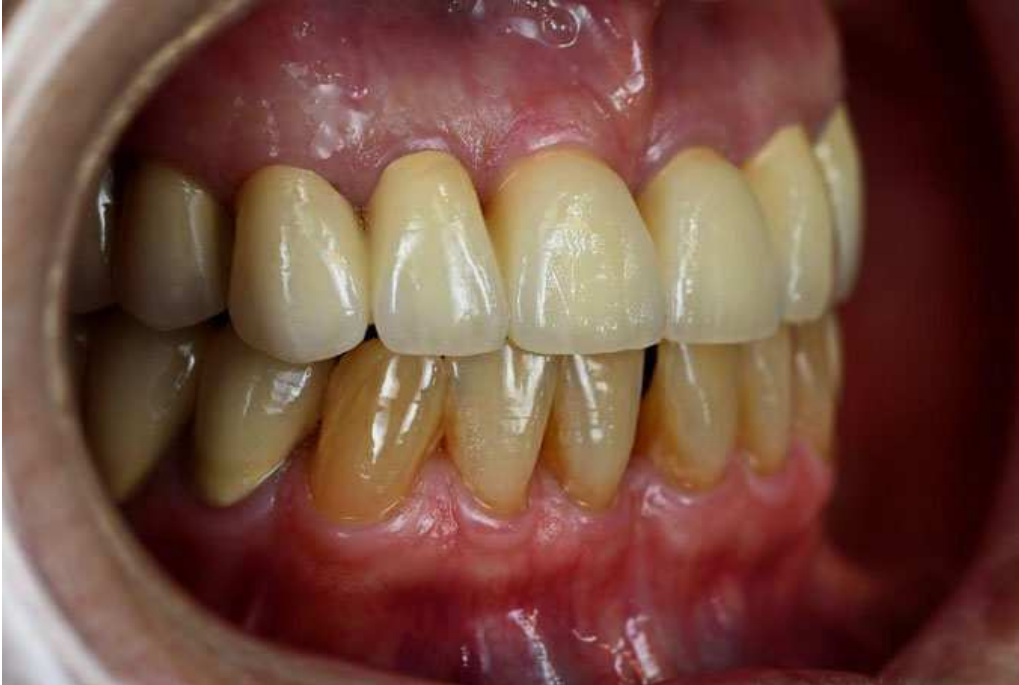

Закриття діастеми між нижніми центральними різцями:





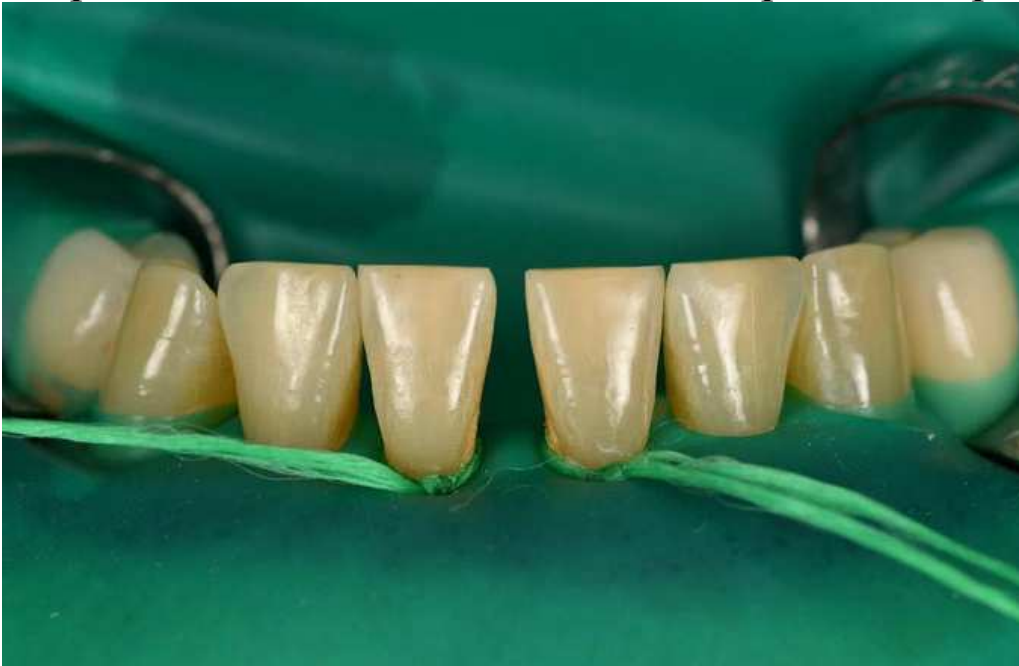

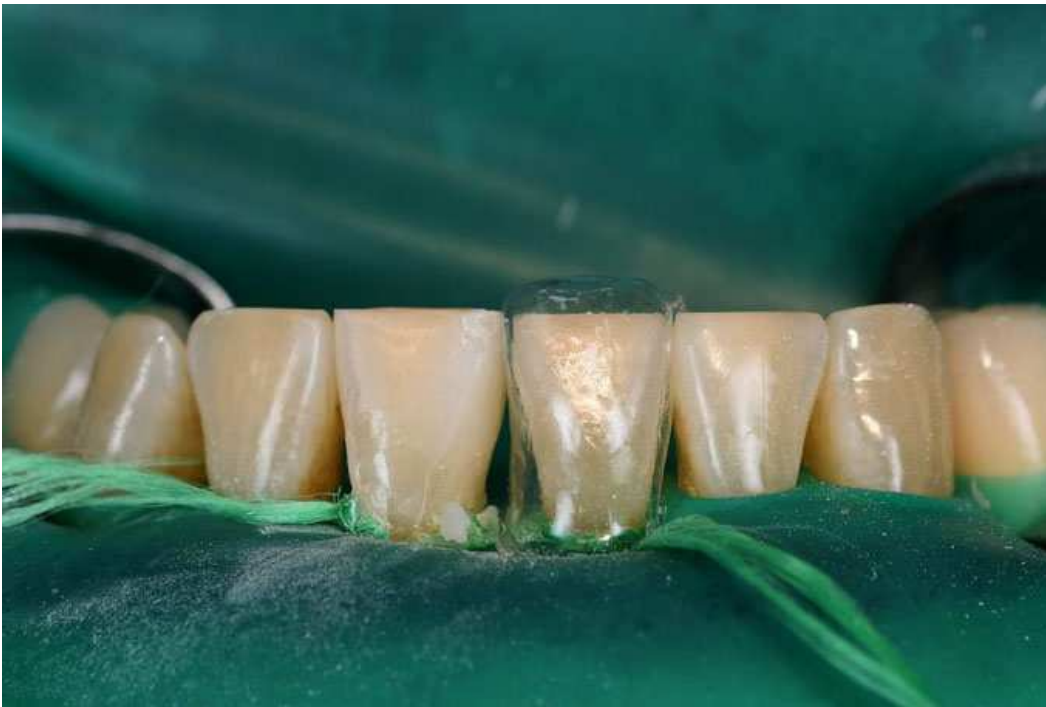

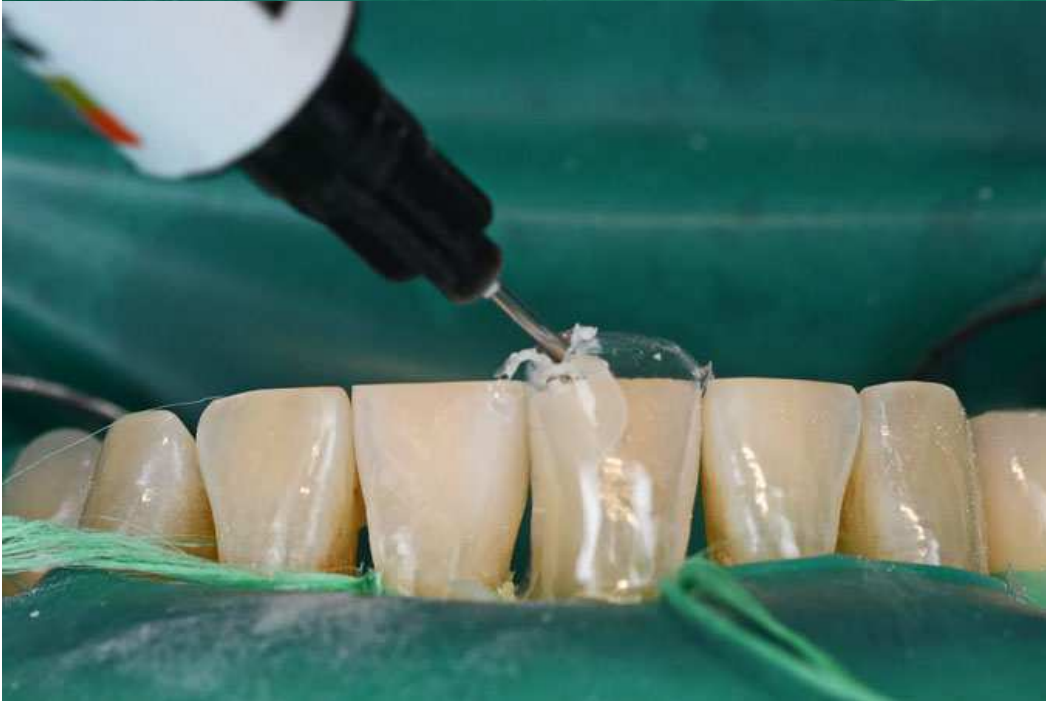

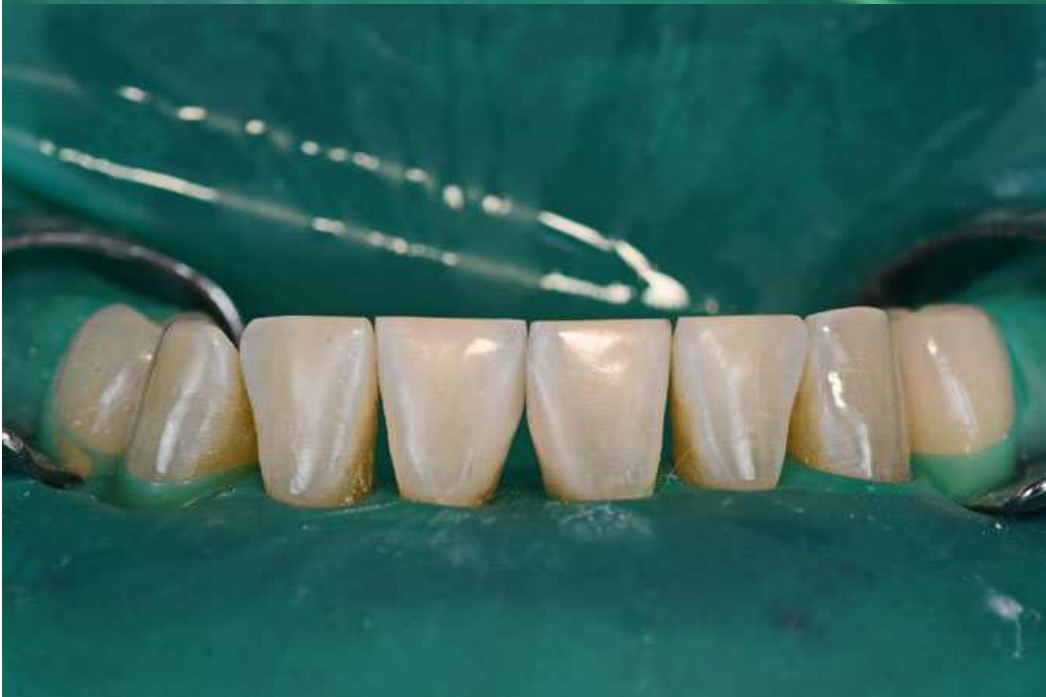

Кінцевий результат:





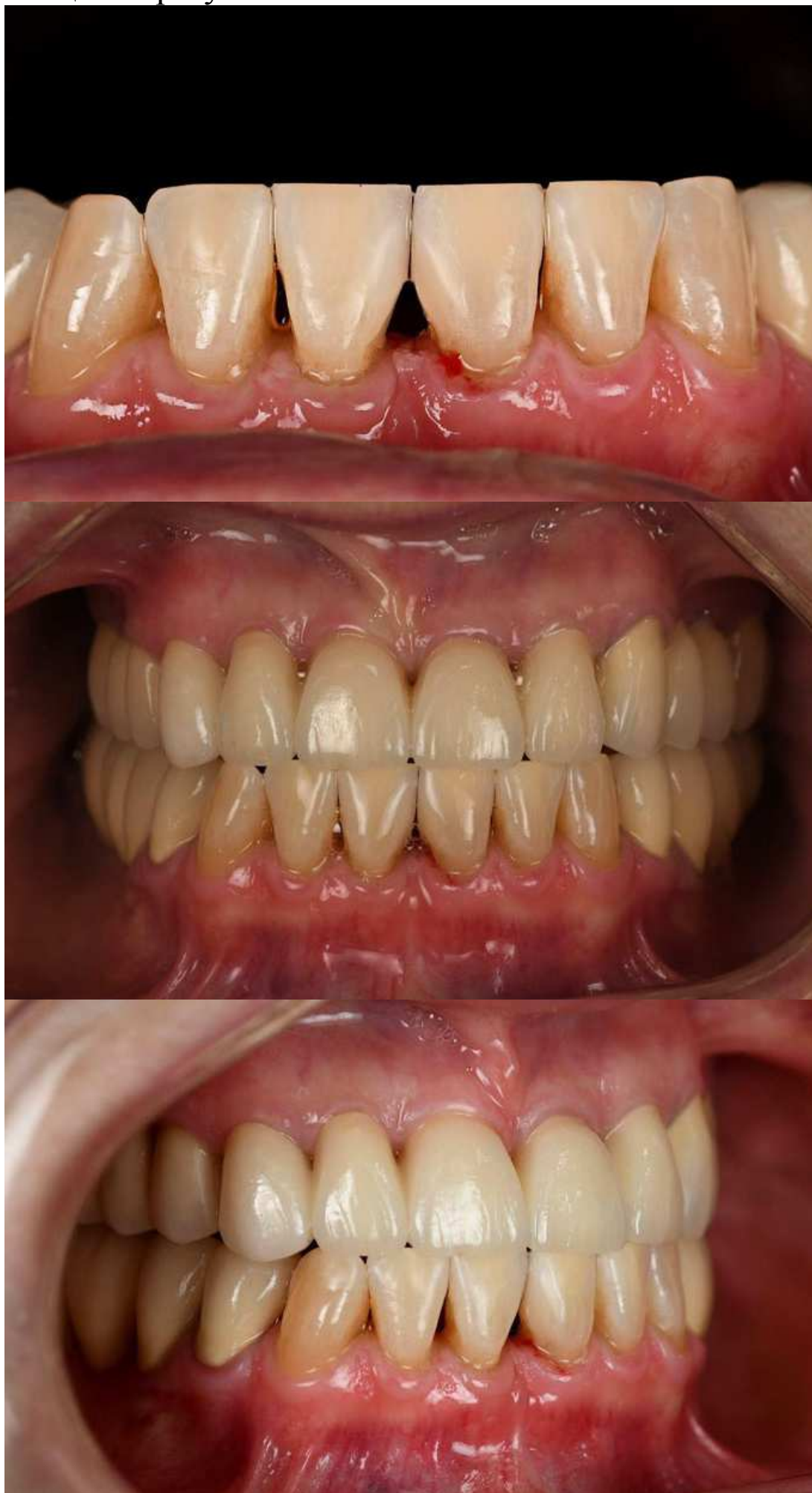

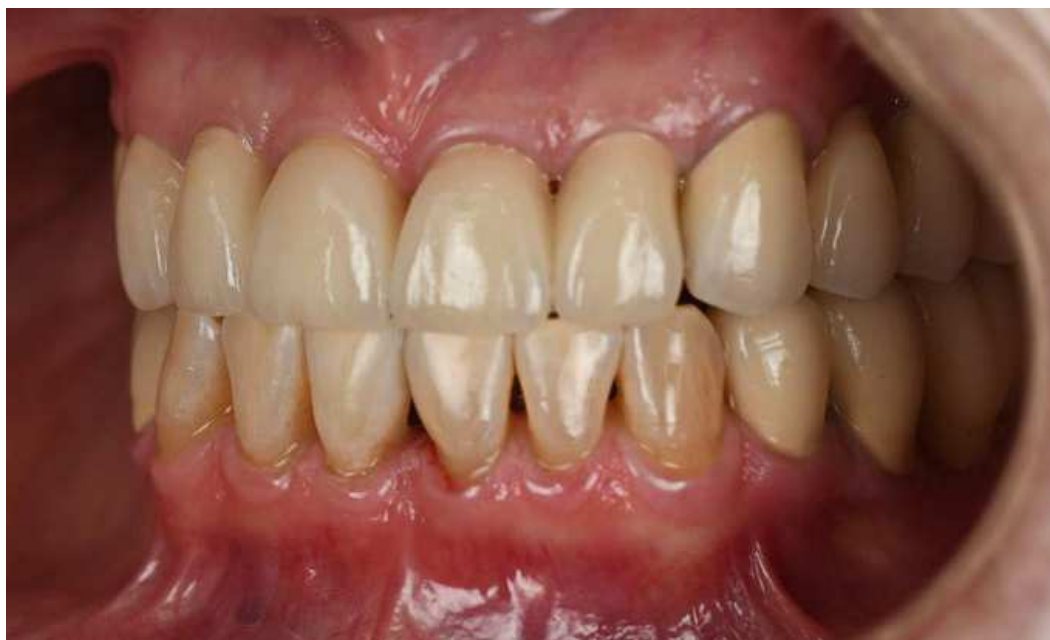

Зміна зовнішнього вигляду обличчя пацієнтки:





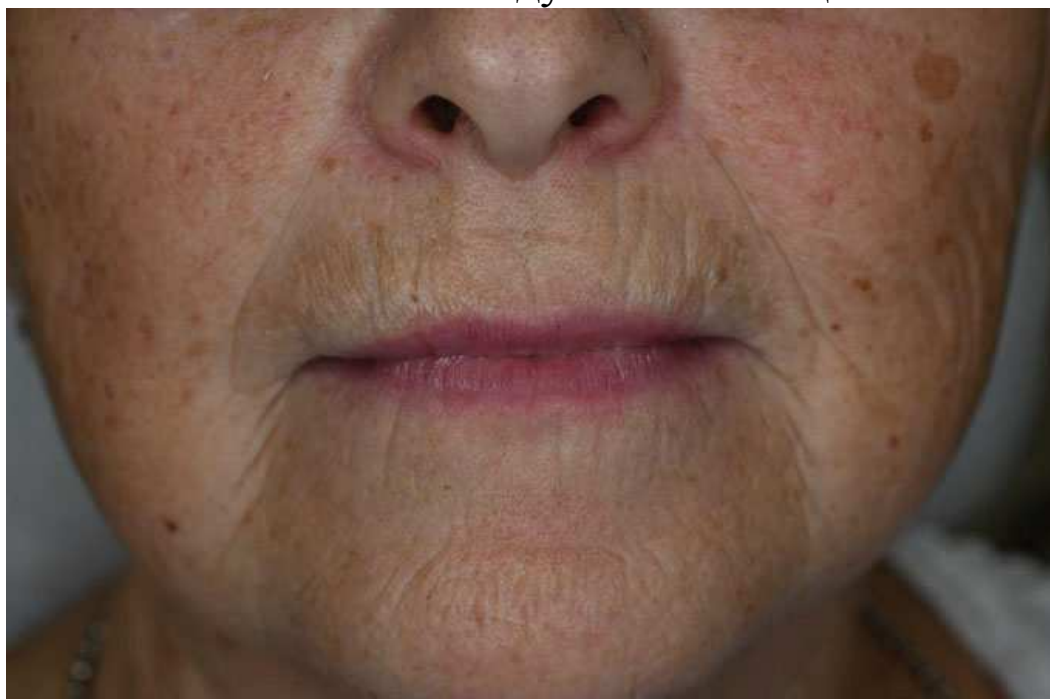

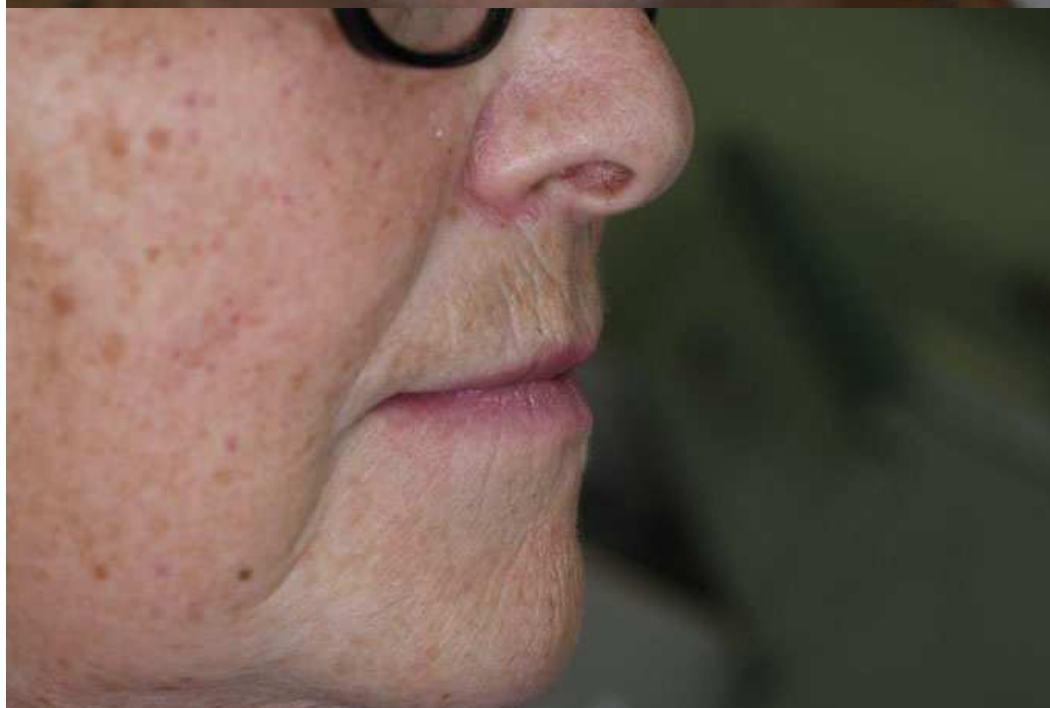

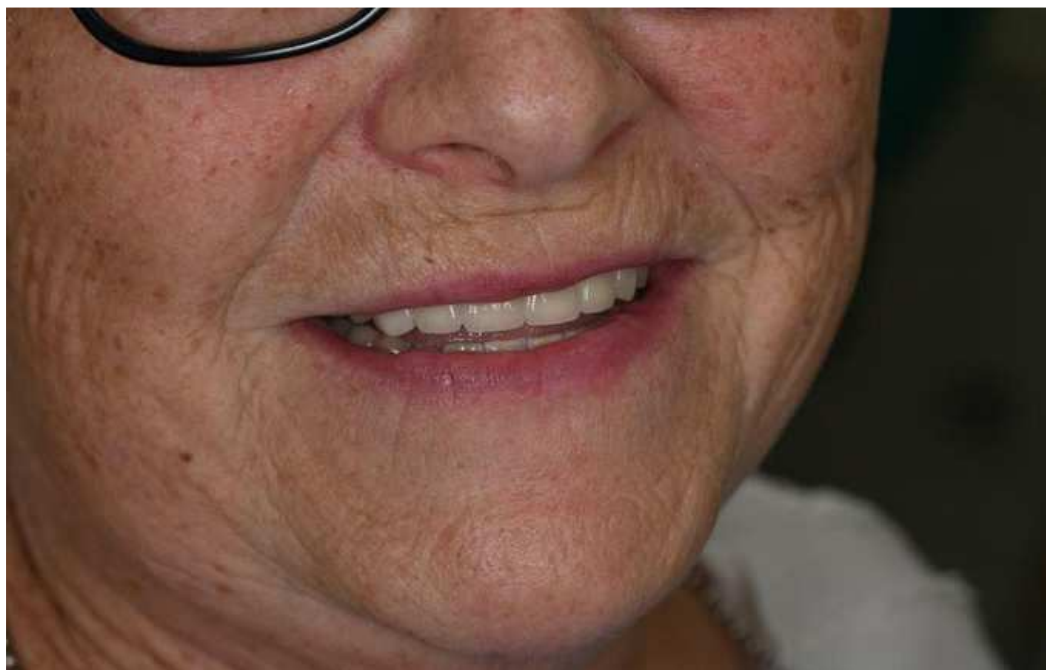

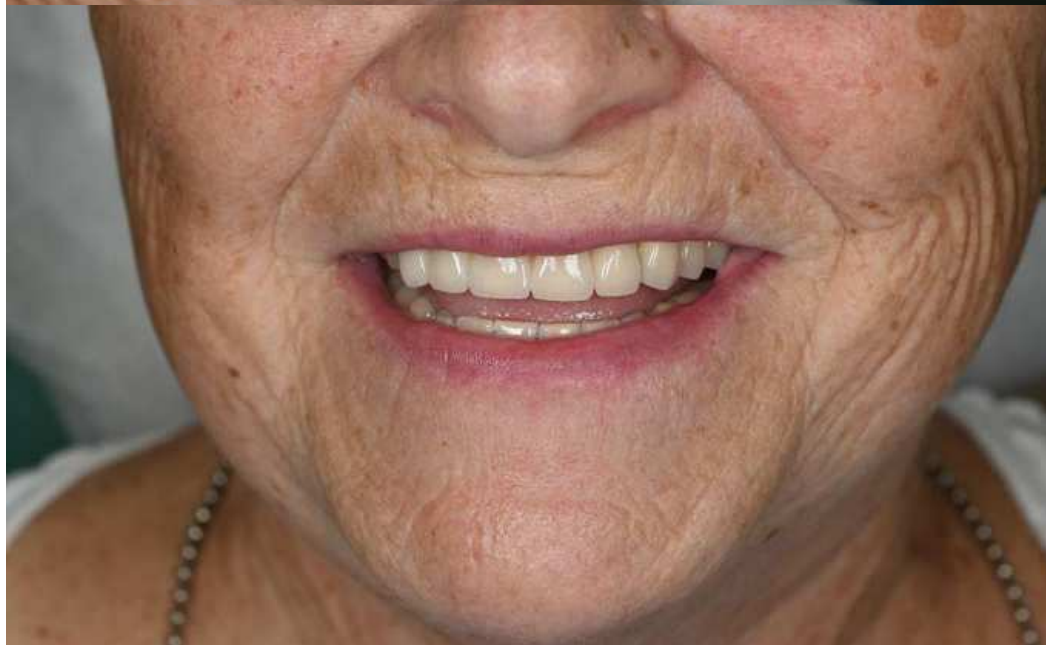

Автор: Мірошник Владислав Олександрович, лікар-стоматолог, Ізраїль