

Тотальна перебудова прикусу в пацієнта з проблемами твердих тканин зубів і генералізованим пародонтитом

Пацієнт звернувся по допомогу в клініку із скаргами на незручність жування, кусання язика і щік під час прийому їжі, неестетичність зубів.

Після аналізу КТ було запропоноване видалення всіх зубів з наступною імплантацією і протезуванням, на нижній щелепі металокерамічний мостовидний протез з цементною фіксацією на абатментах системи "Repova", а на в/щ повного пластинкового протеза з фіксацією на балці на прохання пацієнта з метою економії.

Фотозвіт роботи:



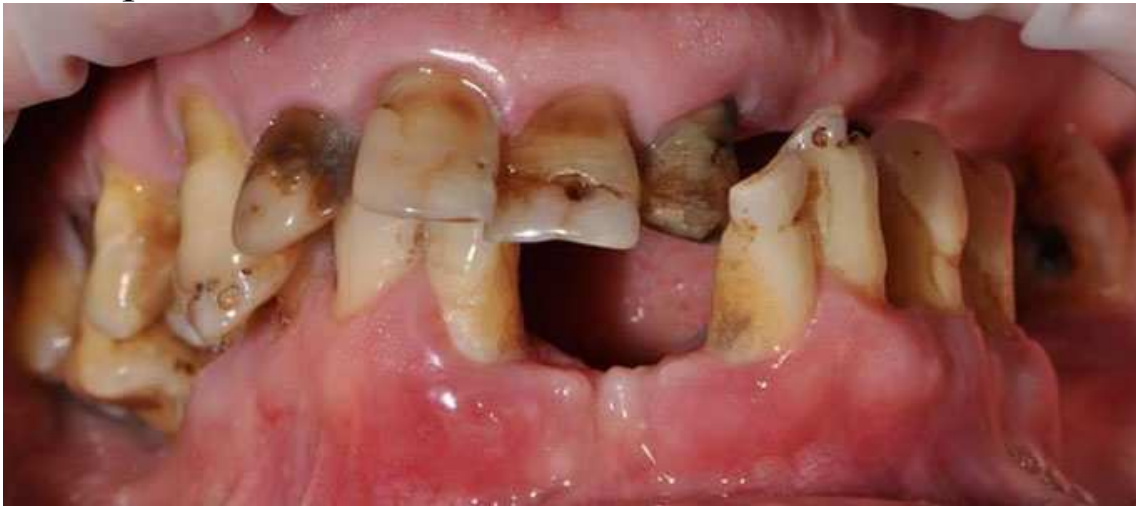

Вихідна ситуація



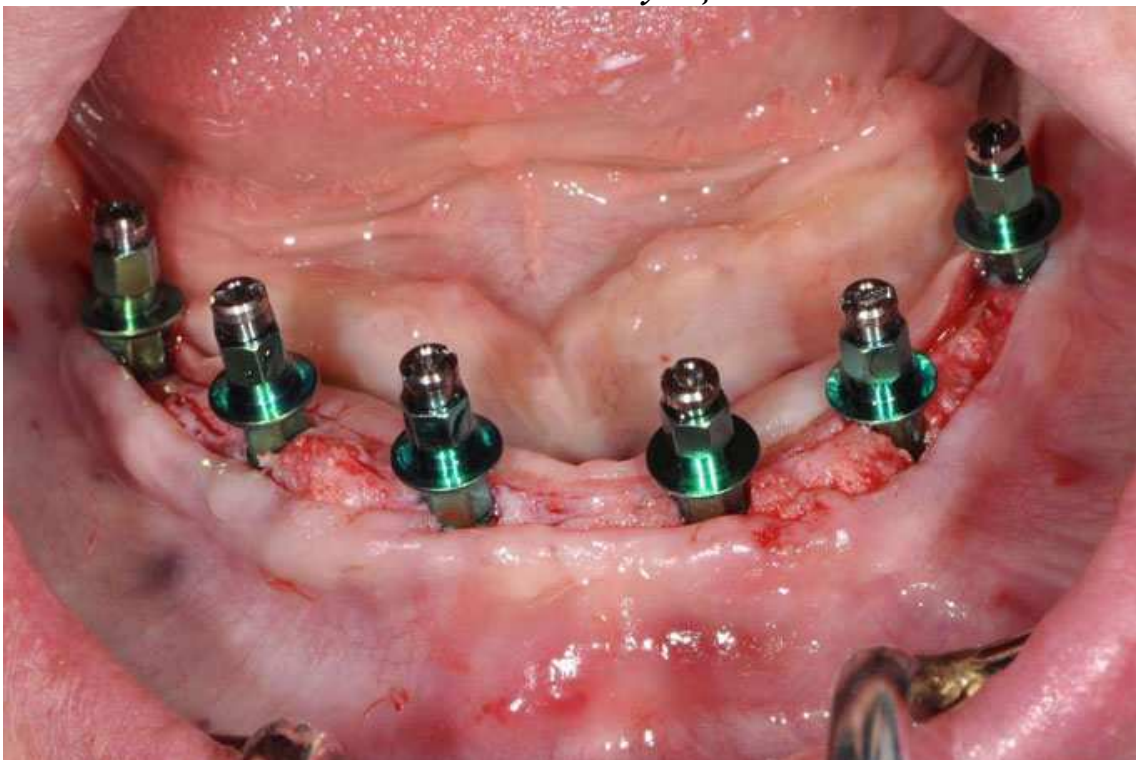

Встановлення імплантатів на нижній щелепі



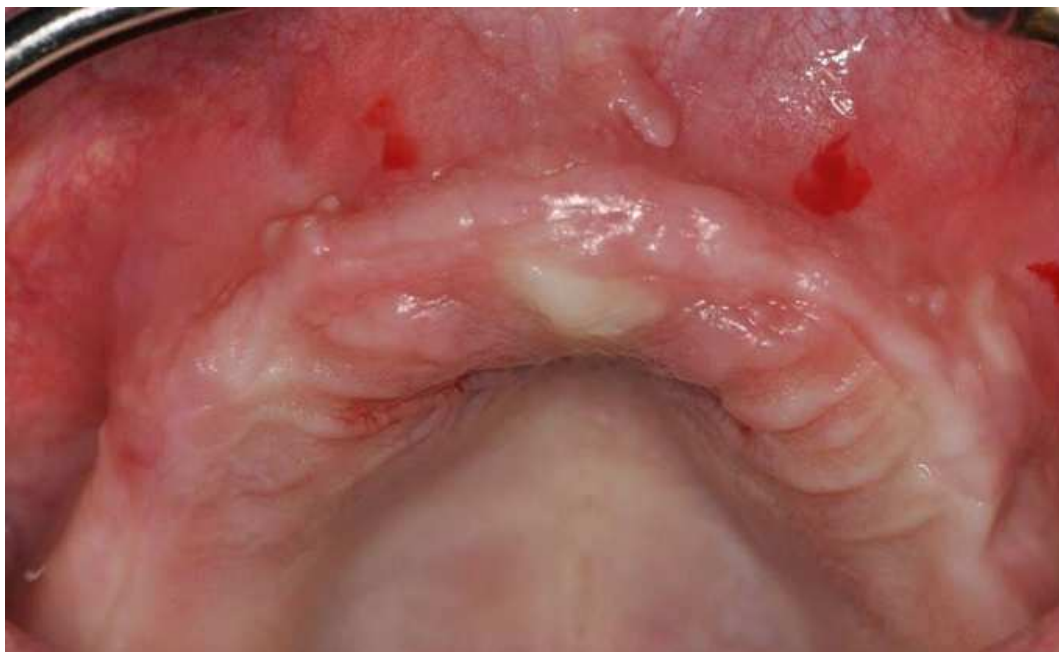

*Беззуба
верхня
щелепа*



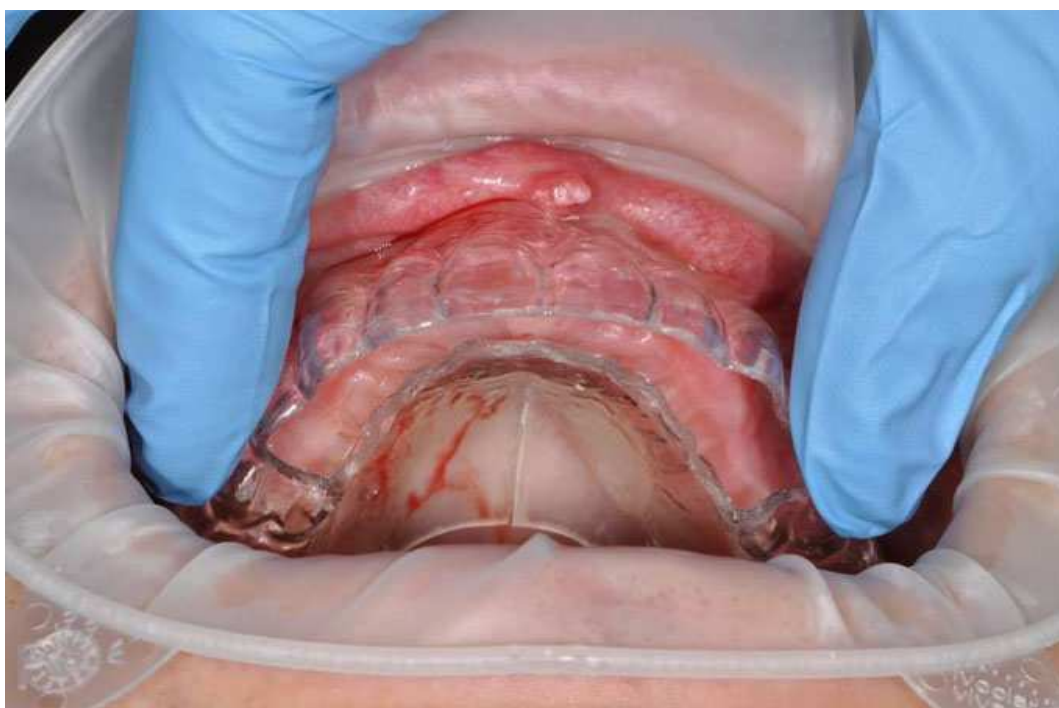

*Шаблон
на
верхню
щелепу*



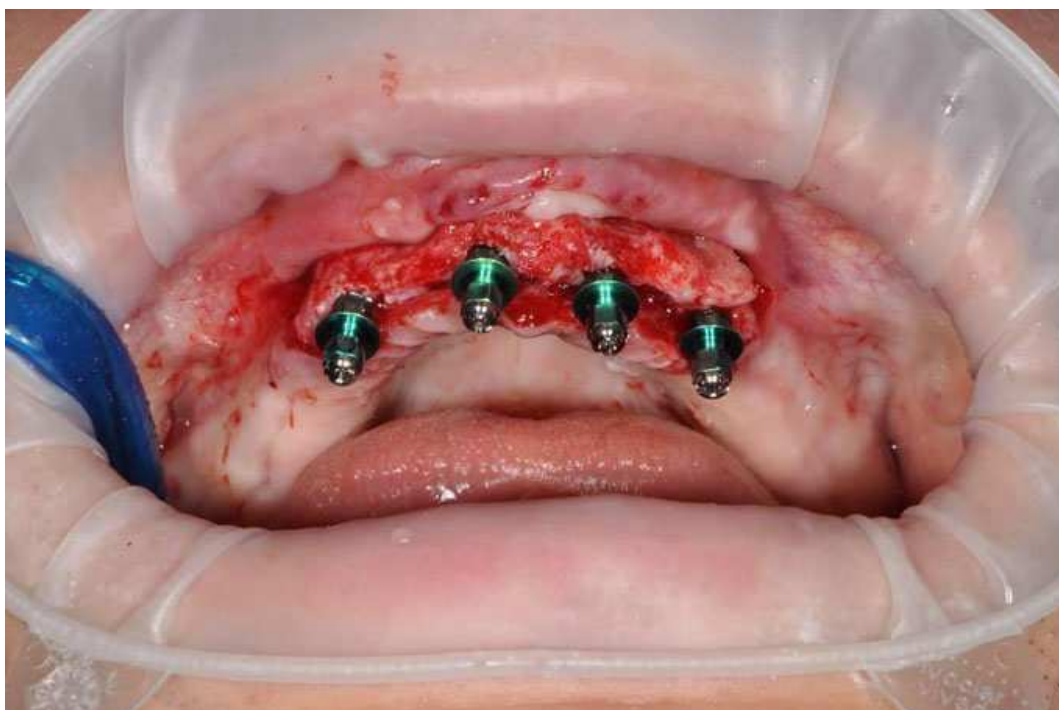

*Встанов-
лення
імплан-
татів на
верхню
щелепу*



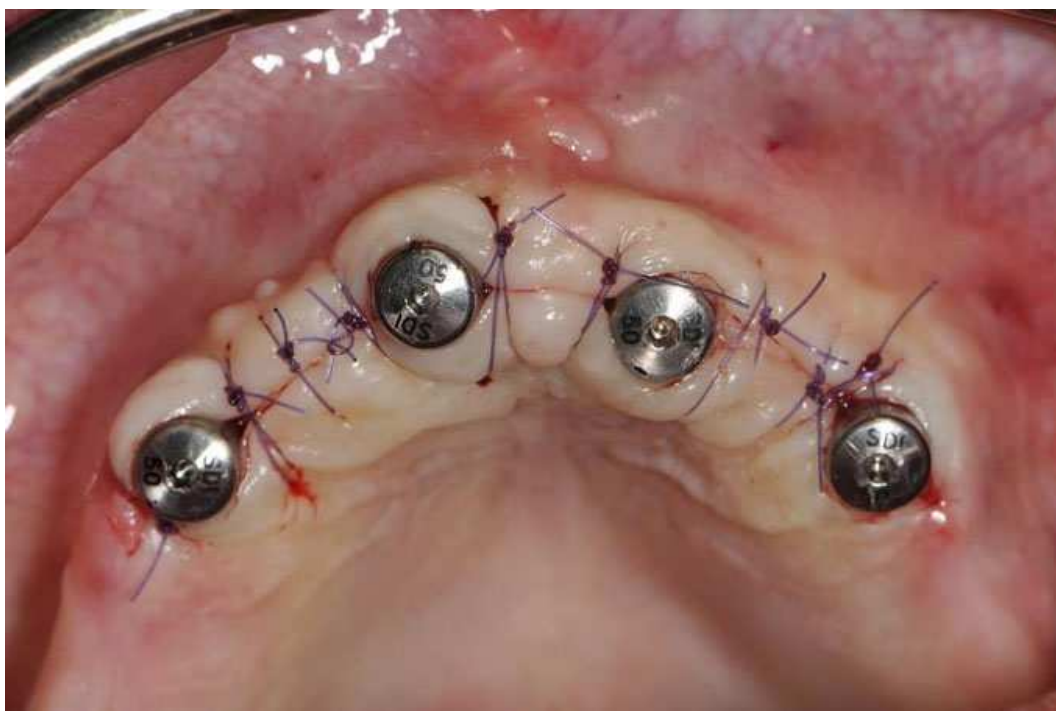

*Після
прове-
дення
імплан-
тації на
верхню
щелепу*



*Відбитки
з тра-
нсферами
імплан-
татів*



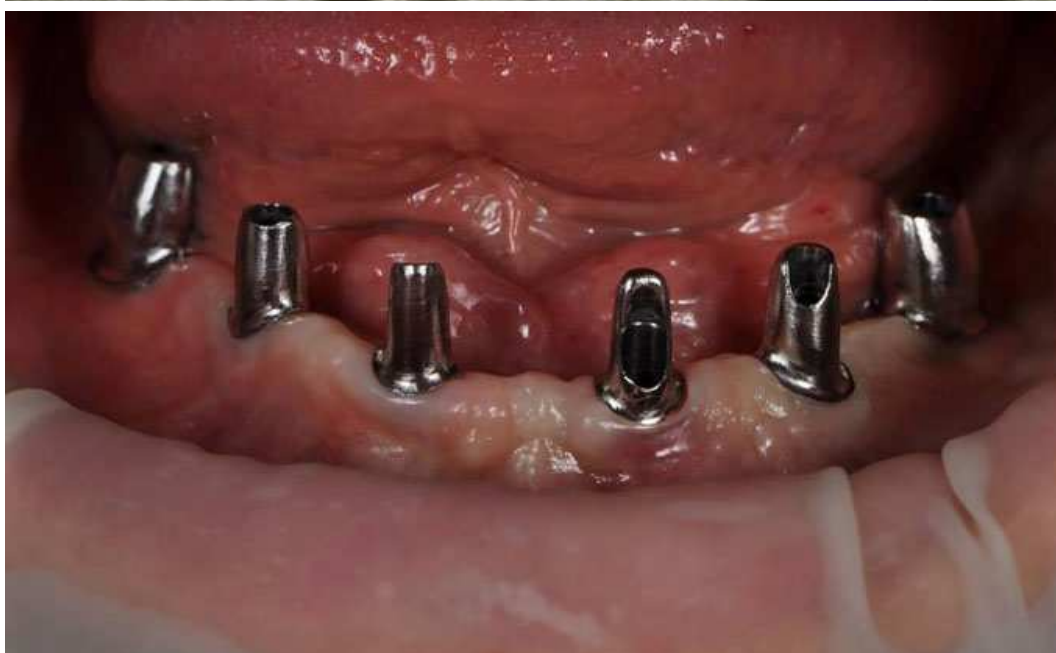

*Встанов-
лені
абат-
менти*



*Балкова
констру-
кція*



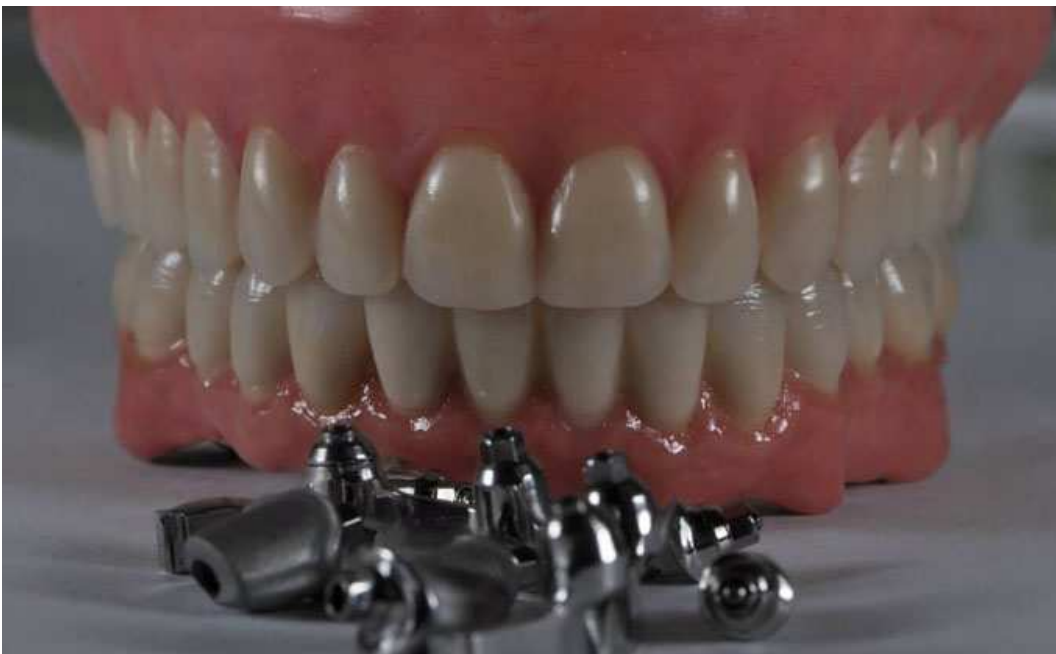

*Балкова
констру-
кція ра-
зом з ор-
топедич-
ними кон-
струкція-
ми*



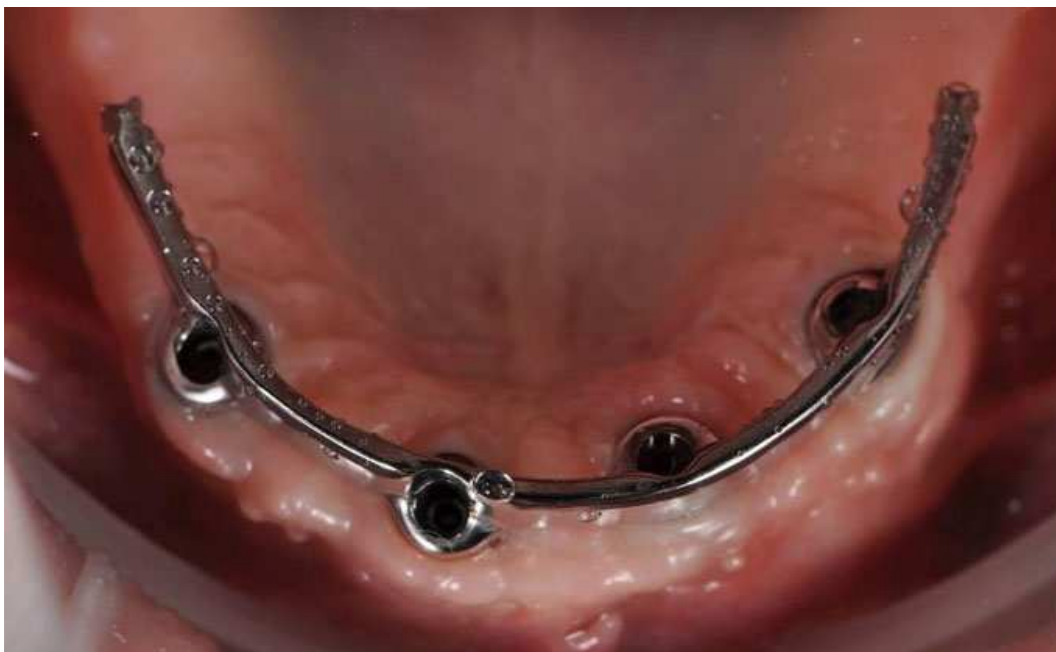

Зафіксована балкова конструкція в ротовій порожнині



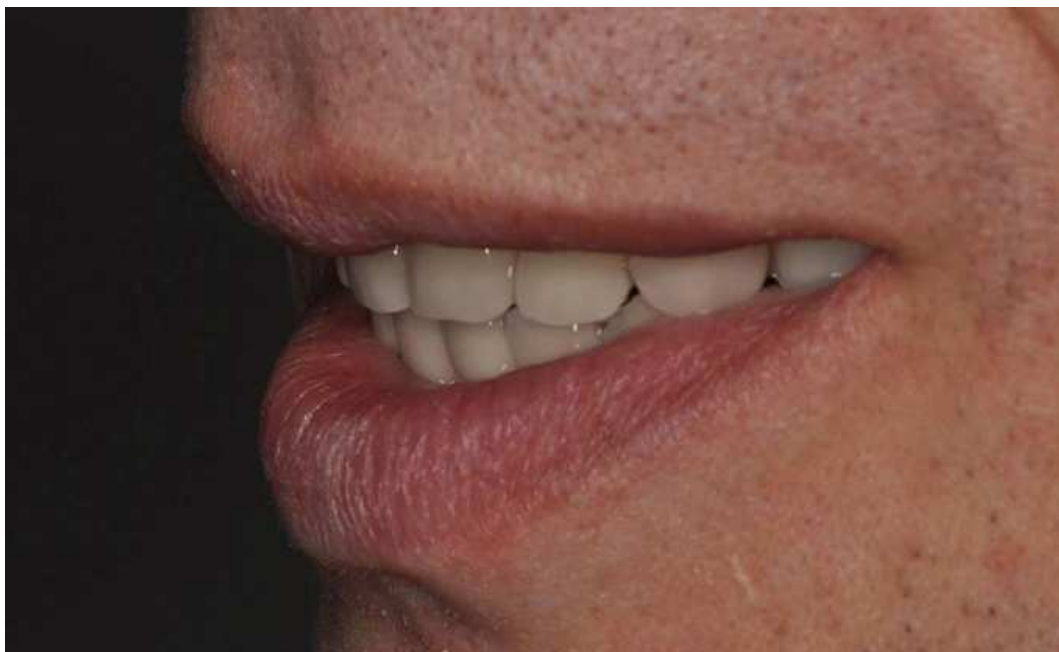

*Готовий
результат*

Ситуація до і після:



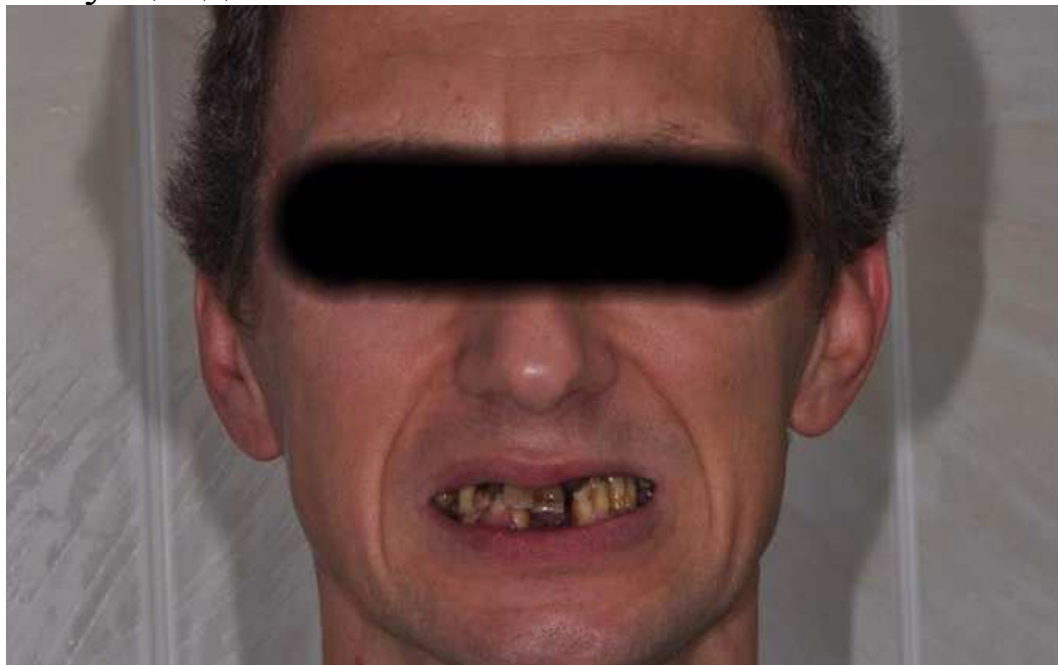

До



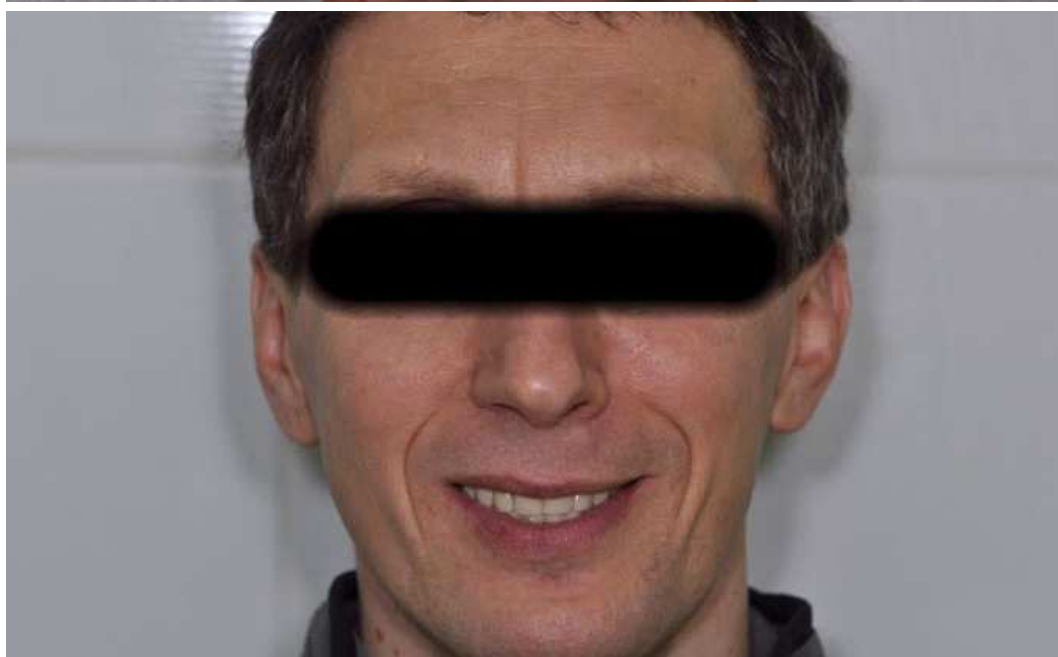

Після

Автор: Максим Денисов, лікар-стоматолог ортопед