

Виготовлення повного і часткового знімного протеза при частковій втраті зубів верхньої і нижньої щелепи

У клініку звернувся пацієнт, жінка, 47 років, із скаргами на порушення естетики і жування.

Діагноз: часткова втрата зубів верхньої і нижньої щелепи.

План лікування:

1. Постановка діагнозу (ортопантомограмма; огляд порожнини рота).
2. Виготовлення внутрішньокореневих вкладок-заглушок у ділянці 13, 23 зубів, для запобігання подальшої атрофії гребеня і металокерамічної коронки в ділянці 44 зуба.
3. Клінічні етапи:
 - попередній відбиток за допомогою альгінату,
 - припасування індивідуальних відбиткових ложок,
 - функціональний відбиток,
 - припасування воскових валиків у ротовій порожнині,
 - реєстрація центрального співвідношення,
 - примірка воскової конструкції в ротовій порожнині,
 - установка протезів у ротовій порожнині.

Фотозвіт роботи:



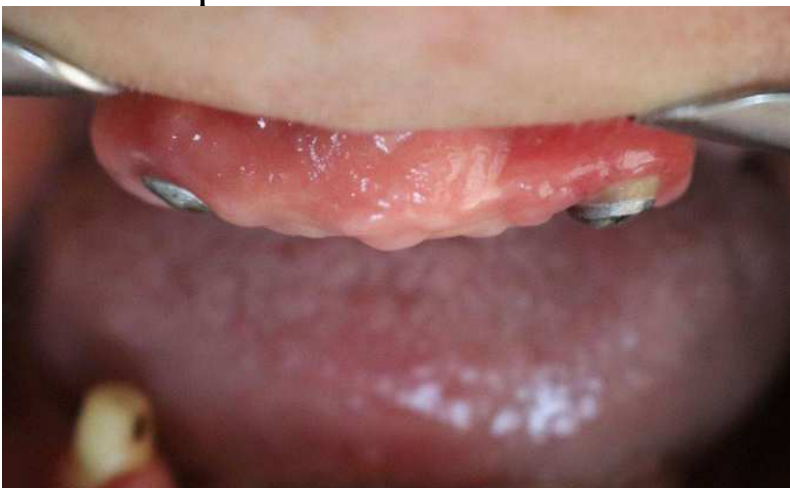

Вихідна ситуація



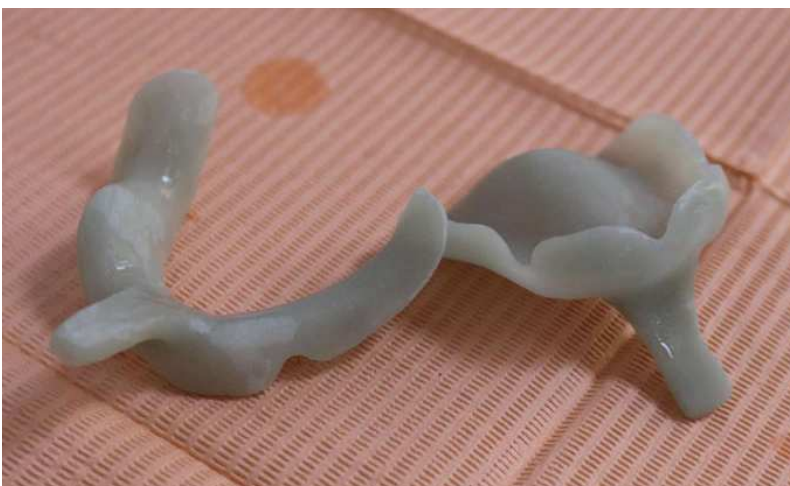

Індивідуальні ложки



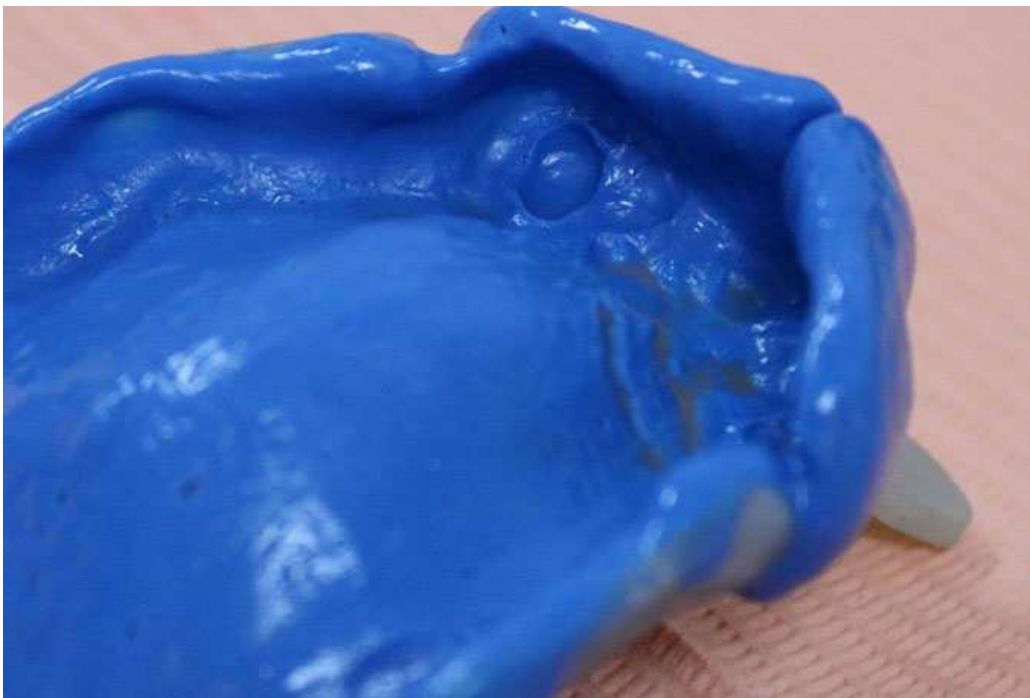

*Функціо-
нальний
відбиток*



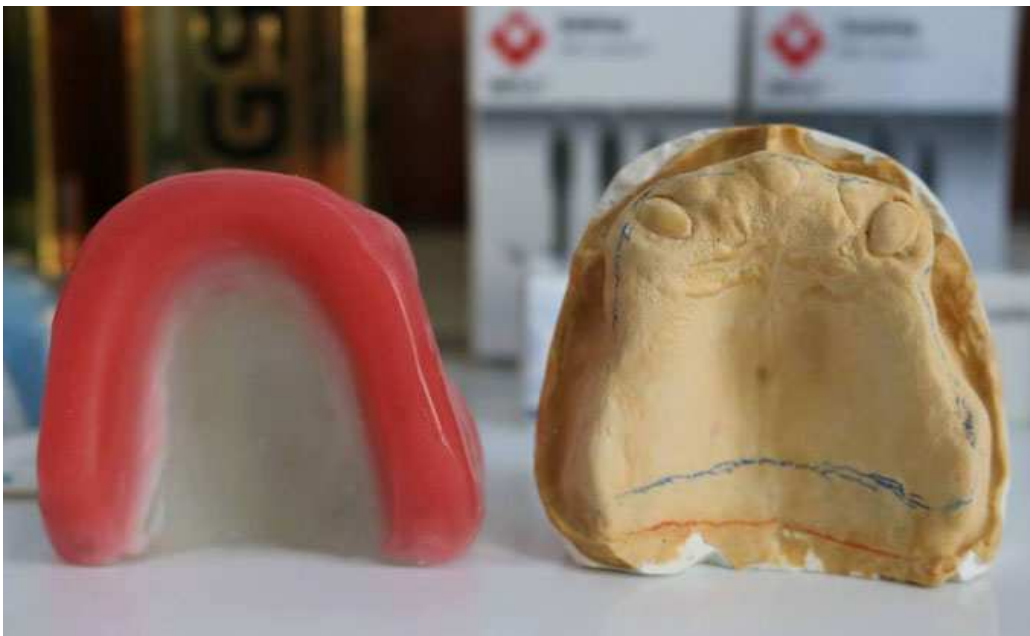

*Восковий
валик і
робоча
модель*

Виготовлений протез:







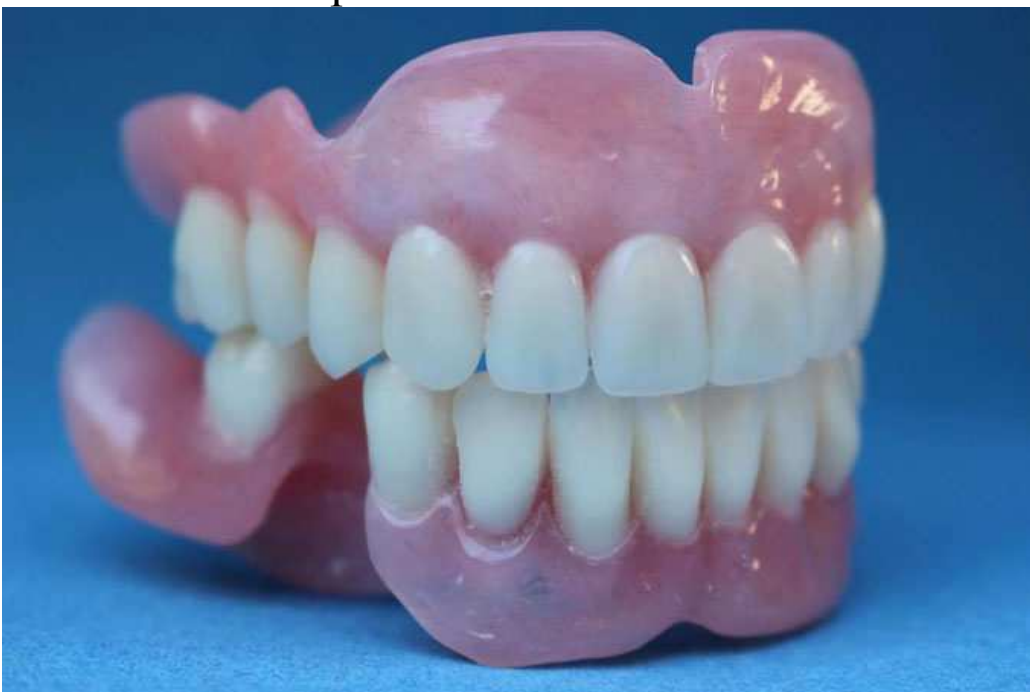

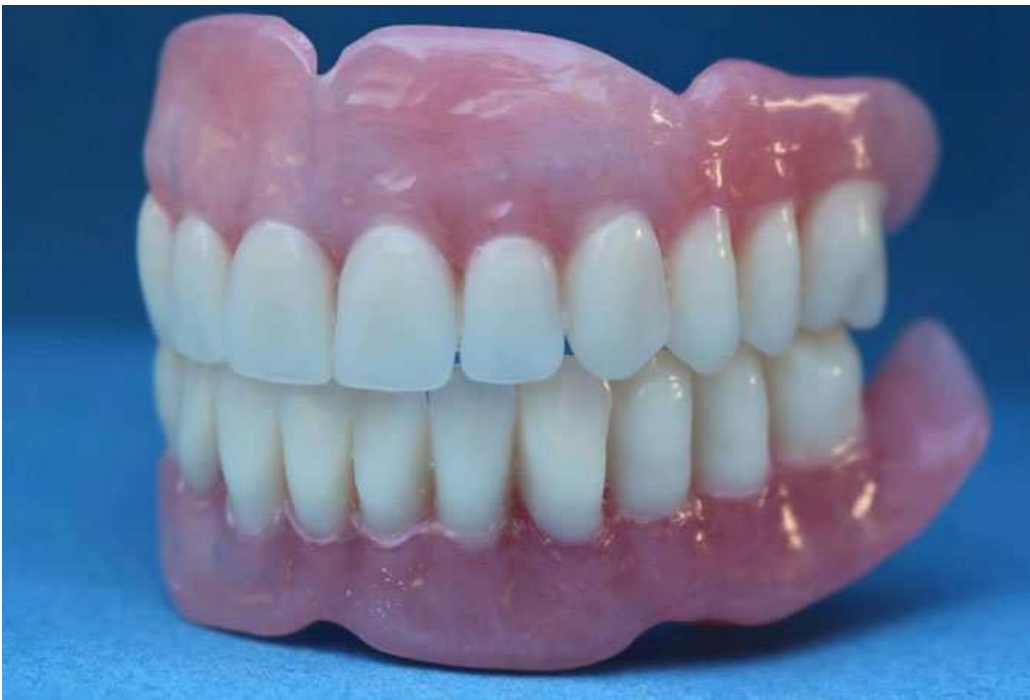

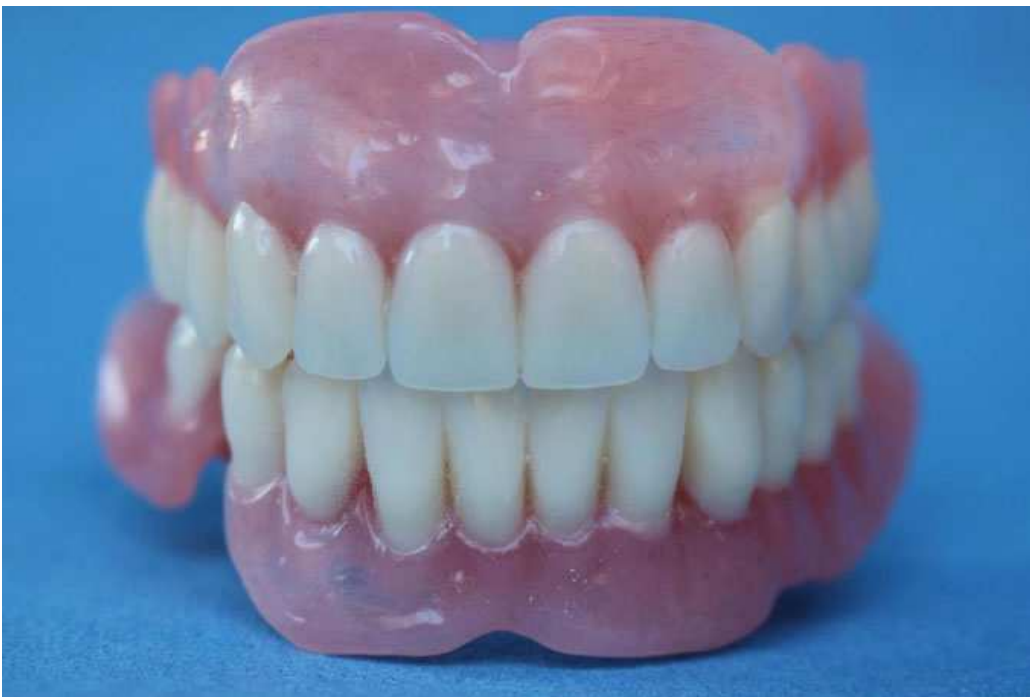

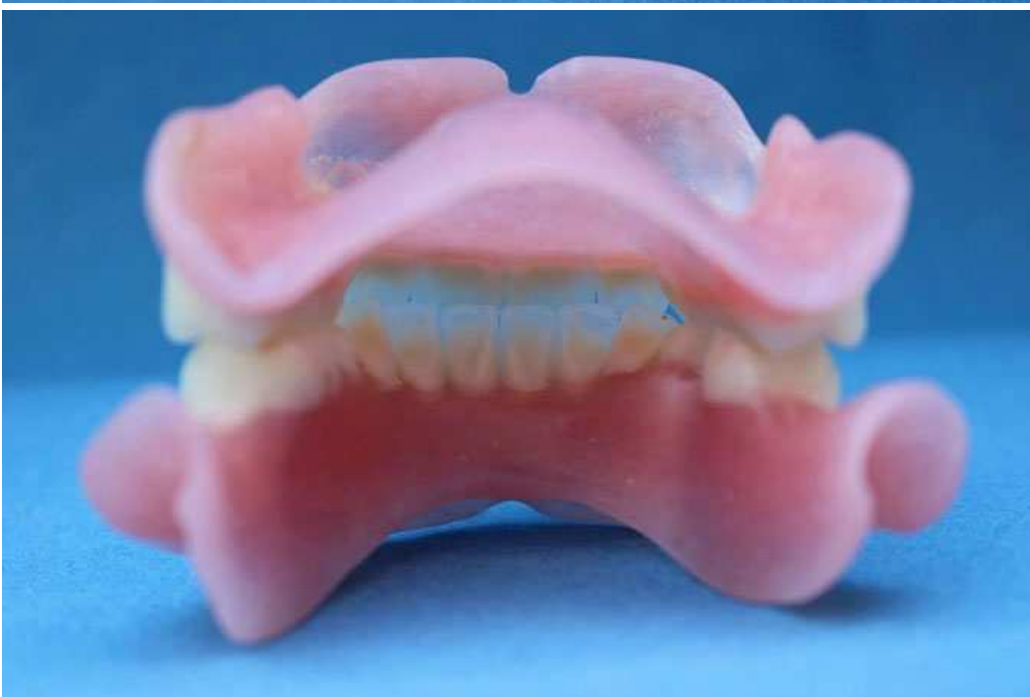

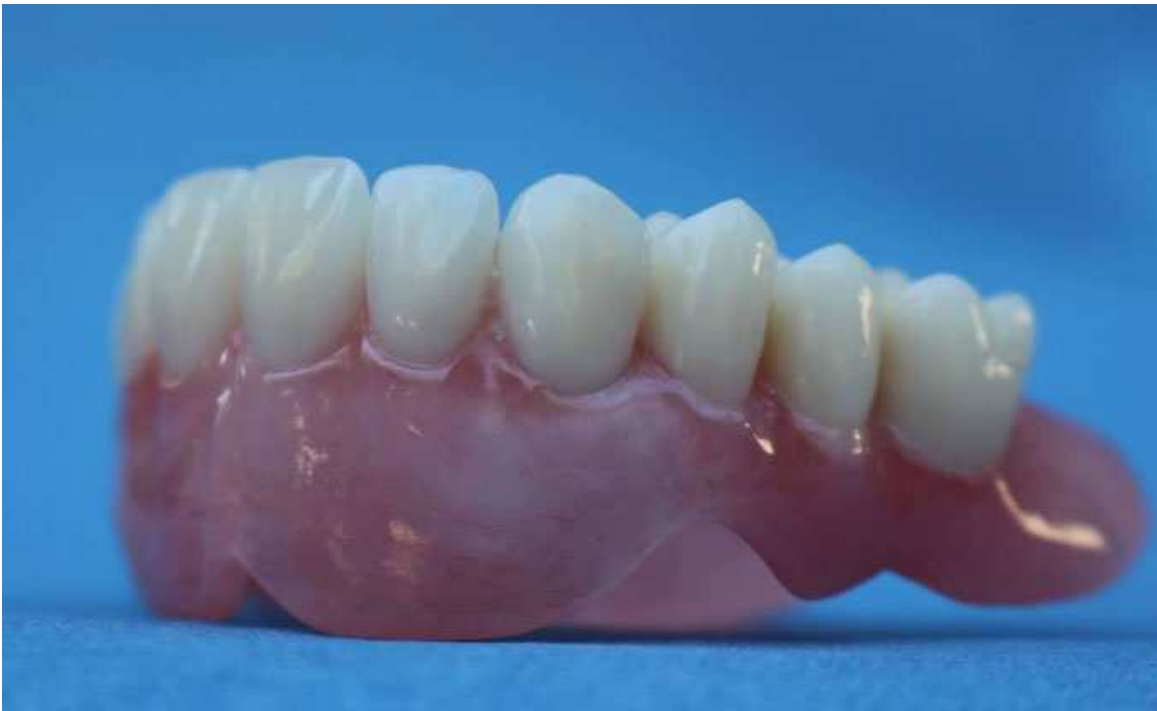

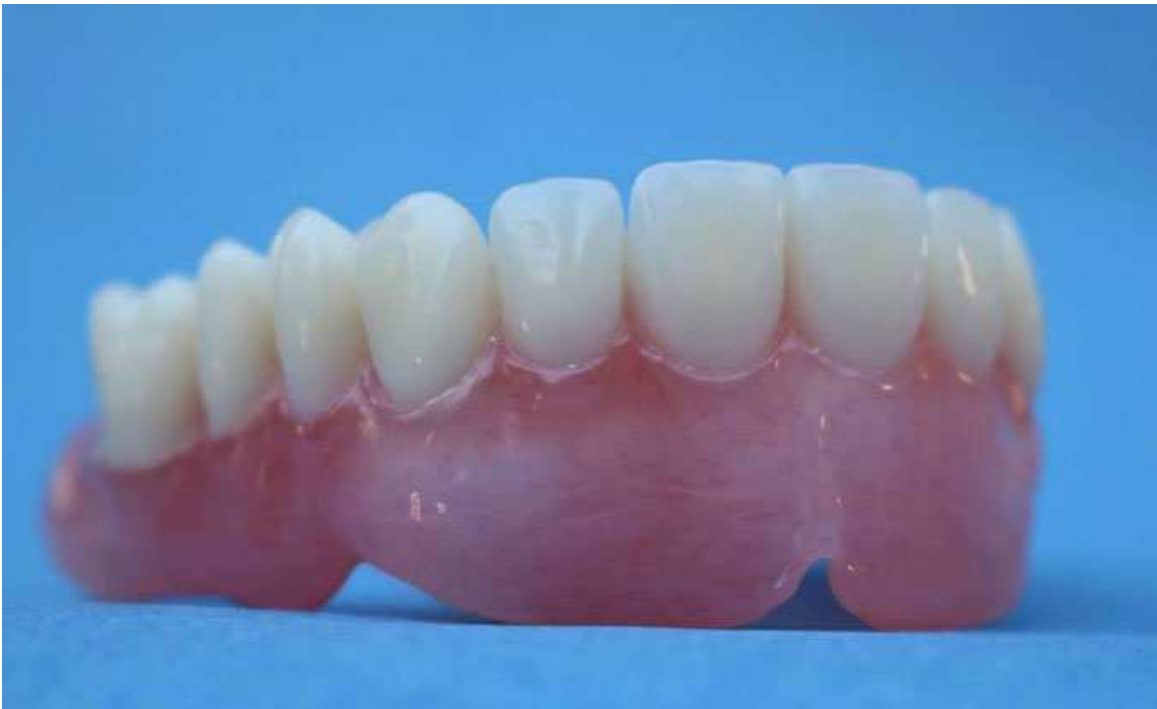

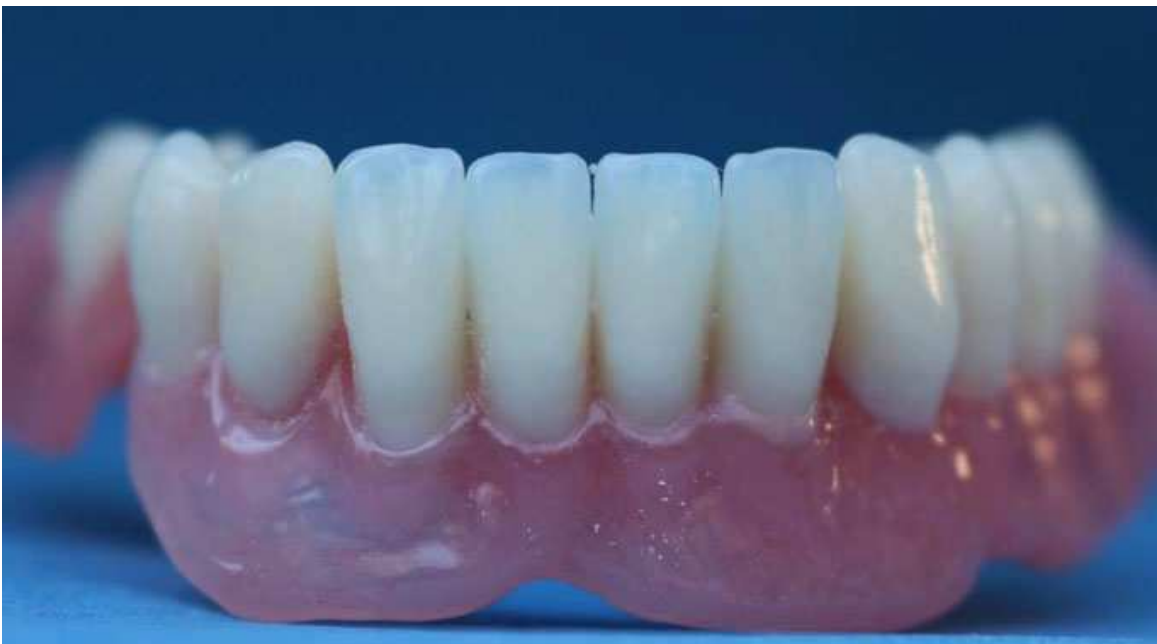

Виготовлений протез у ротовій порожнині:





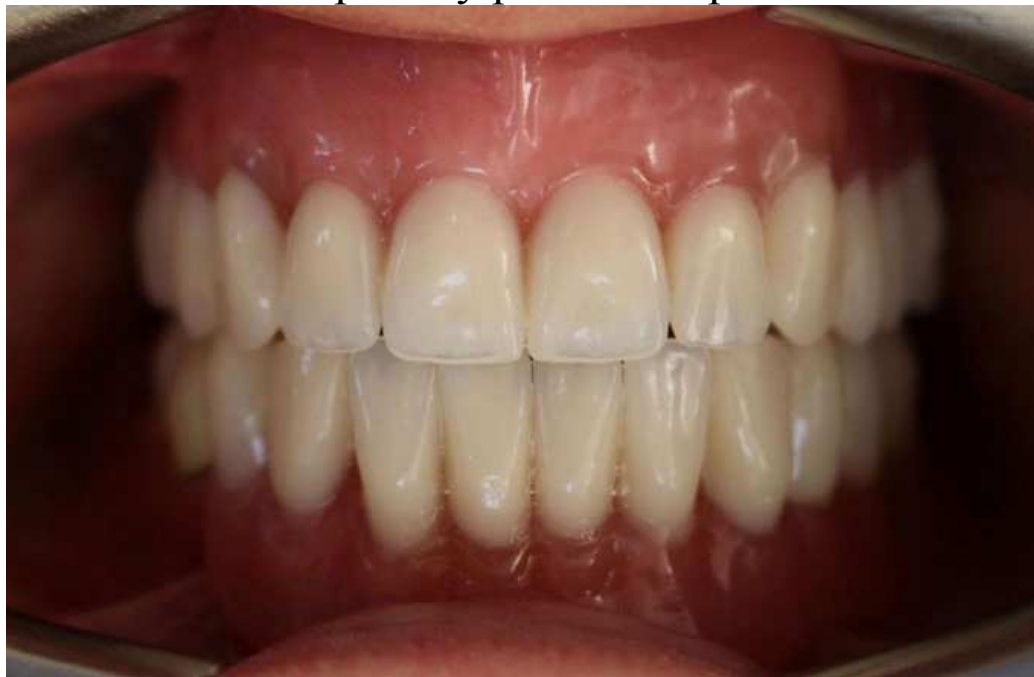

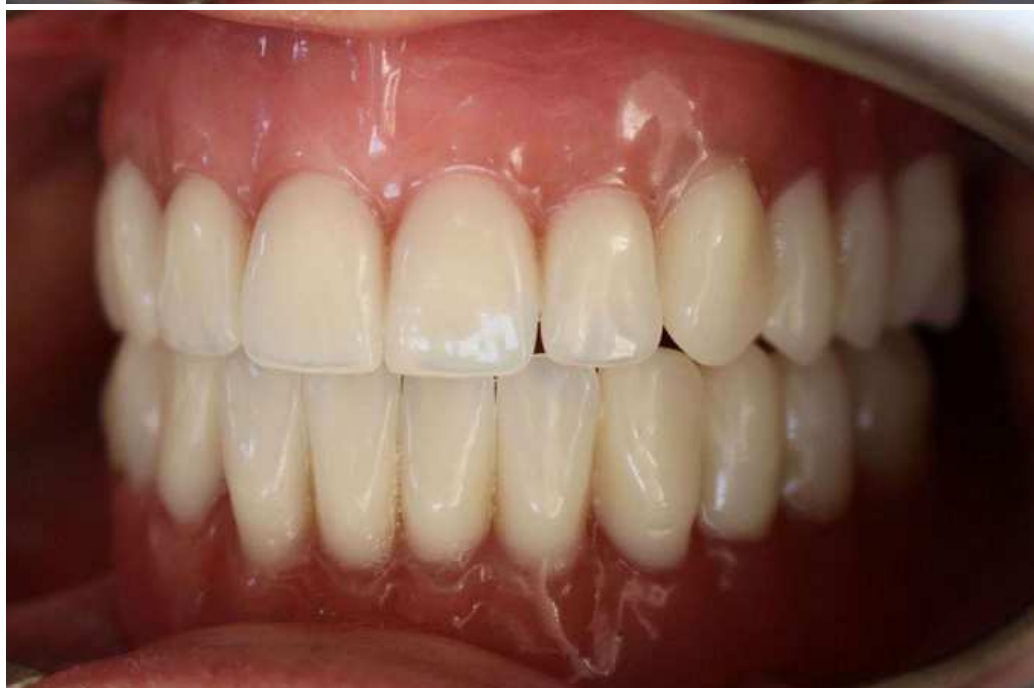

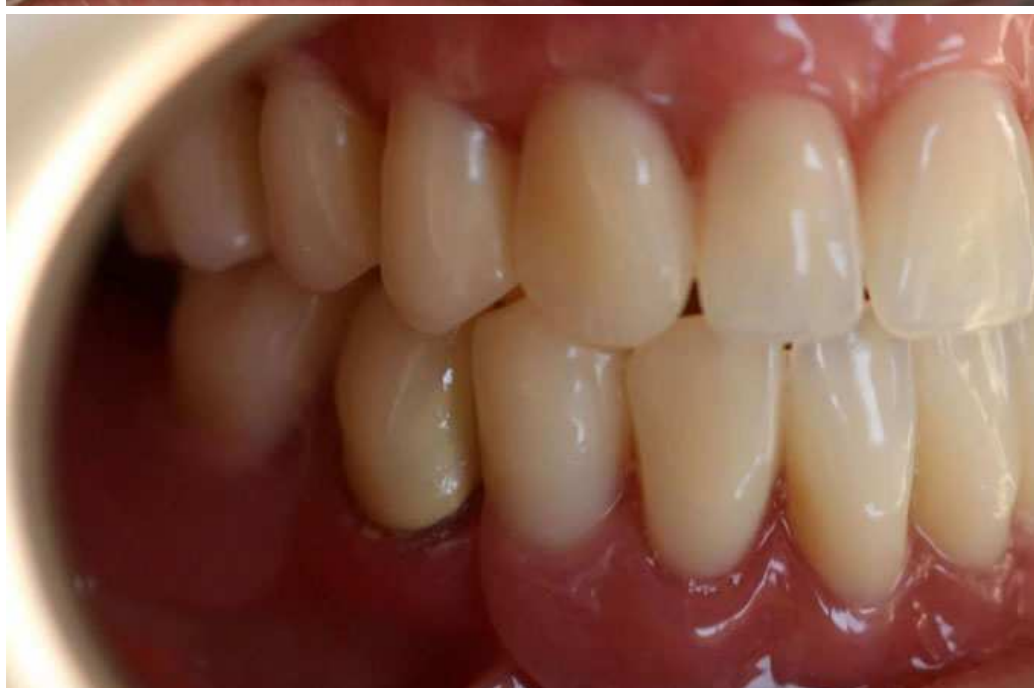

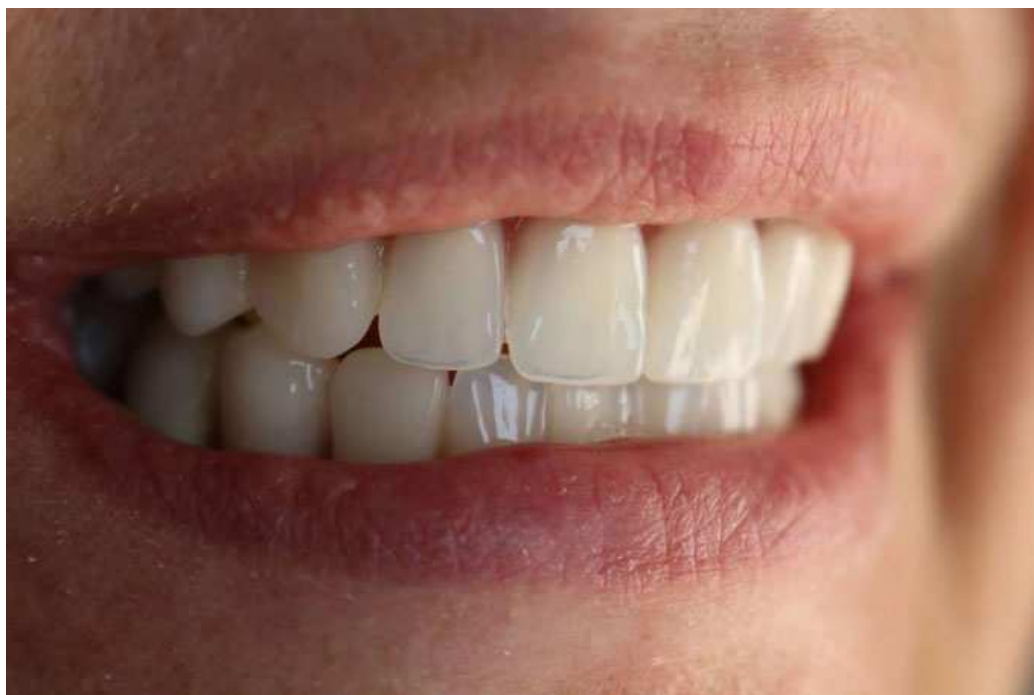

Щаслива пацієнтка:



Автор: Роман Бібінейшвілі, лікар-стоматолог (Грузія, Батумі)