

## Керамічні реставрації у фронтальному відділі

Пацієнтка, 40 років, звернулася із скаргами на естетичне незадоволення своєю посмішкою. З анамнезу етіологію (причину виникнення) ерозій і каріозних уражень з'ясувати не вдалося. Першим етапом проводилося лікування каріозних і ерозійних уражень. Реабілітацію закінчили виготовленням 6 одиниць керамічних реставрацій з прескераміки.

Фотозвіт роботи



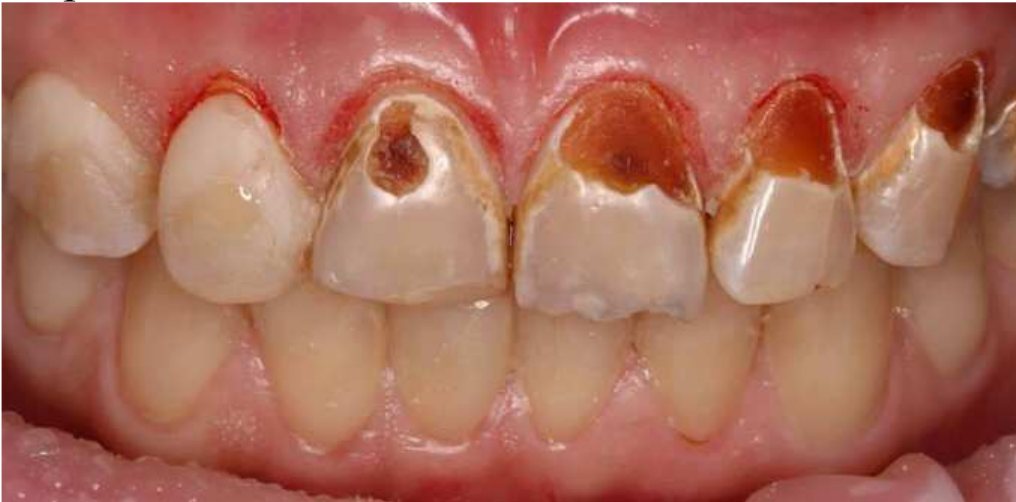

*Вихідна ситуація*



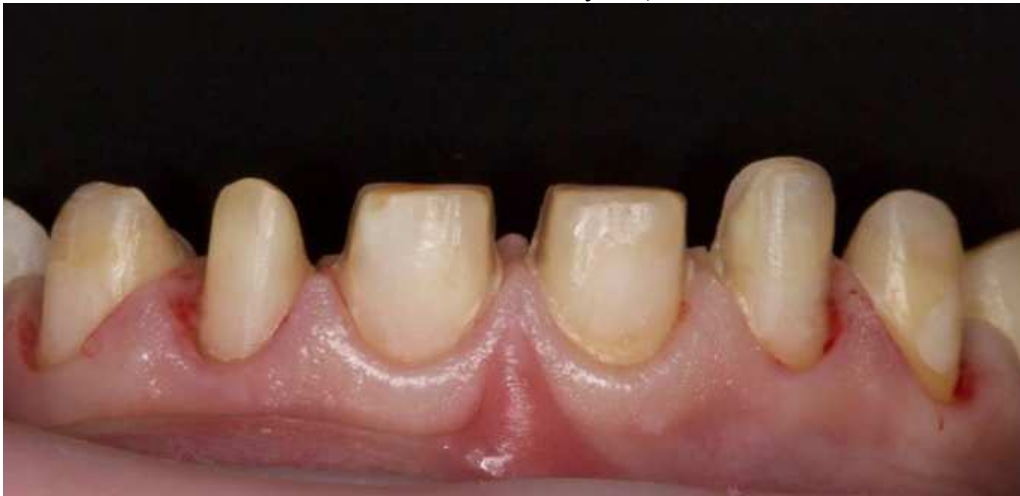

*Препаровані зуби*



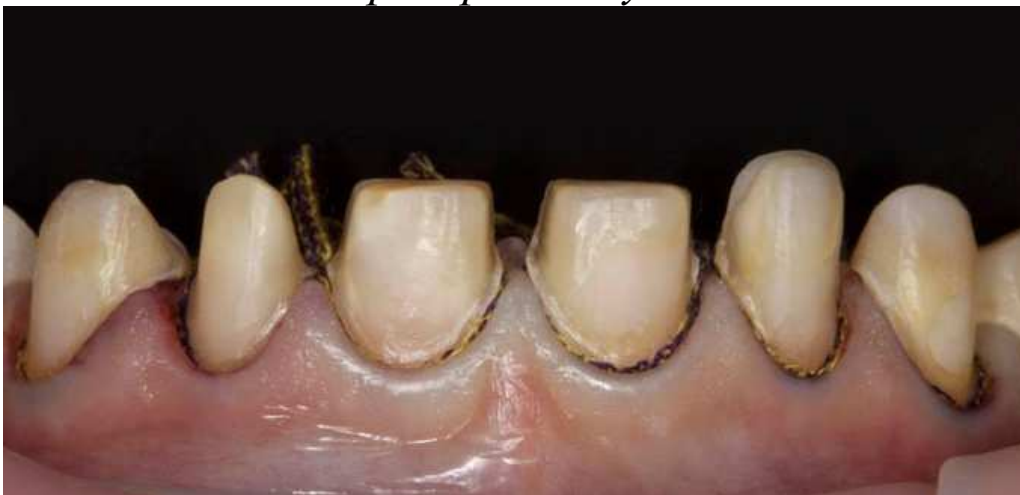

*Ретракція ясен*



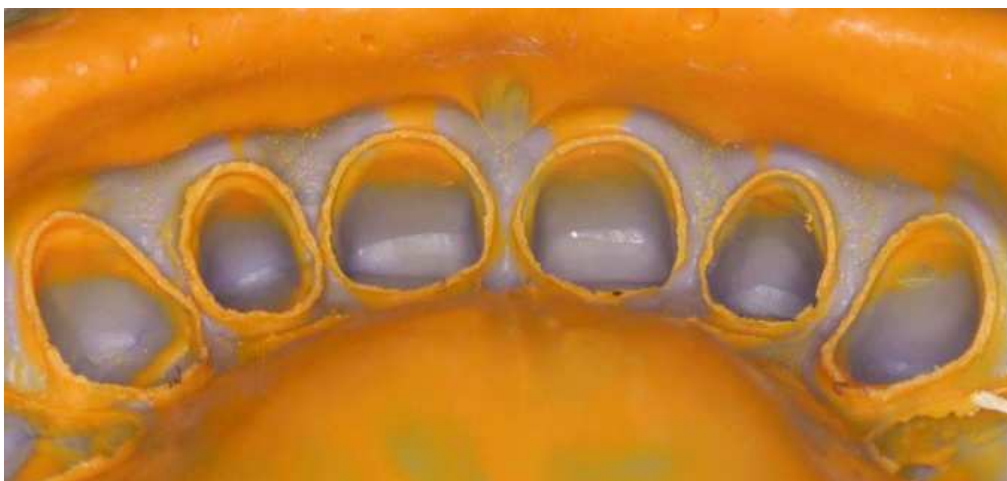

*Відбиток препаративаних зубів*

Виготовлені прескерамічні коронки в ротовій порожнині:





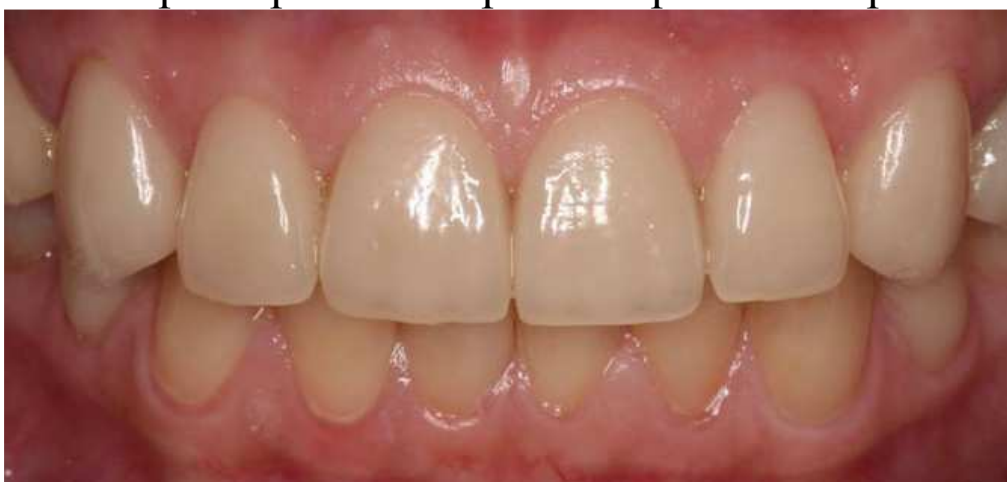

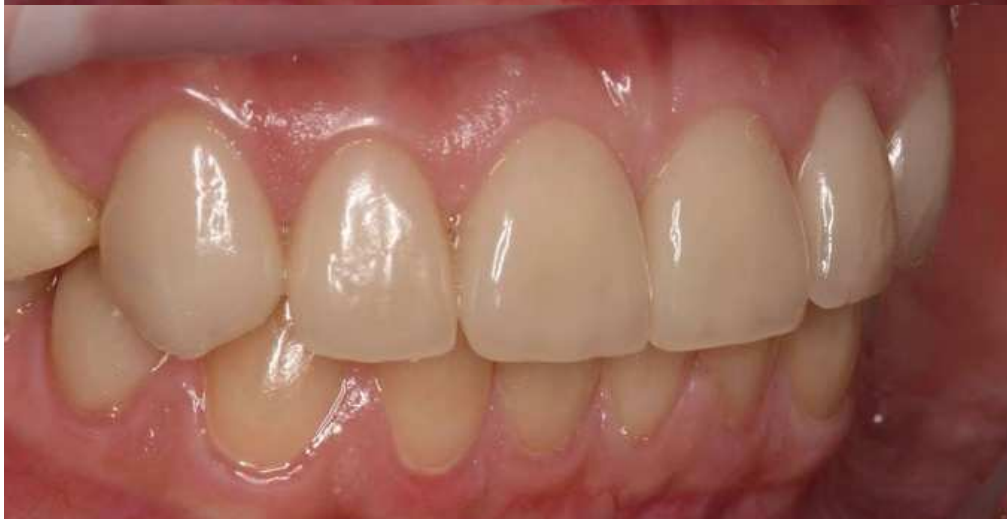

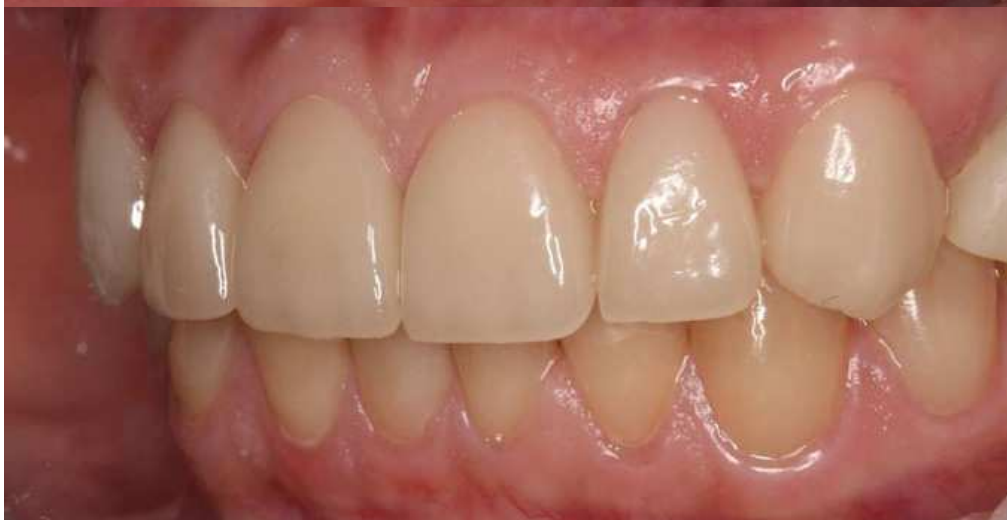

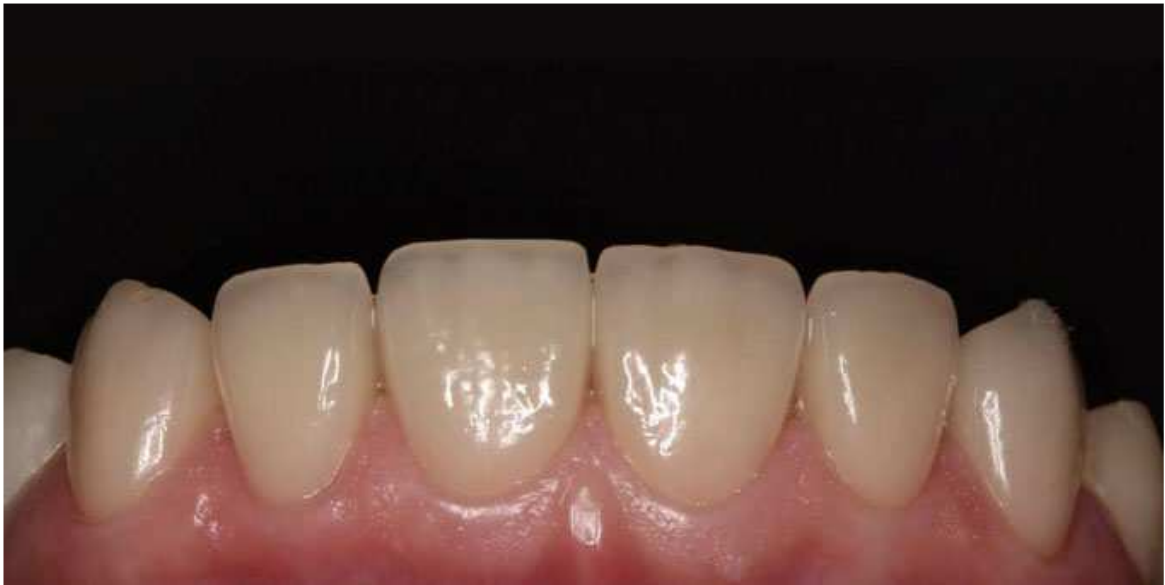

*Морфологія ріжучого краю*



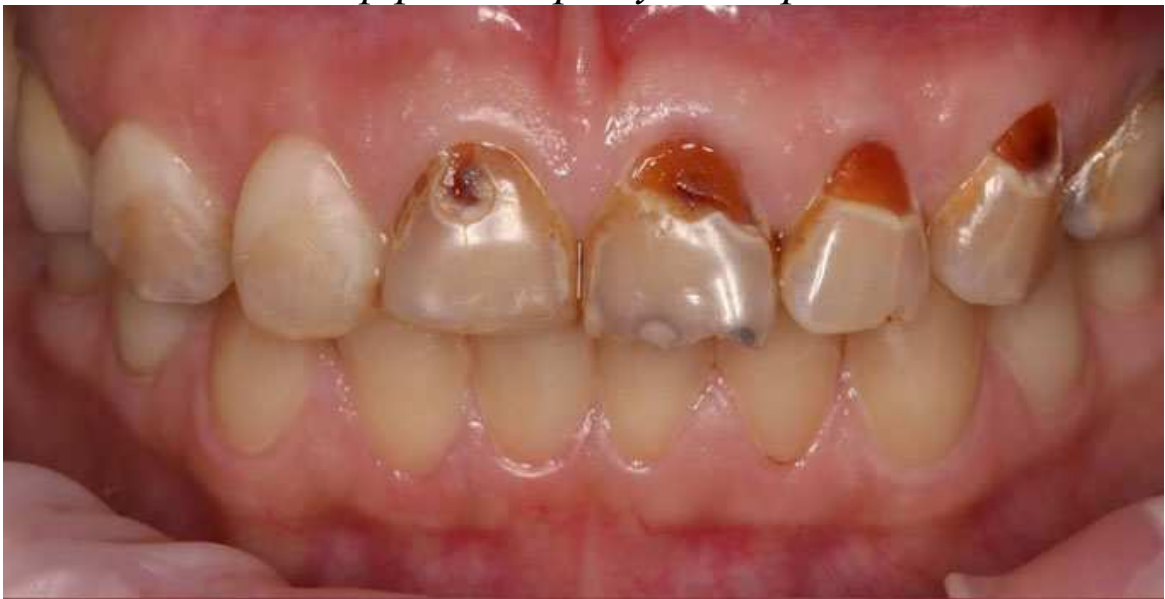

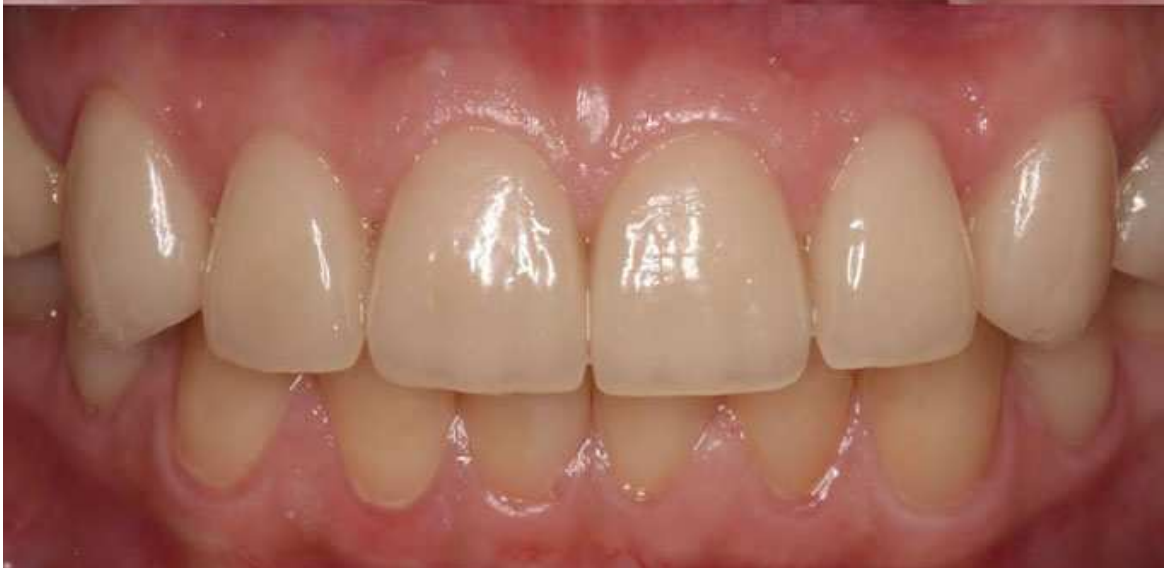

*Ситуація до і після...*

Автор: Троїцький О. Р., лікар-стоматолог ортопед