

Адгезивний неінвазивний мостовидний протез

Зуби вибиті в шкільній бійці. Їх так і не знайшли.

До мене пацієнт (13 років) потрапив через 2 тижні після бійки. Вже після того, як обійшов з мамою усі клініки міста. Усі пропонували одне і теж – знімний протез або нічого доки не робити.

Варіант з трансплантацією нижнього премоляру на місце центрального різця мама відкинула через вартість, складність і згаяний час.

Зупинилися на непрямому відновленні дефекту композитним мостовидним протезом без препарування опорних зубів до сповнення 18 років, з наступною заміною на імпланти.

Фінальні фото через тиждень після фіксації, ясна в стадії дозрівання.

Форму довелося коригувати в процесі установки, оскільки ясна піднялися, а відкладати роботу не було можливості – дитина через тиждень від'їжджає на усе літо в інше місто.

Фотозвіт роботи:

Вихідна ситуація:



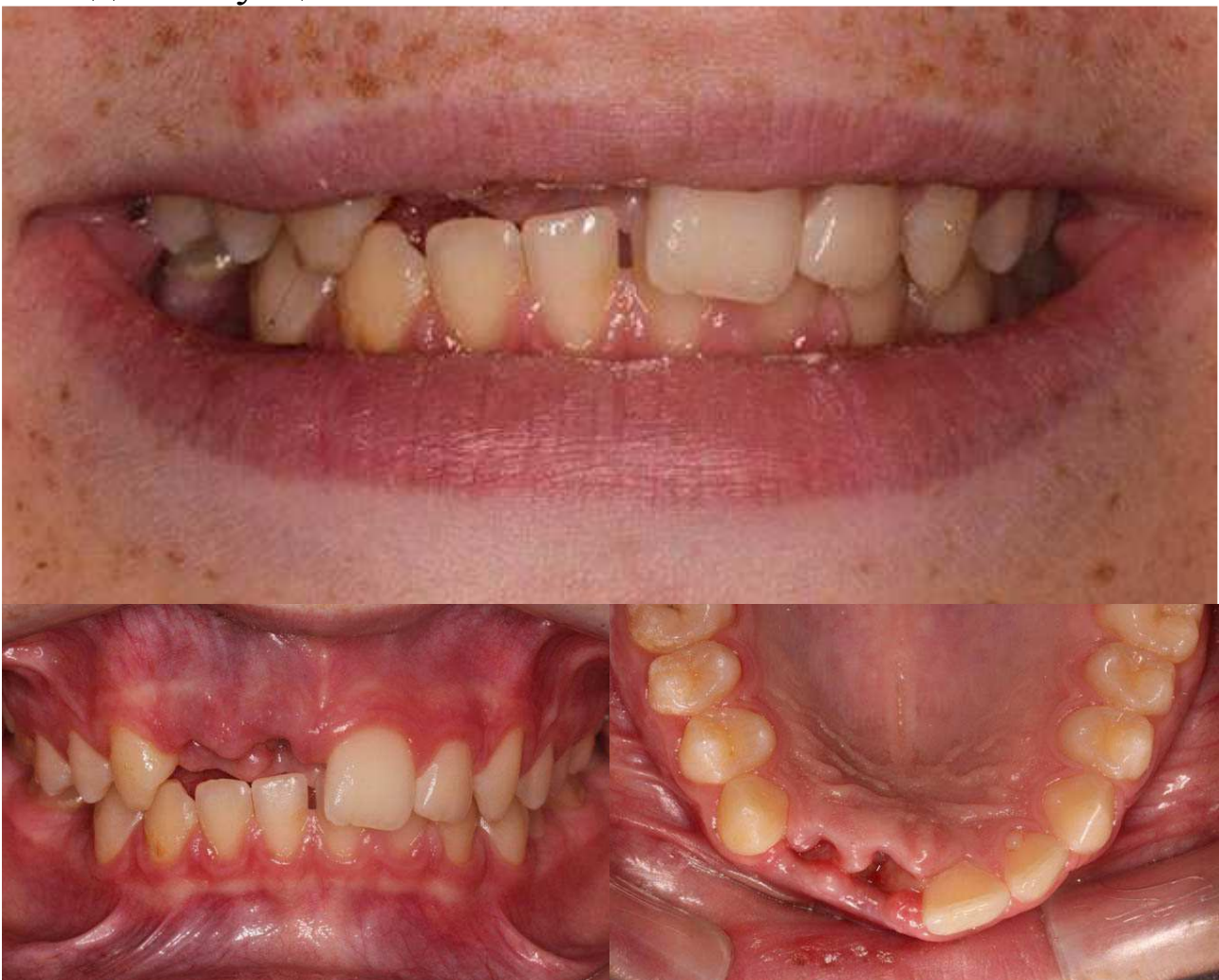

Робочі моделі:



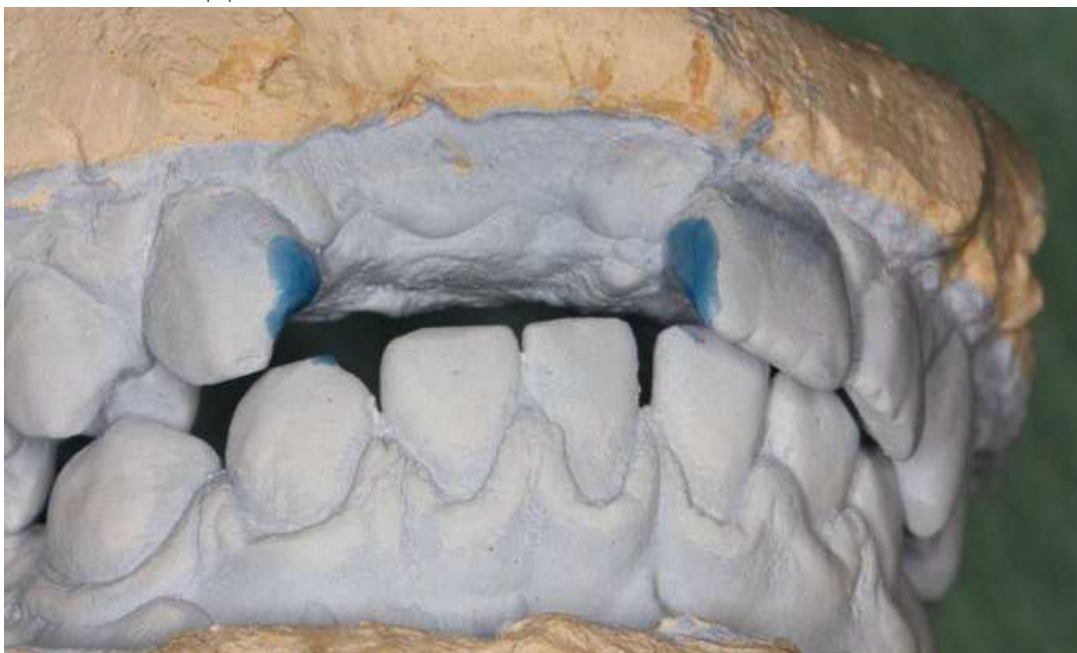

Виготовлена ортопедична конструкція:



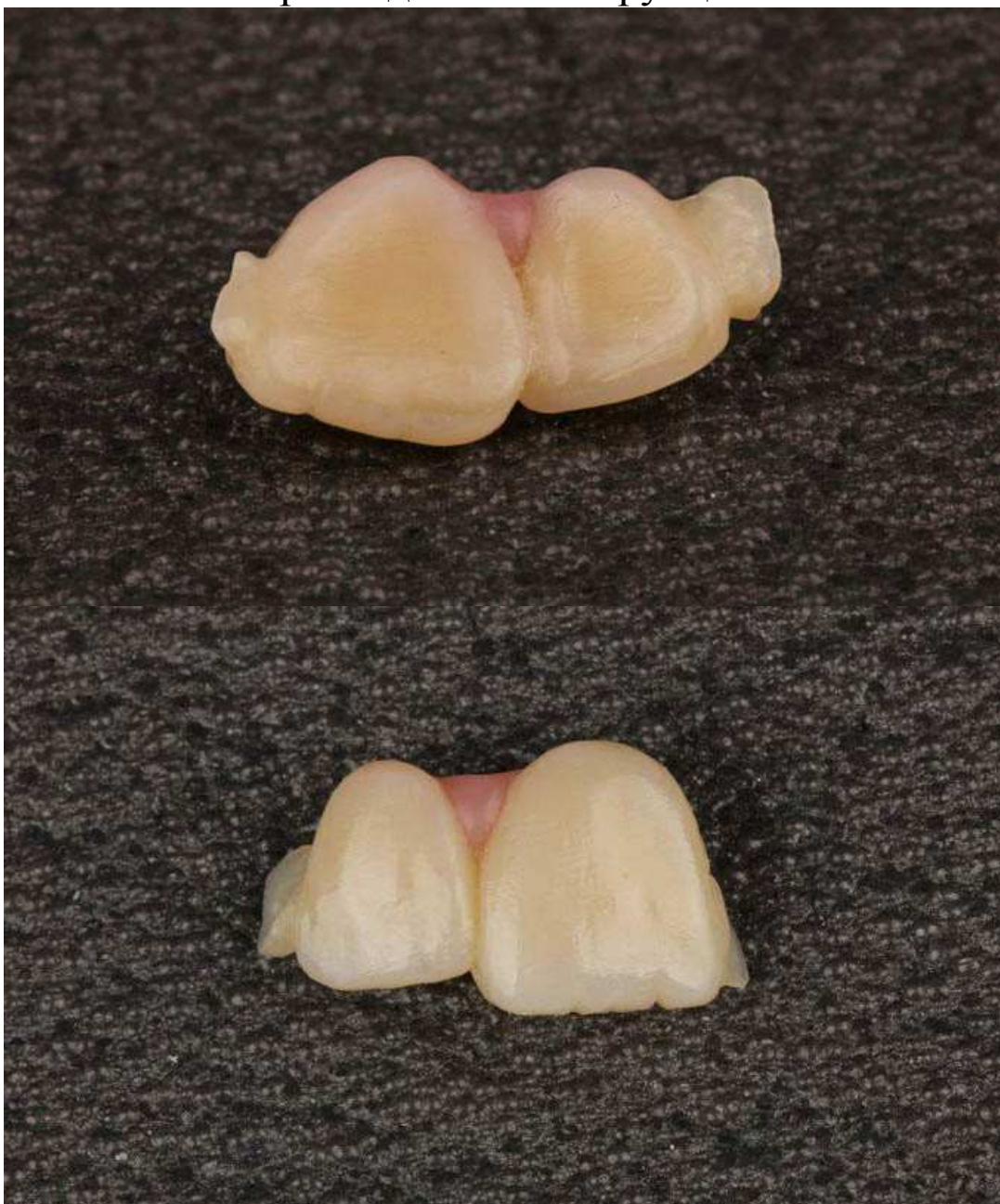

Накладання кофердама, ізоляція робочого поля перед встановленням ортопедичної конструкції:



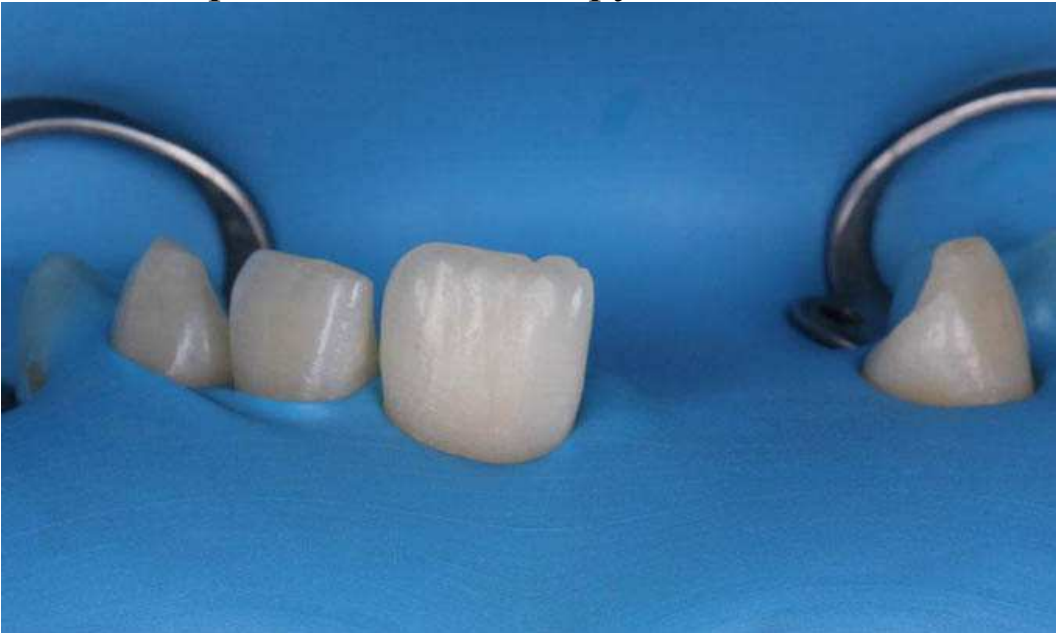

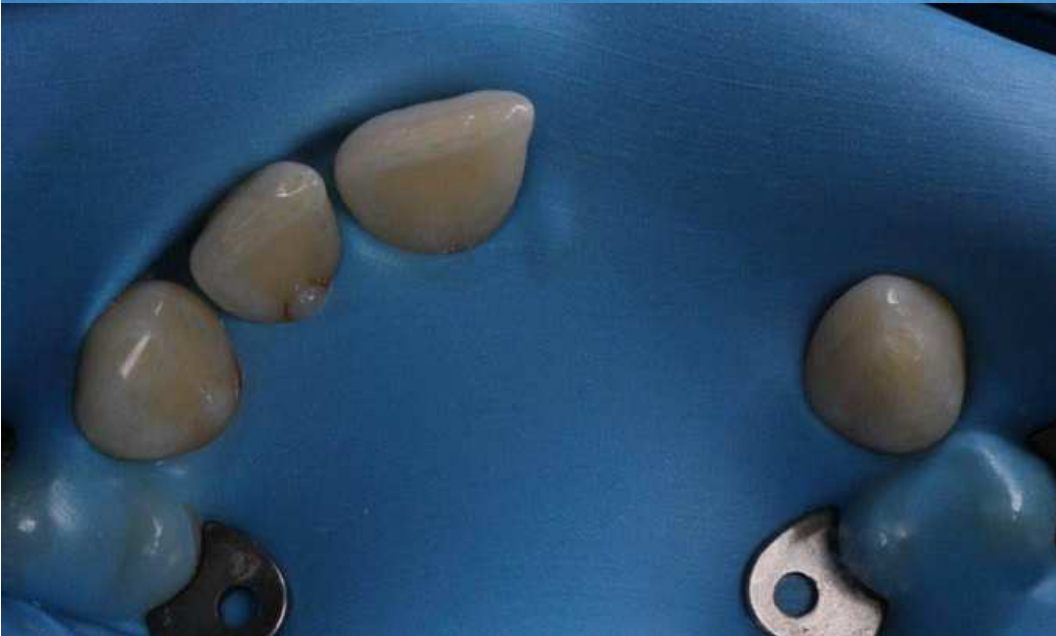

Протравлення емалі перед фіксацією протеза:



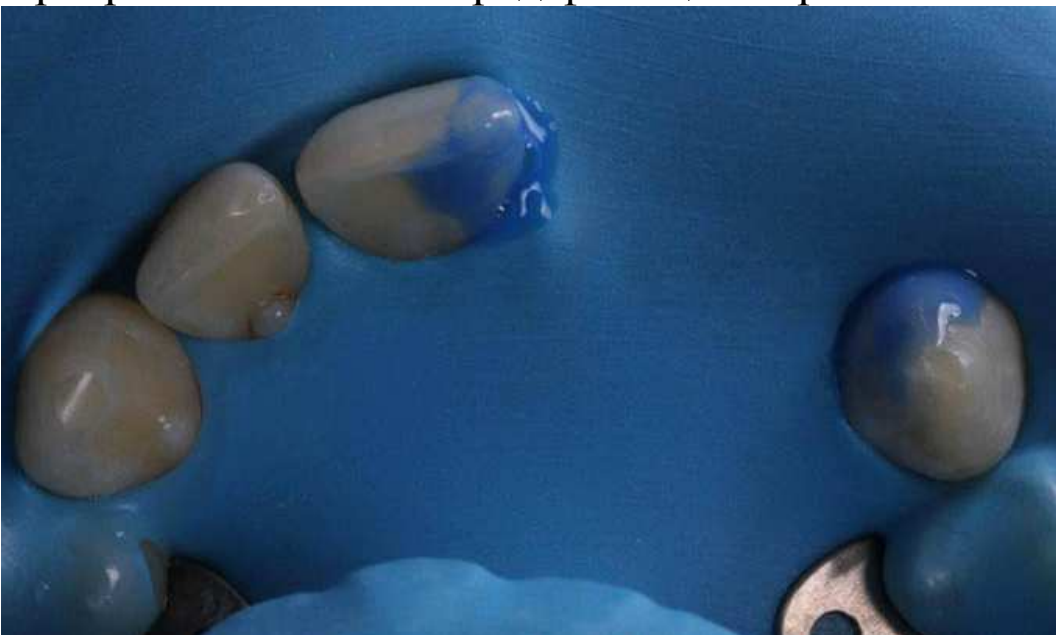

Щойно зафіксована ортопедична конструкція:



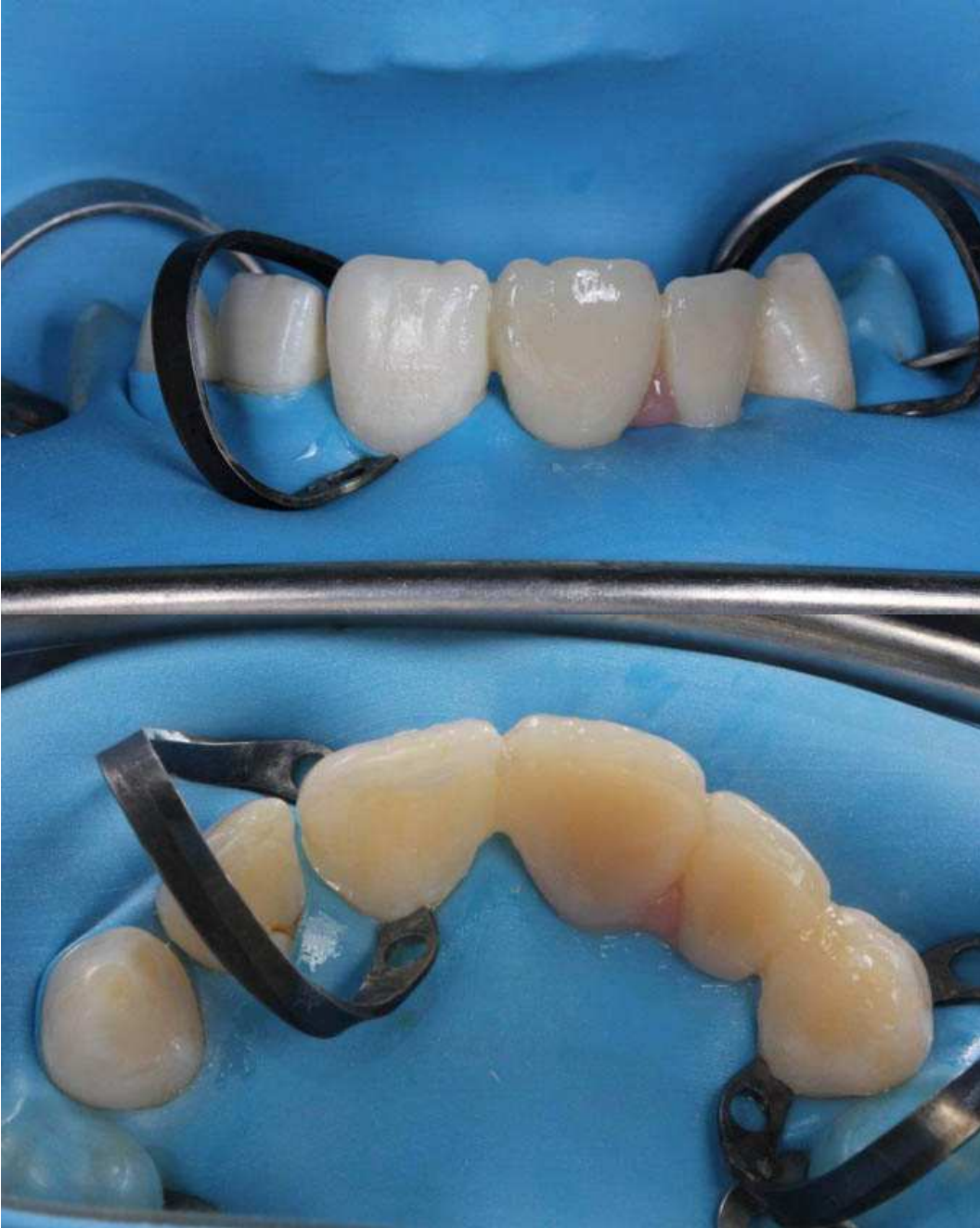

Остаточний вигляд виготовленої конструкції:





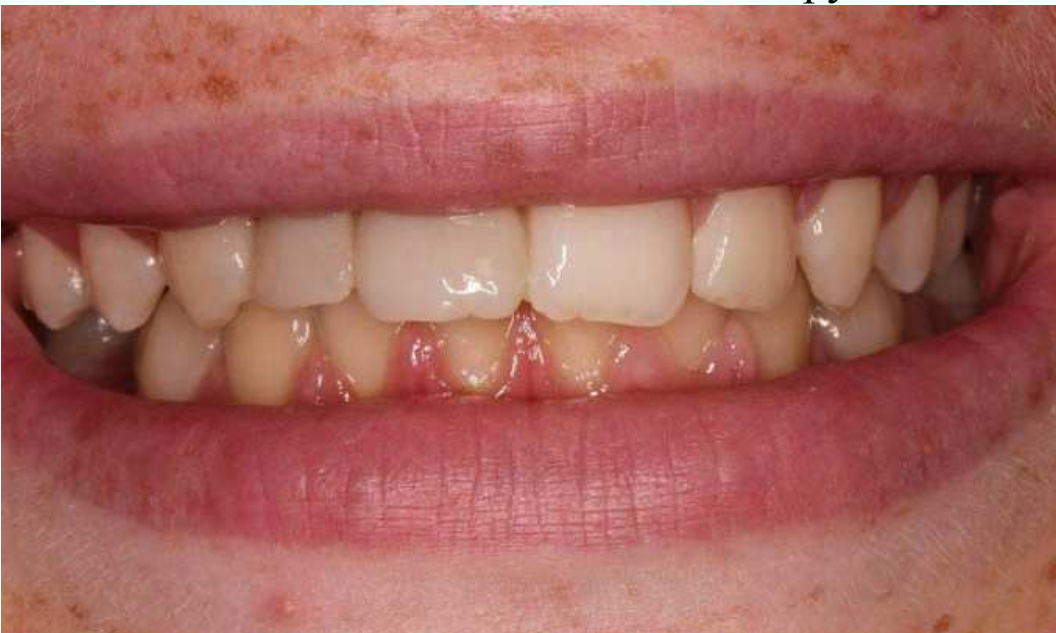

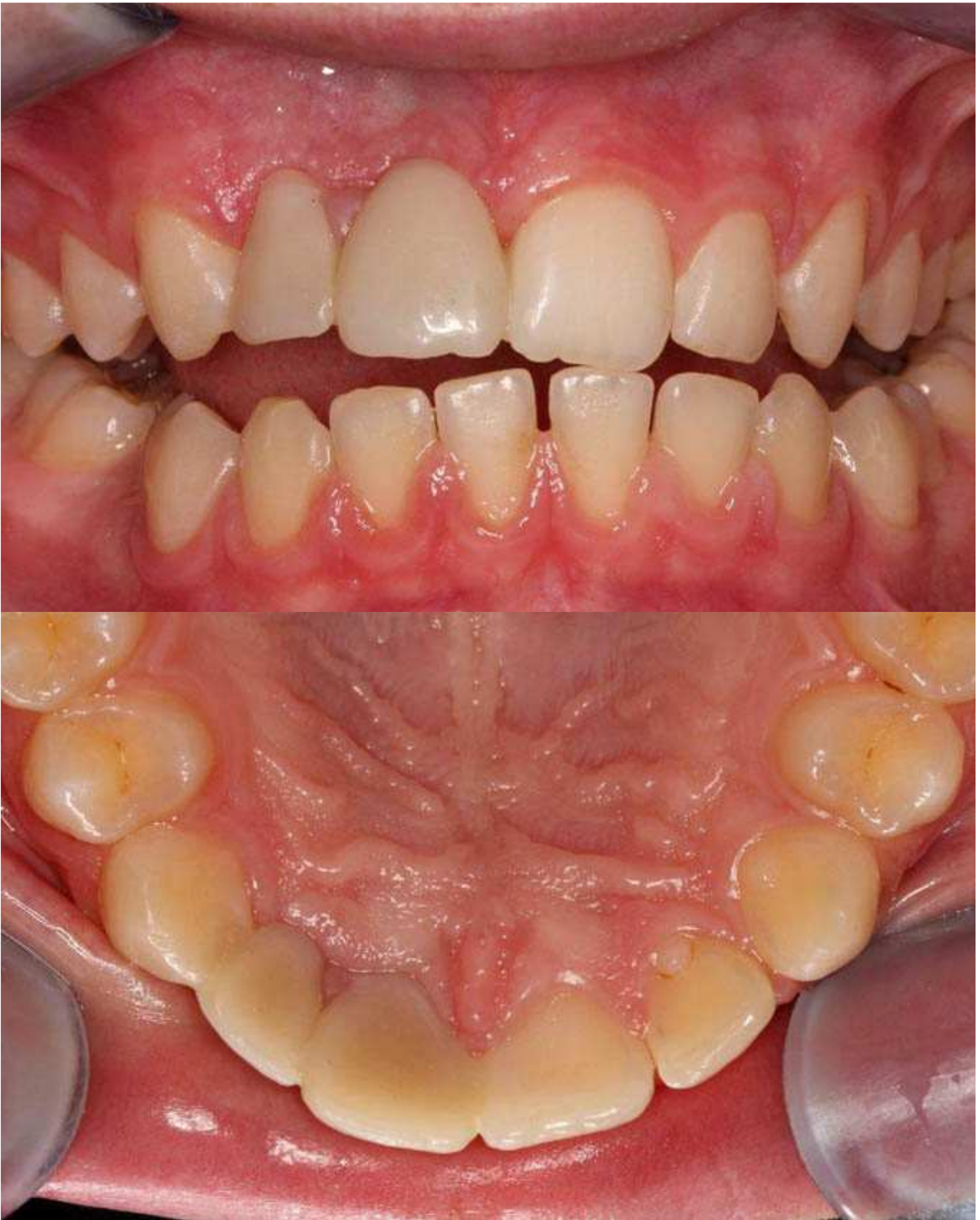

Автор: Сошників Олексій Сергійович, лікар-стоматолог